Dr E. DOYEN

J.-P. BOUCHON - R. DOYEN

ATLAS D'ANATOMIE TOPOGRAPHIQUE

Fascicule N° 1. : *Coupes Sagittales chez l'Homme.*

Fascicule N° 2. : *Coupes Sagittales chez la Femme.*

Fascicule N° 3. : *Coupes Frontales chez l'Homme.*

Fascicules Nos 4 et 4bis. : *Coupes Frontales chez la Femme.*

Fascicules Nos 5 à 5quater : *Coupes de Tronçonnage chez l'Homme.*

Fascicule N° 6. : *Coupes de Tronçonnage chez la Femme.*

Fascicule N° 7. : *Membres.*

PARIS

A. MALOINE, ÉDITEUR

25, 27, RUE DE L'ÉCOLE DE MÉDECINE, 25, 27

1911

COUPES DE TRONÇONNAGE CHEZ L'HOMME


A. Maloine, éditeur

Héliotypie E. Le Deley

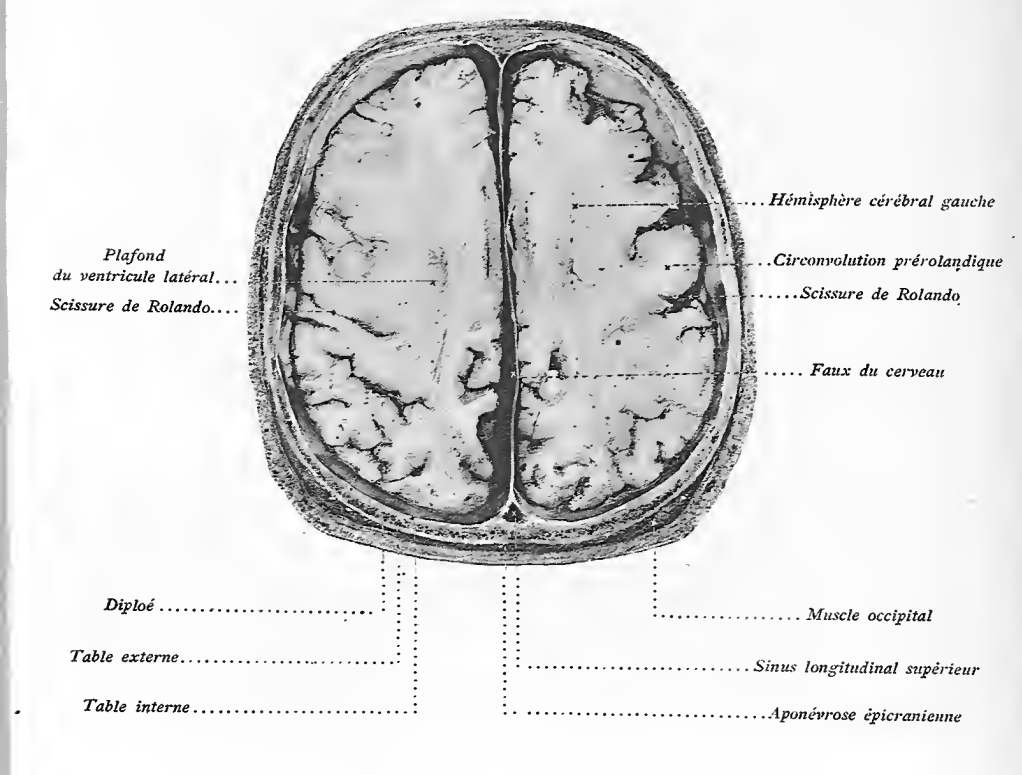
COUPE DE TRONÇONNAGE MÉDIO-FRONTALE

PHOTOGRAPHIE D'ENSEMBLE



COUPE DE TRONÇONNAGE MÉDIO-FRONTALE

SEGMENT SUPÉRIEUR



A. Maloine éditeur

Héliotypie E. Le Deley

COUPE DE TRONÇONNAGE MÉDIO-FRONTALE

SEGMENT INFÉRIEUR



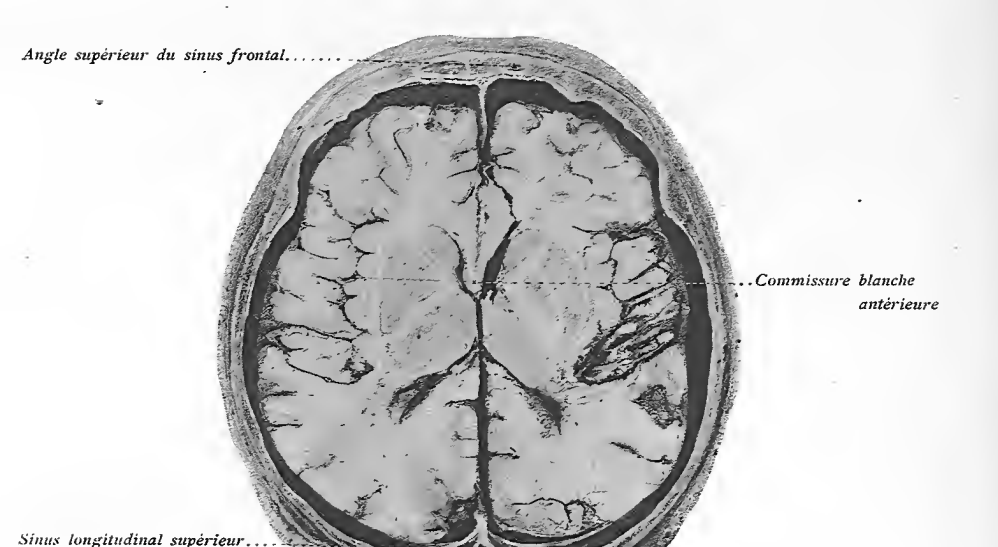
COUPE DE TRONÇONNAGE GLABELLAIRE

PHOTOGRAPHIE D'ENSEMBLE



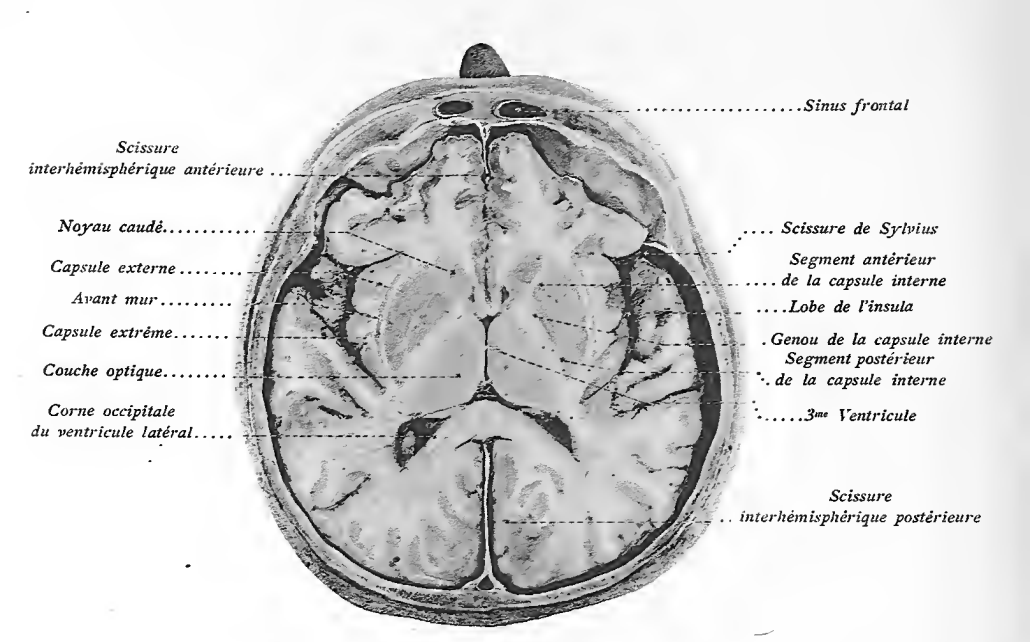
COUPE DE TRONÇONNAGE GLABELLAIRE

SEGMENT SUPÉRIEUR



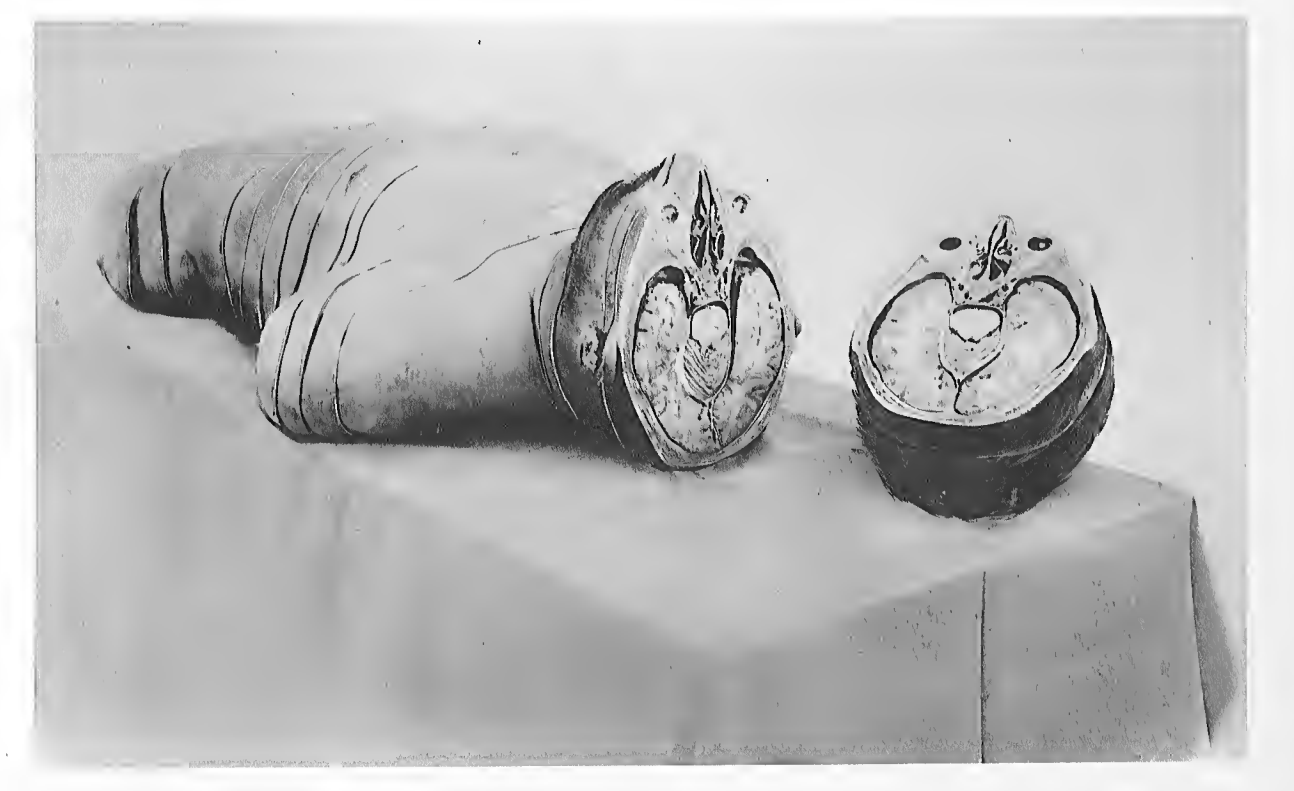
COUPE DE TRONÇONNAGE GLABELLAIRE

SEGMENT INFÉRIEUR



COUPE DE TRONÇONNAGE MÉDIO-NASALE

PHOTOGRAPHIE D'ENSEMBLE

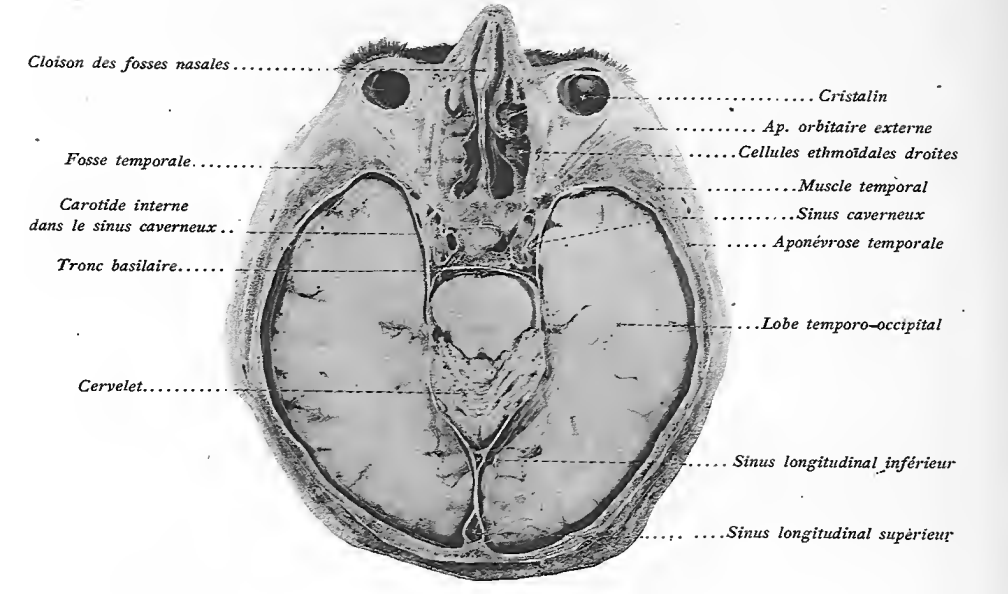


A. Maloine, éditeur

Héliotypie E. Le Deley

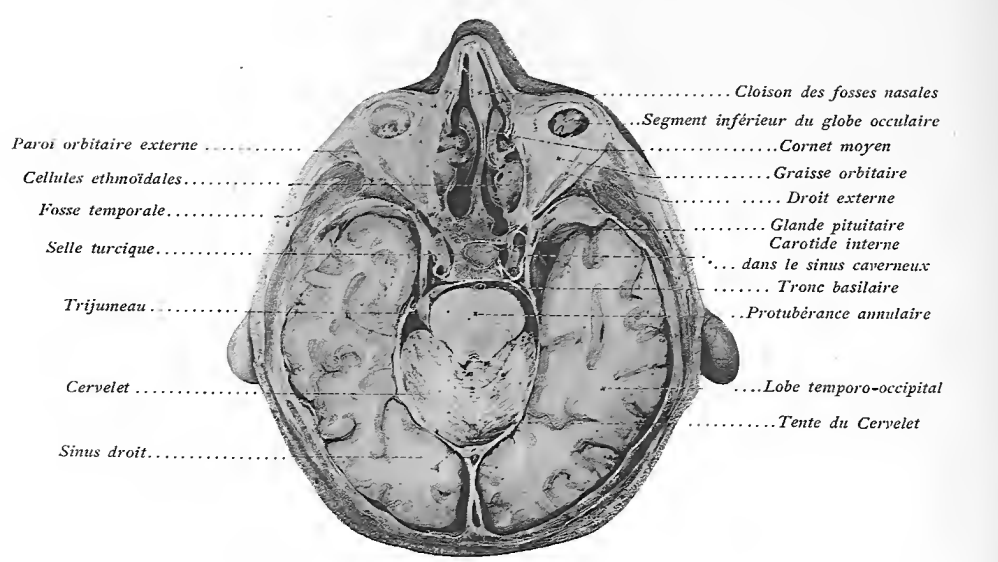
COUPE DE TRONÇONNAGE MÉDIO-NASALE

SEGMENT SUPÉRIEUR



COUPE DE TRONÇONNAGE MÉDIO-NASALE

SEGMENT INFÉRIEUR



Maloine, éditeur

Héliotypie E. Le Deley

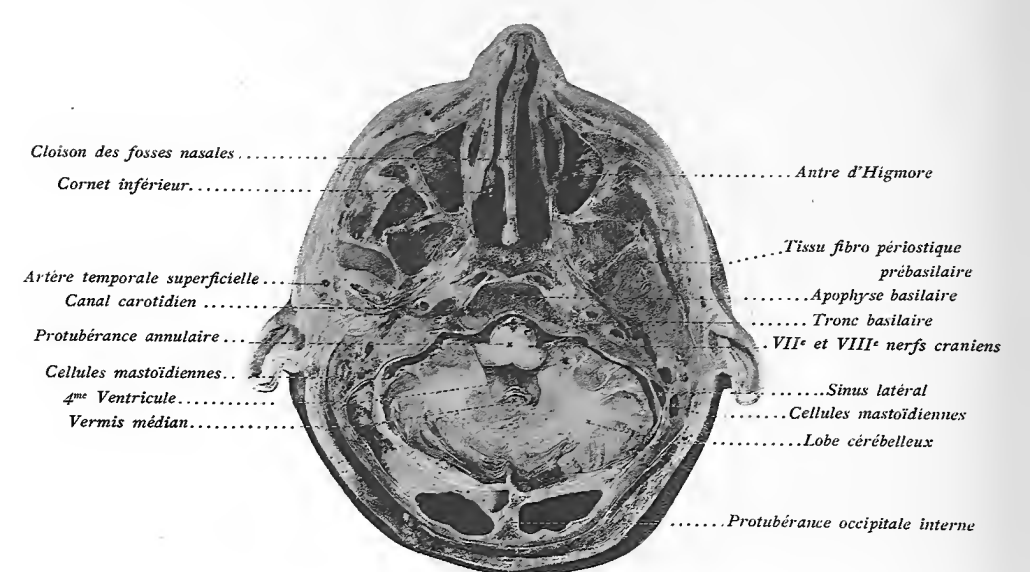
COUPE DE TRONÇONNAGE SOUS-MÉDIO-NASALE

PHOTOGRAPHIE D'ENSEMBLE



COUPE DE TRONÇONNAGE SOUS-MÉDIO-NASALE

SEGMENT SUPÉRIEUR

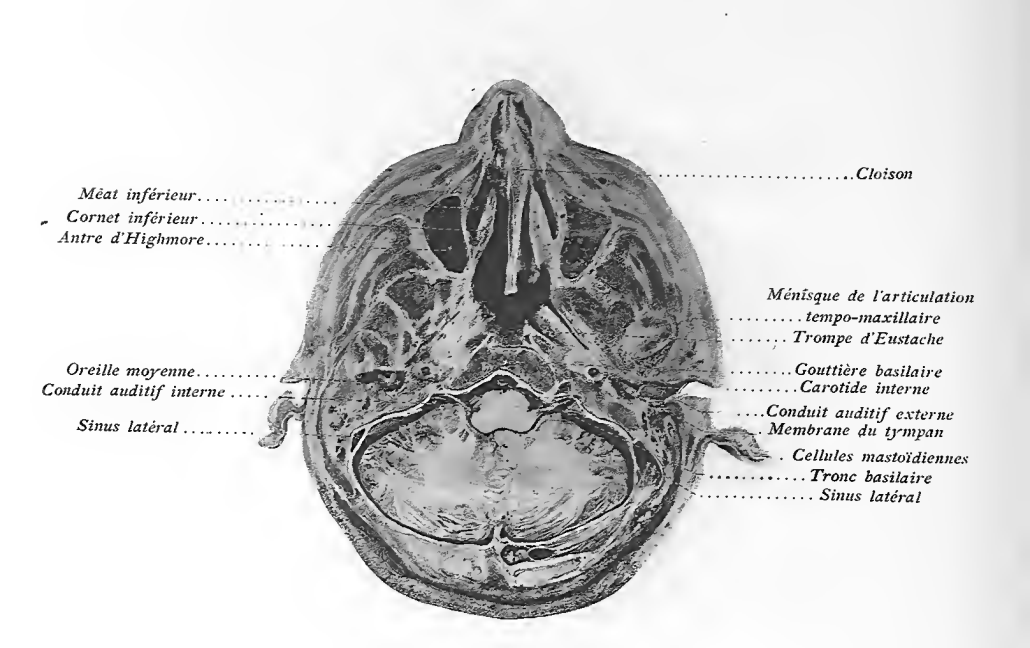


A. Maloine éditeur

Héliotypie E. Le Deley

COUPE DE TRONÇONNAGE SOUS-MÉDIO-NASALE

SEGMENT INFÉRIEUR



A. Maloine, éditeur

Héliotypie E. Le Deley

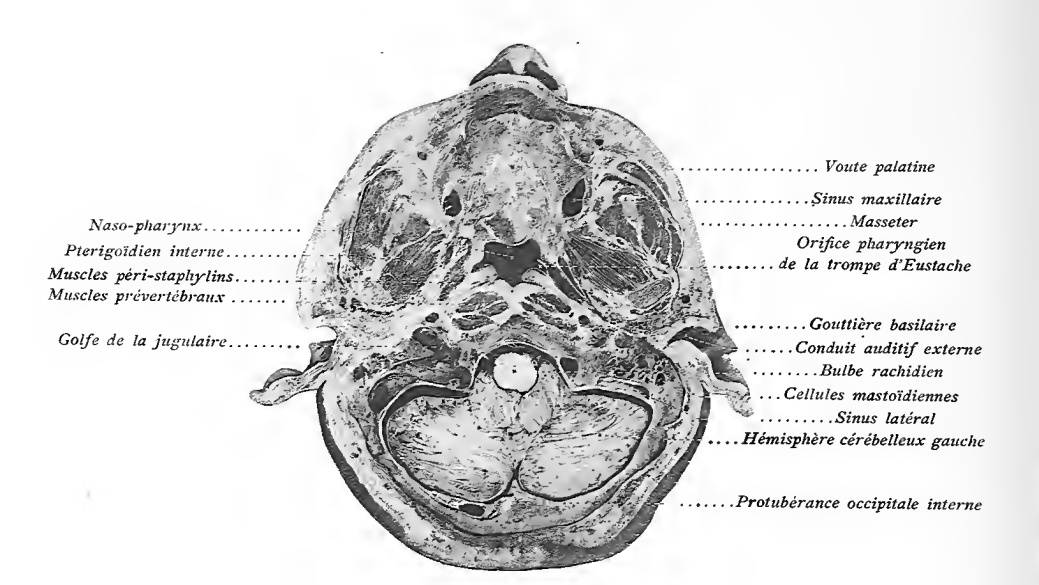
COUPE DE TRONÇONNAGE SUS-COMMISSURALE

PHOTOGRAPHIE D'ENSEMBLE



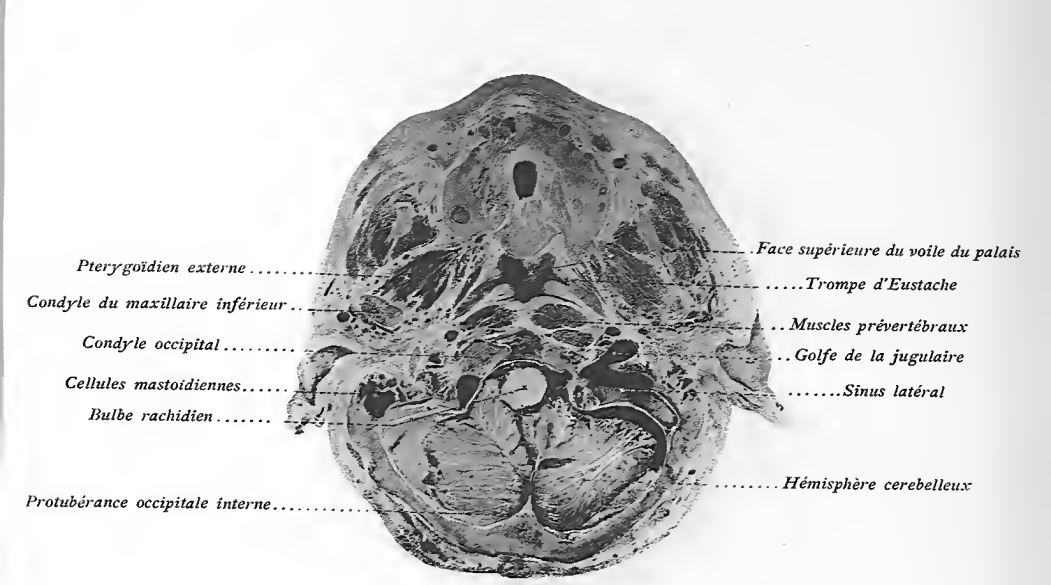
COUPE DE TRONÇONNAGE SUS-COMMISSURALE

SEGMENT SUPÉRIEUR



COUPE DE TRONÇONNAGE SUS-COMMISSURALE

SEGMENT INFÉRIEUR


A. Maloine, éditeur

Héliotypie E. Le Deley

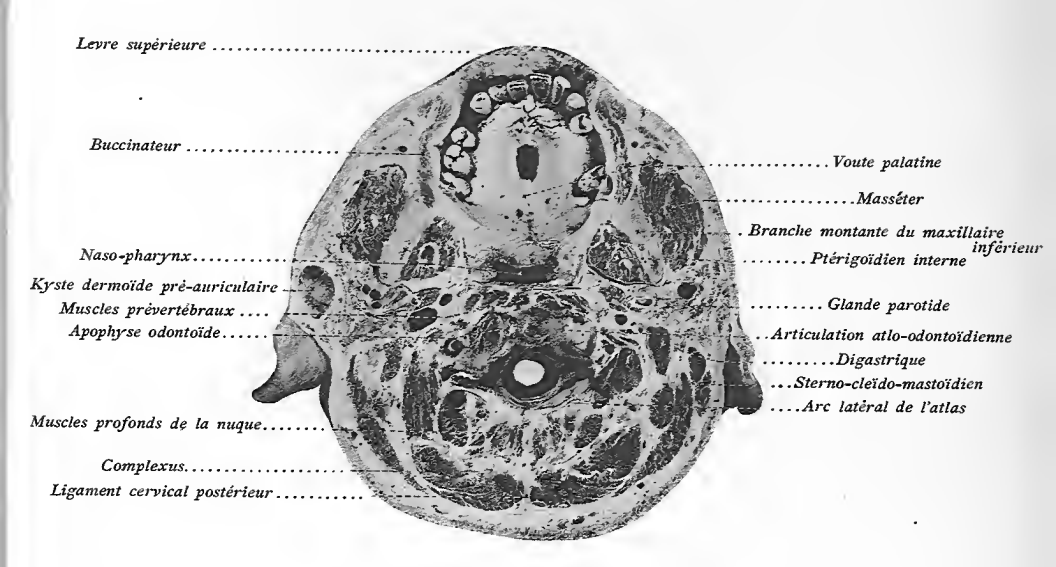
COUPE DE TRONÇONNAGE BI-COMMISSURALE

PHOTOGRAPHIE D'ENSEMBLE



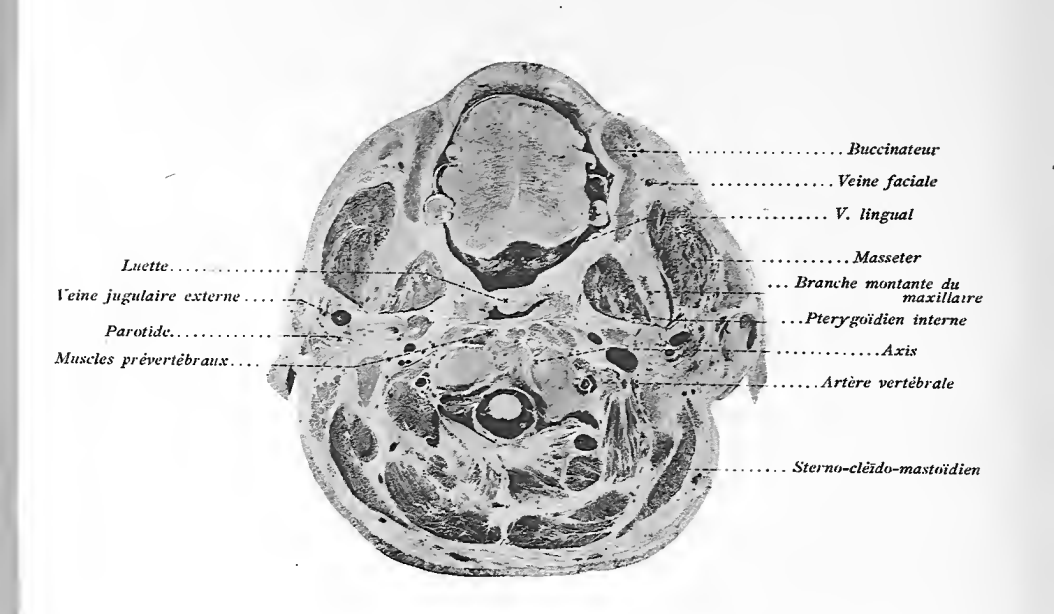
COUPE DE TRONÇONNAGE BI-COMMISSURALE

SEGMENT SUPÉRIEUR



COUPE DE TRONÇONNAGE BI-COMMISSURALE

SEGMENT INFÉRIEUR



COUPE DE TRONÇONNAGE TRANS-MANDIBULAIRE

PHOTOGRAPHIE D'ENSEMBLE



FASCICULE 5

PLANCHE 20

ATLAS D'ANATOMIE TOPOGRAPHIQUE — Dr E. DOYEN - J.-P. BOUCHON - R. DOYEN

A. Maloine, éditeur

Héliotypie E. Le Deley

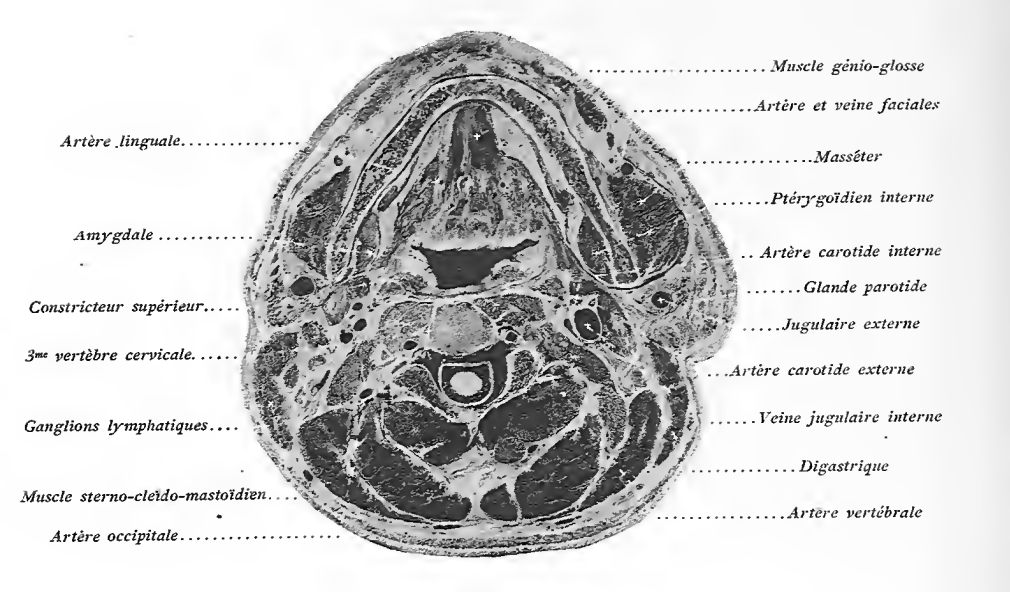
COUPE DE TRONÇONNAGE TRANS-MANDIBULAIRE

SEGMENT SUPÉRIEUR



COUPE DE TRONÇONNAGE TRANS-MANDIBULAIRE

SEGMENT INFÉRIEUR



COUPE DE TRONÇONNAGE SUS-HYOÏDIENNE

PHOTOGRAPHIE D'ENSEMBLE

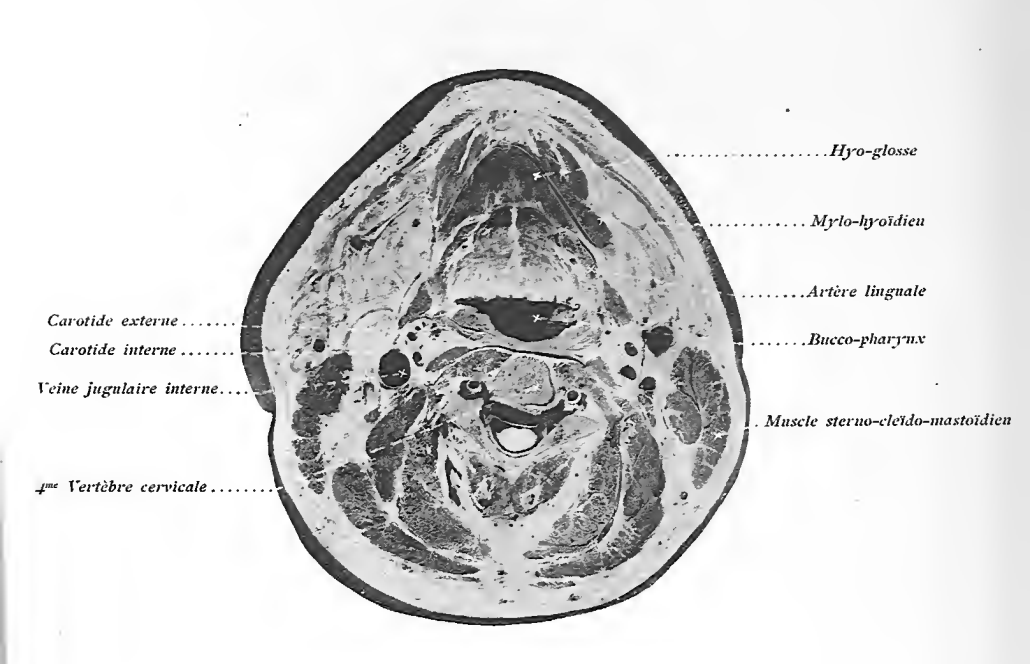


A. Maloine, éditeur

Héliotypie E. Le Deley

COUPE DE TRONÇONNAGE SUS-HYOIDIENNE

SEGMENT SUPÉRIEUR



Dr E. DOYEN

J.-P. BOUCHON - R. DOYEN

ATLAS

D'ANATOMIE TOPOGRAPHIQUE

Fascicule N° 1. : *Coupes Sagittales chez l'Homme.*

Fascicule N° 2. : *Coupes Sagittales chez la Femme.*

Fascicule N° 3. : *Coupes Frontales chez l'Homme.*

Fascicules N° 4 et 4bis. : *Coupes Frontales chez la Femme.*

Fascicule N° 5. : *Coupes de Tronçonnage chez l'Homme.*

Fascicule N° 6. : *Coupes de Tronçonnage chez la Femme.*

Fascicule N° 7. : *Membres.*

PARIS

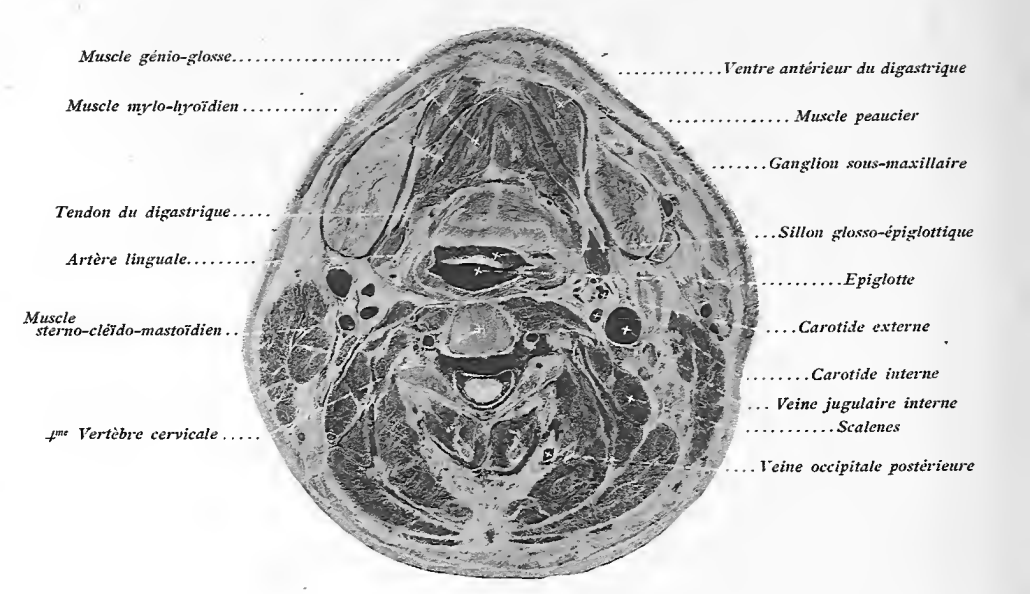
A. MALOINE, ÉDITEUR

25, 27, Rue de l'École de Médecine, 25, 27

1911

COUPE DE TRONÇONNAGE SUS-HYOIDIENNE

SEGMENT INFÉRIEUR



COUPE DE TRONÇONNAGE TRANS- TRANS-GLOTTIQUE

PHOTOGRAPHIE D'ENSEMBLE

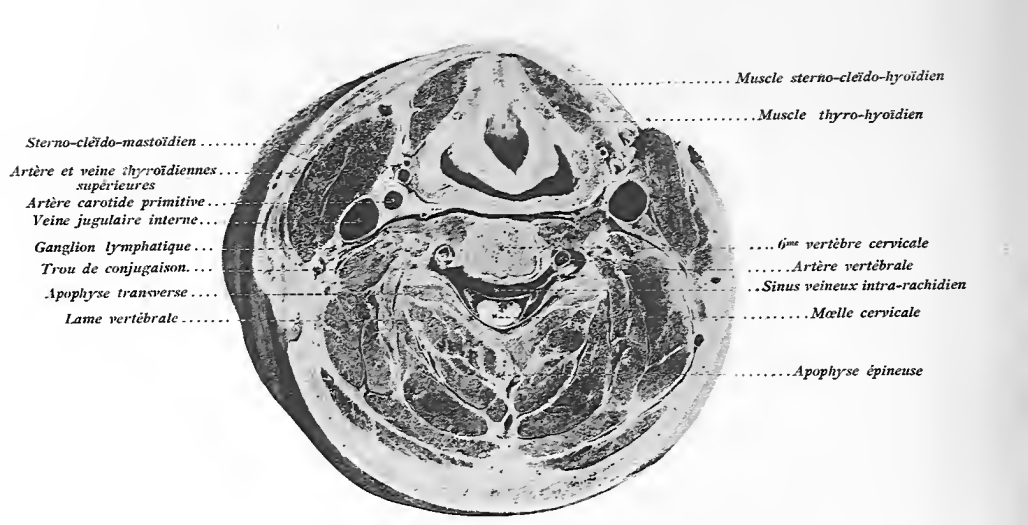


A. Maloine éditeur

Héliotypie E. Le Deley

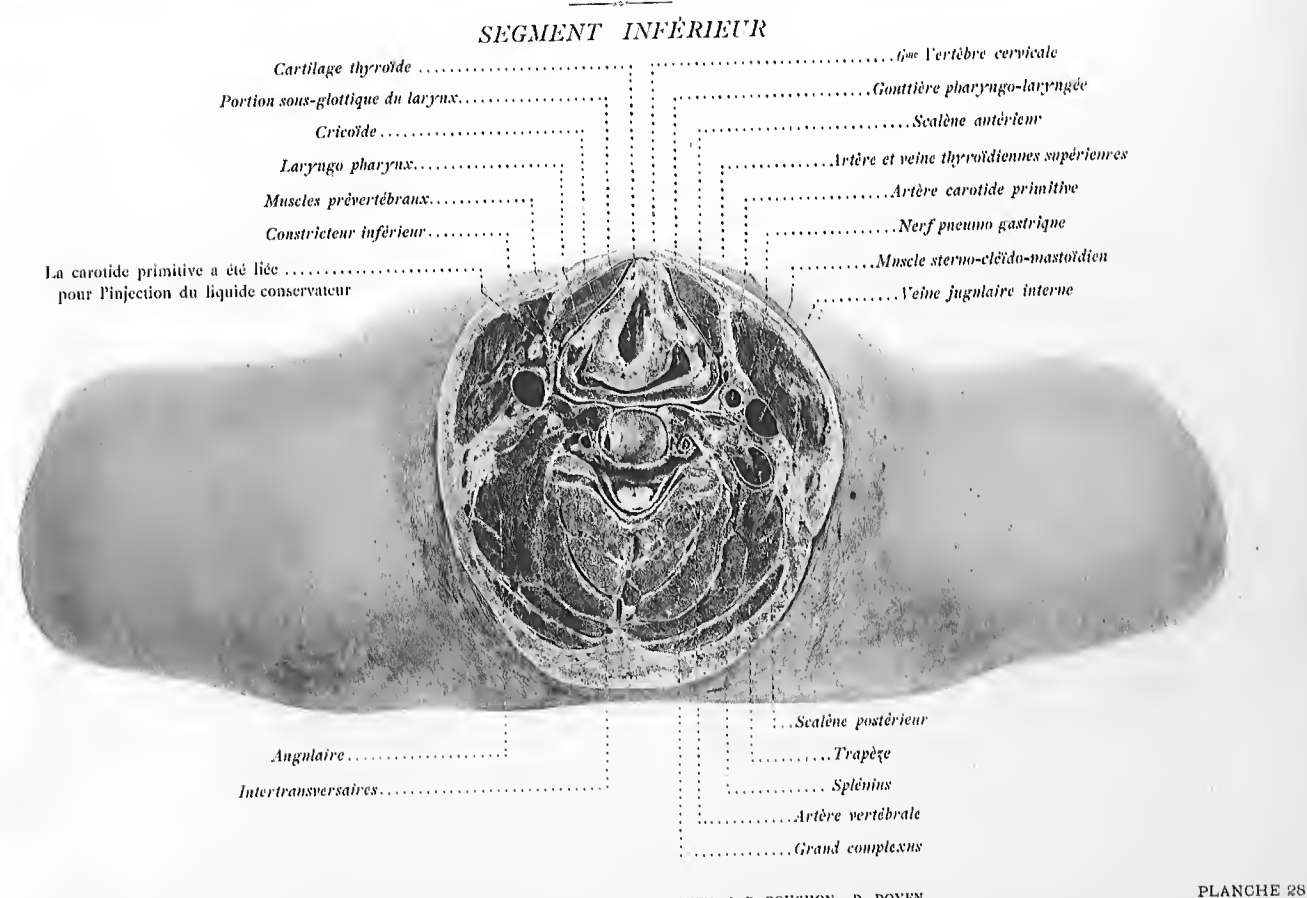
COUPE DE TRONÇONNAGE TRANS-GLOTTIQUE

SEGMENT SUPÉRIEUR



COUPE DE TRONÇONNAGE TRANS-GLOTTIQUE

SEGMENT INFÉRIEUR



A. Maloine éditeur

Héliotypie E. Le Deley

COUPE DE TRONÇONNAGE SUS-SCAPULO HUMÉRALE

PHOTOGRAPHIE D'ENSEMBLE

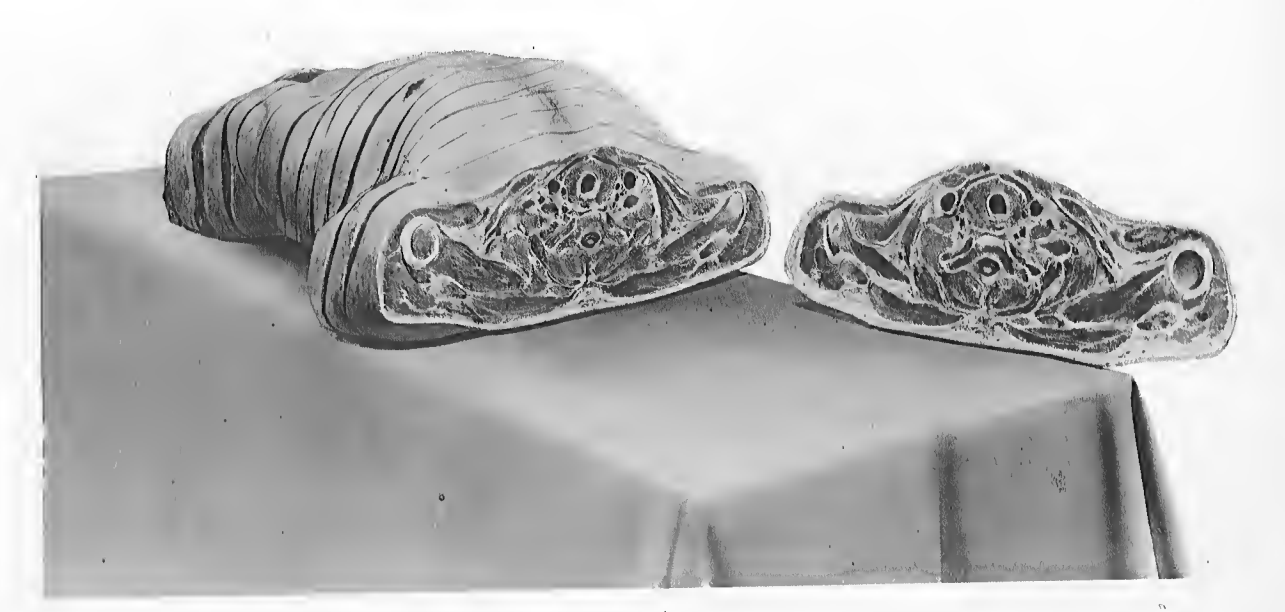


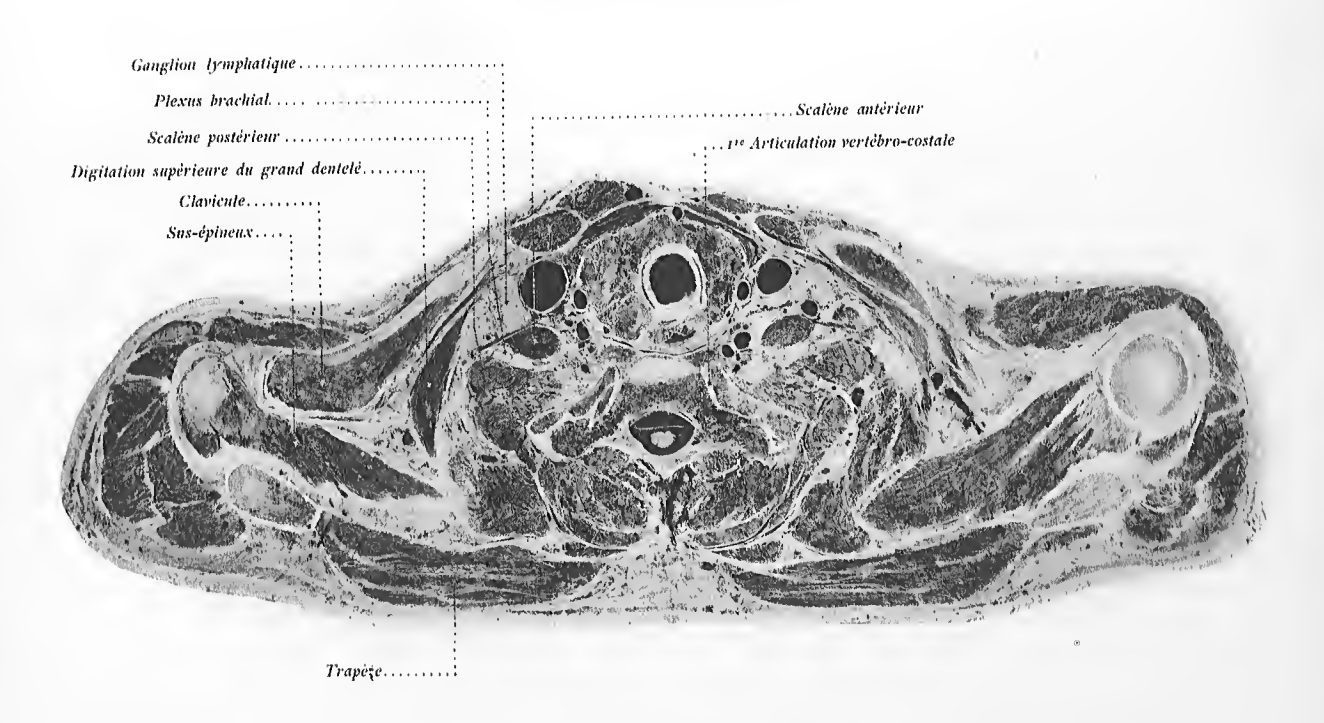
PLANCHE 20

A. Maloine, éditeur

Héliotypie E. Le Deley

COUPE DE TRONÇONNAGE SUS-SCAPULO HUMÉRALE

SEGMENT SUPÉRIEUR

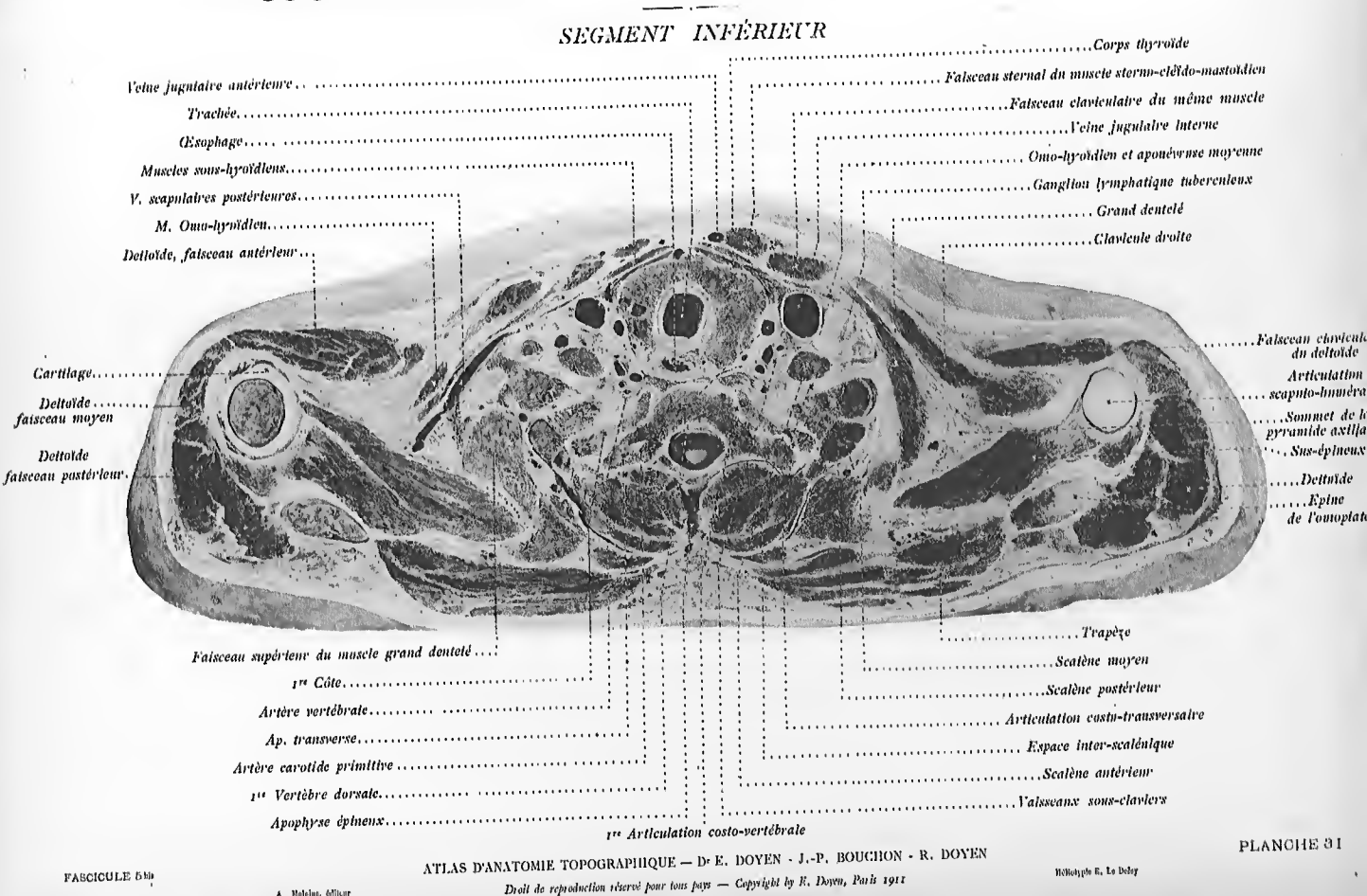


A. Maloine, éditeur

Héliotypie E. Le Deley

COUPE DE TRONÇONNAGE SUS-SCAPULO HUMÉRALE

SEGMENT INFÉRIEUR



FASCICULE 5 bis

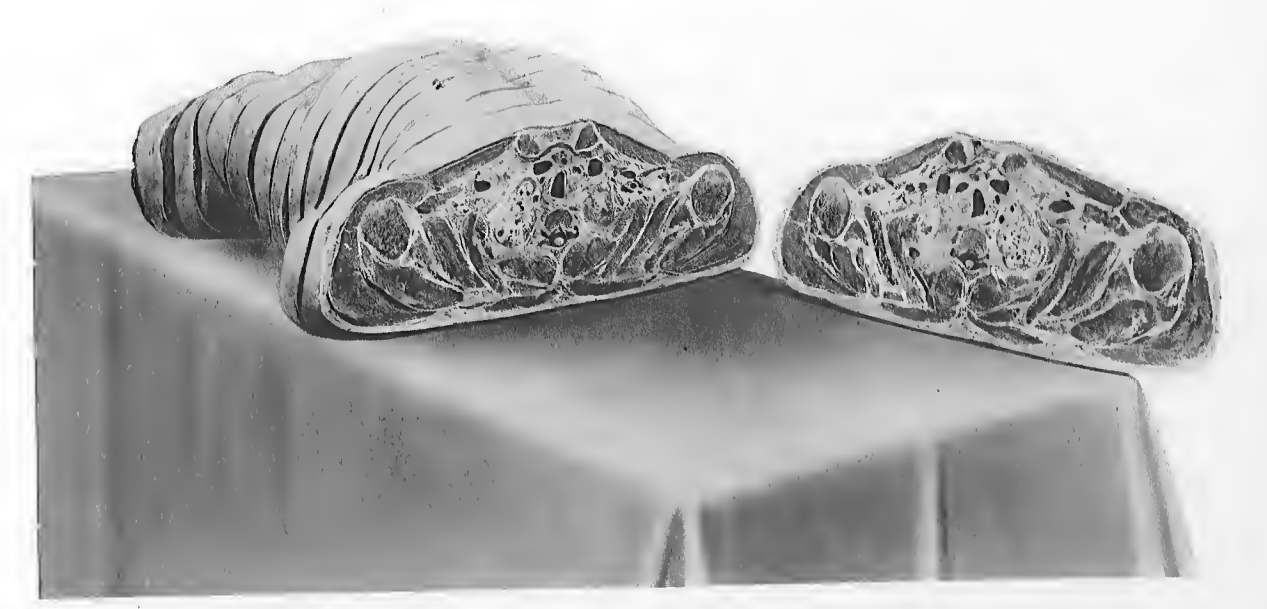
ATLAS D'ANATOMIE TOPOGRAPHIQUE — Dr E. DOYEN - J.-P. BOUCHON - R. DOYEN

A. Maloine, éditeur

Héliotypie E. Le Deley

COUPE DE TRONÇONNAGE TRANS-SCAPULO HUMÉRALE

PHOTOGRAPHIE D'ENSEMBLE

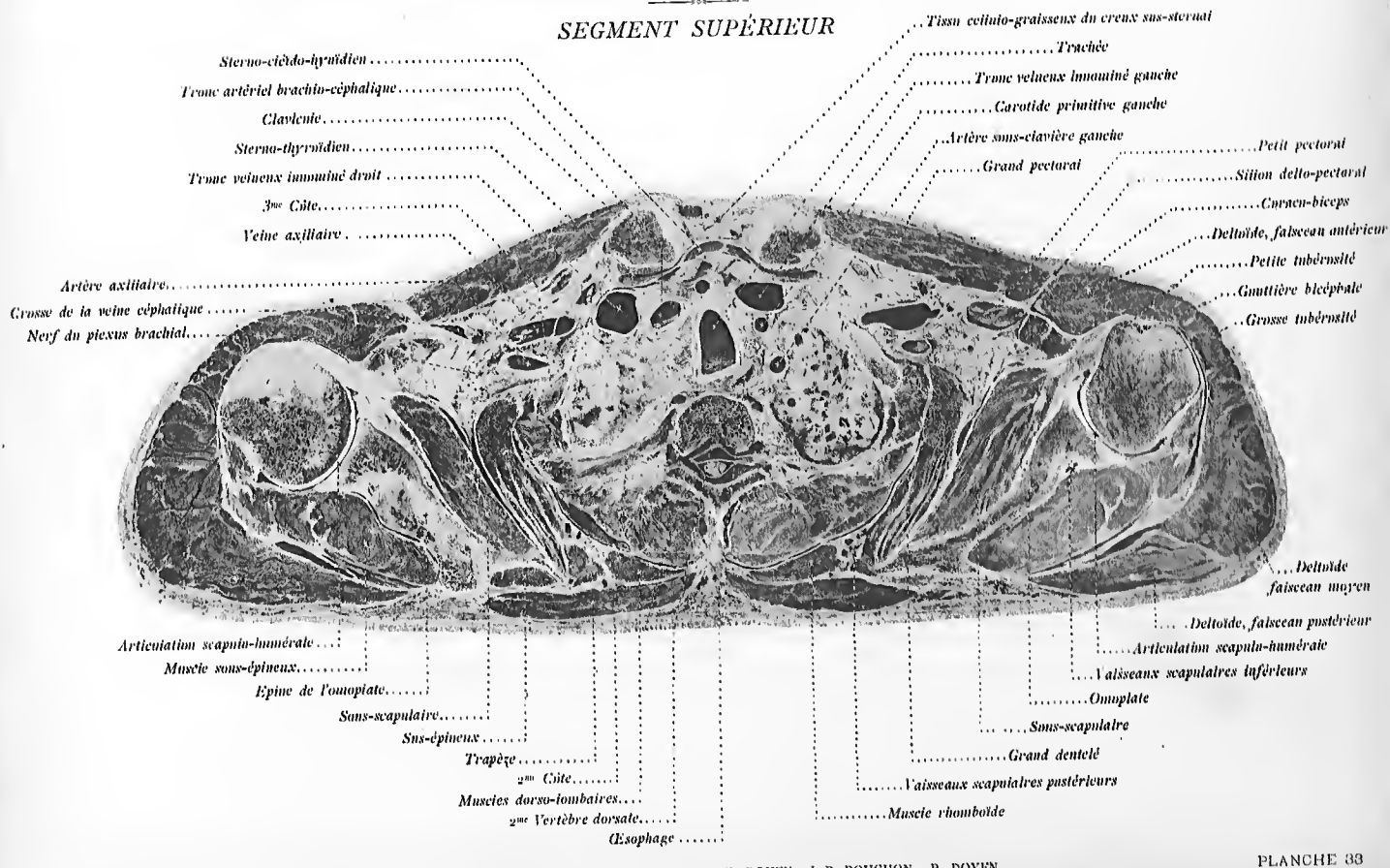


A. Maloine, éditeur

Héliotypie E. Le Deley

COUPE DE TRONÇONNAGE TRANS-SCAPULO HUMÉRALE

SEGMENT SUPÉRIEUR

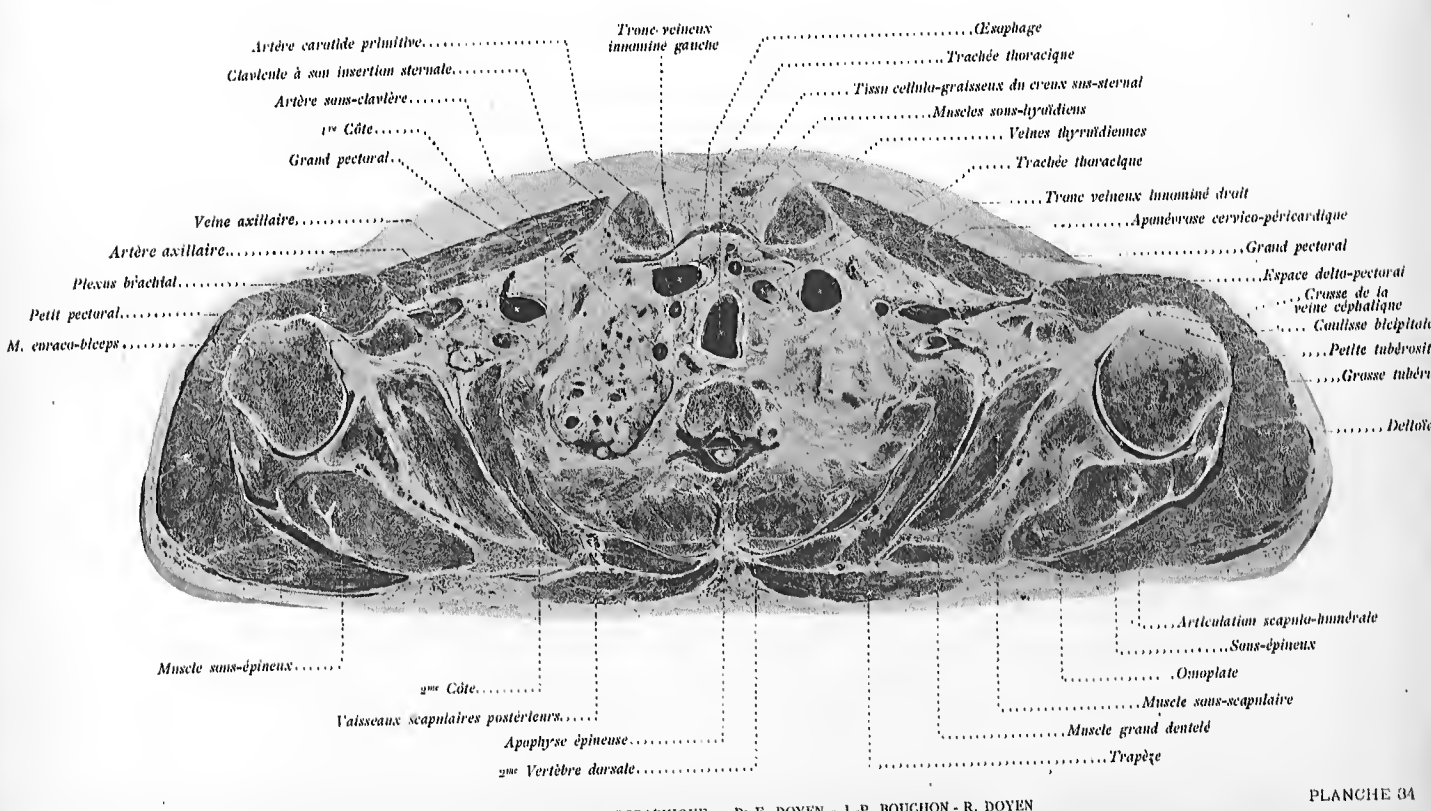


A. Maloine, éditeur

Héliotypie E. Le Deley

COUPE DE TRONÇONNAGE TRANS-SCAPULO HUMÉRALE

SEGMENT INFÉRIEUR

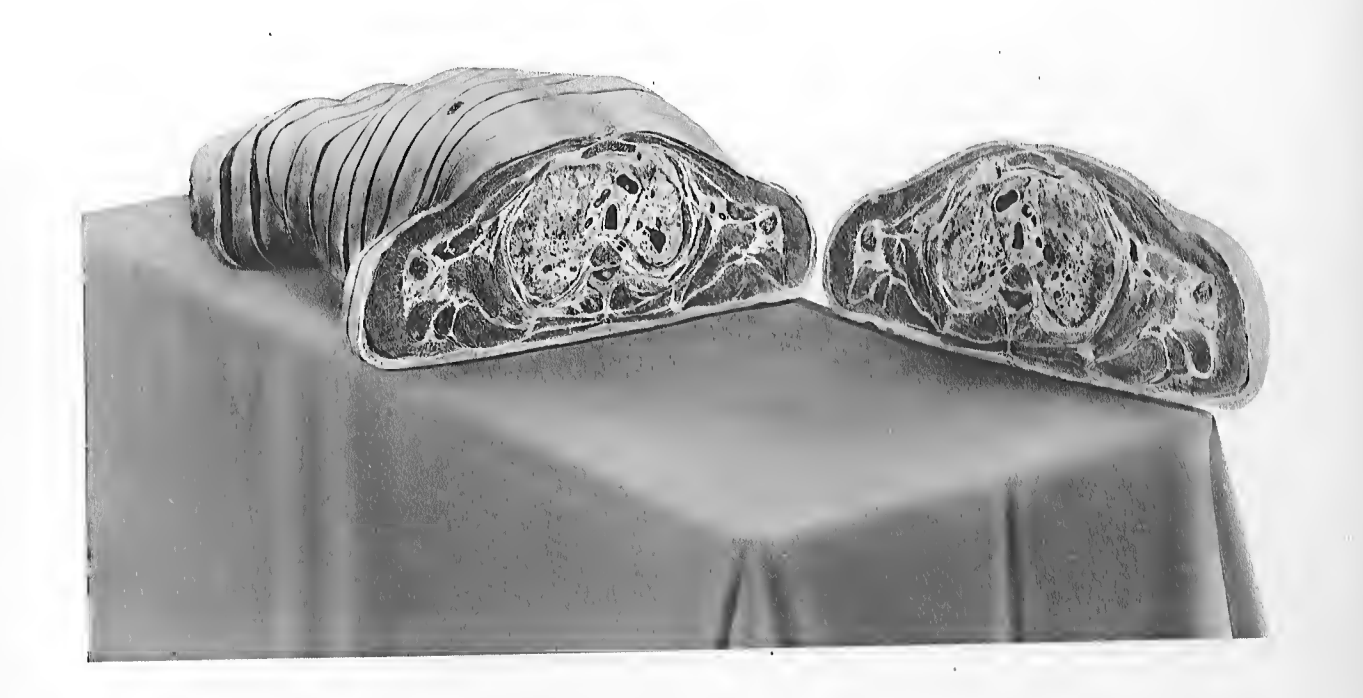


A. Maloine, éditeur

Héliotypie E. Le Deley

COUPE DE TRONÇONNAGE SOUS-SCAPULO HUMÉRALE

PHOTOGRAPHIE D'ENSEMBLE



A. Maloine, éditeur

Héliotypie E. Le Deley

COUPE DE TRONÇONNAGE SOUS-SCAPULO HUMÉRALE

SEGMENT SUPÉRIEUR

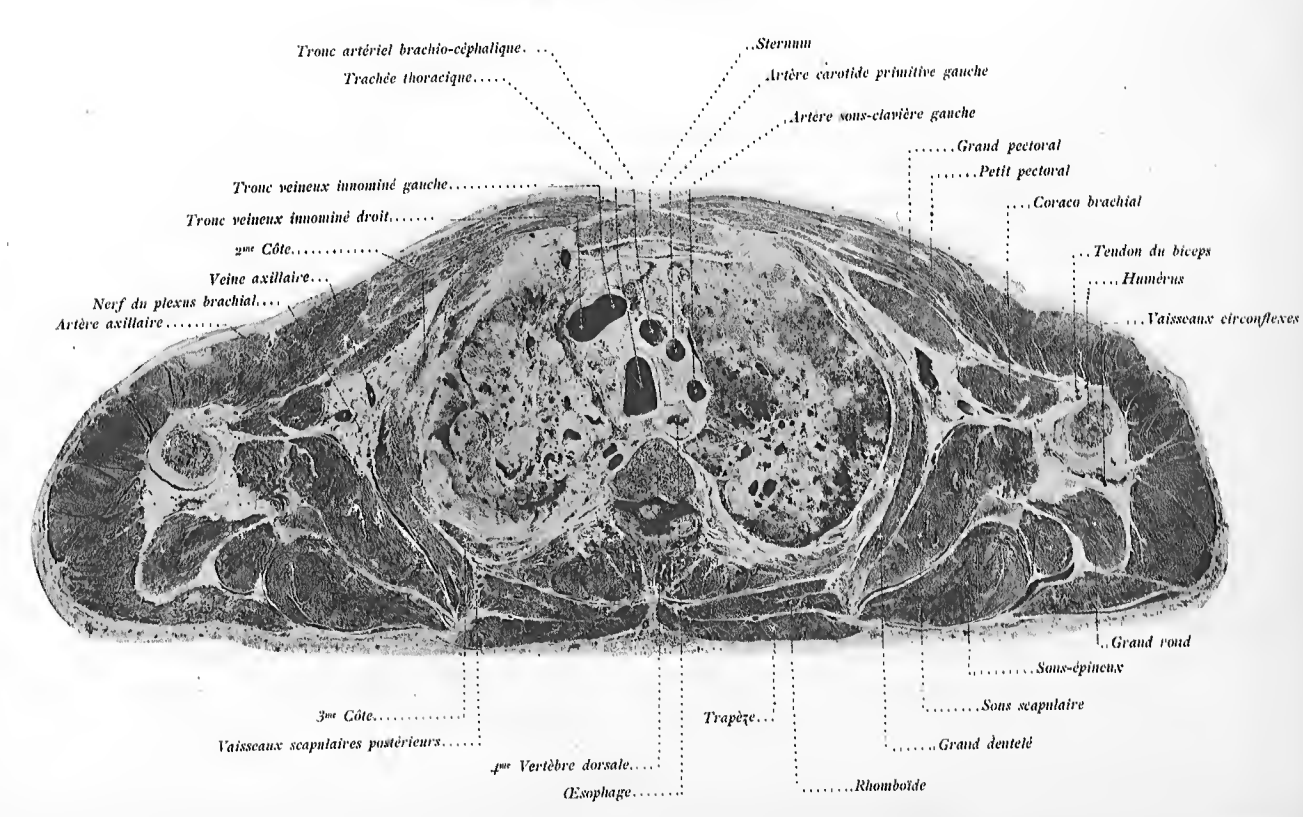


PLANCHE 36

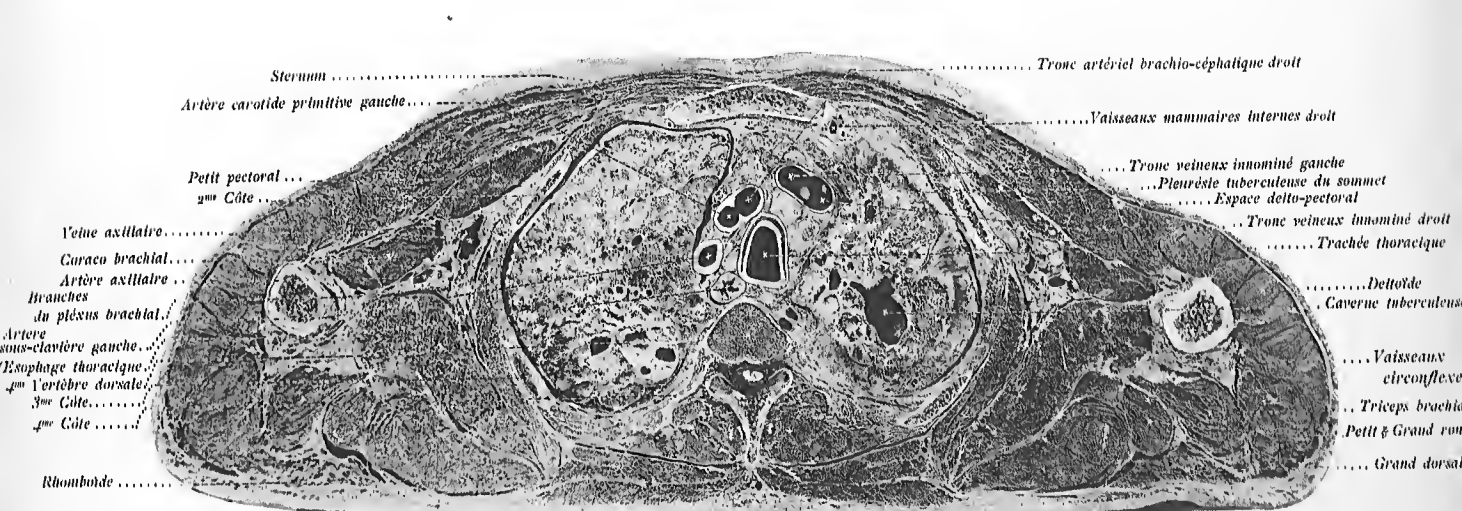
ATLAS D'ANATOMIE TOPOGRAPHIQUE — Dr E. DOYEN - J.-P. BOUCHON - R. DOYEN

A. Maloine, éditeur

Héliotypie E. Le Deley

COUPE DE TRONÇONNAGE SOUS-SCAPULO HUMÉRALE

SEGMENT INFÉRIEUR



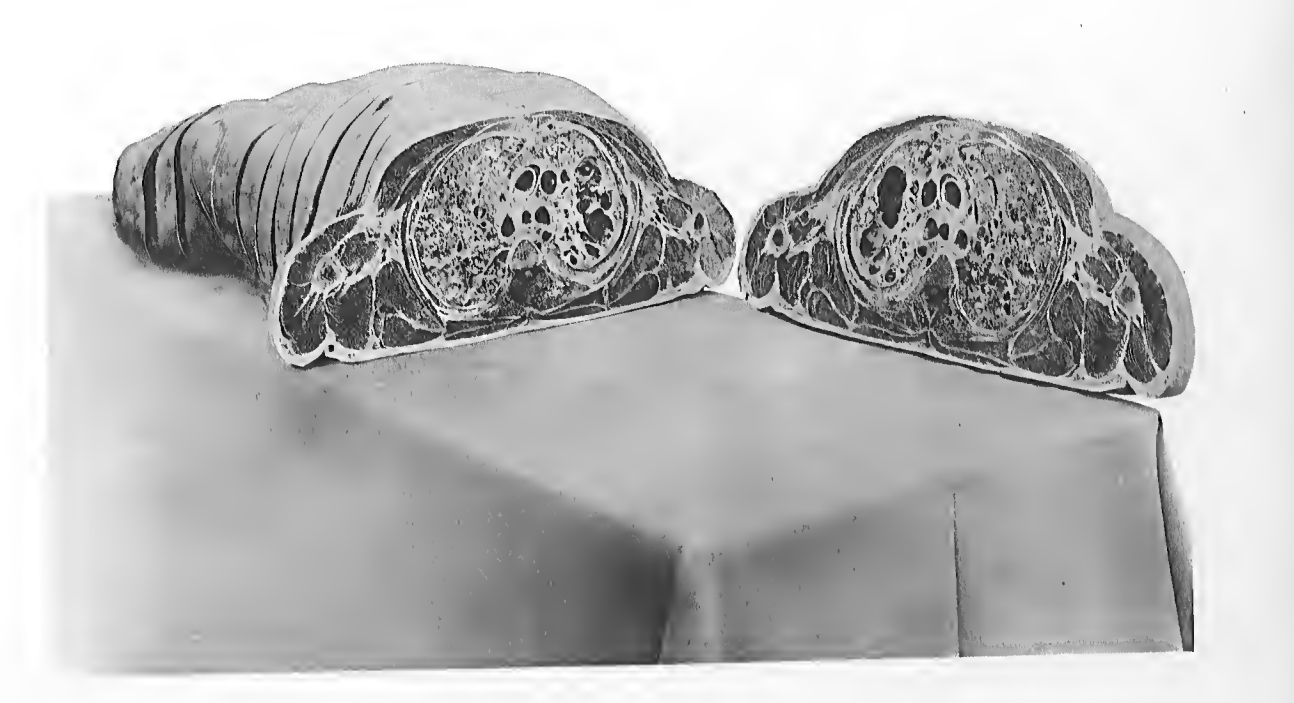
ATLAS D'ANATOMIE TOPOGRAPHIQUE — Dr E. DOYEN - J.-P. BOUCHON - R. DOYEN

A. Maloine, éditeur

Héliotypie R. Le Deley

COUPE DE TRONÇONNAGE PASSANT PAR LA BIFURCATION DE LA TRACHÉE

PHOTOGRAPHIE D'ENSEMBLE



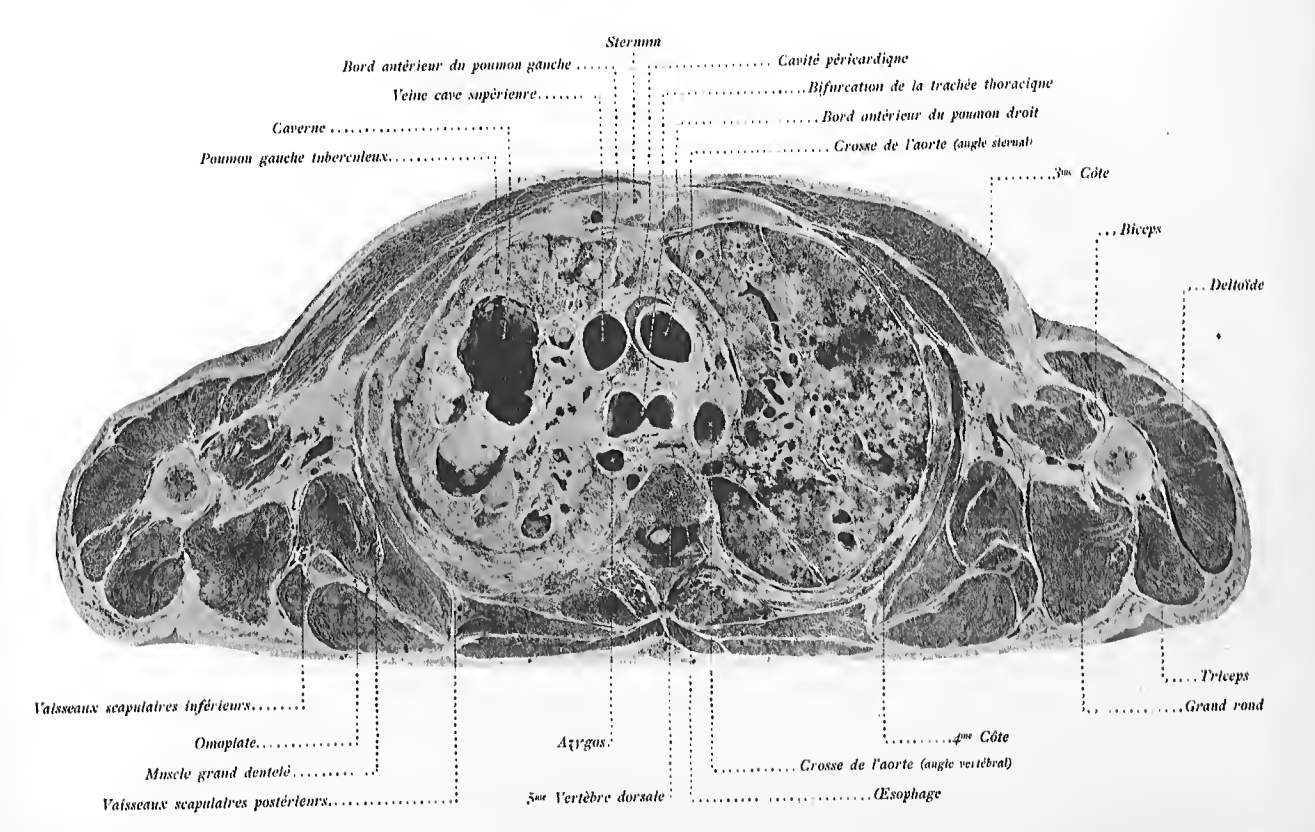
A. Maloine, éditeur

ATLAS D'ANATOMIE TOPOGRAPHIQUE — Dr E. DOYEN - J.-P. BOUCHON - R. DOYEN

Héliotypie E. Le Deley

COUPE DE TRONÇONNAGE PASSANT PAR LA BIFURCATION DE LA TRACHÉE

SEGMENT SUPÉRIEUR

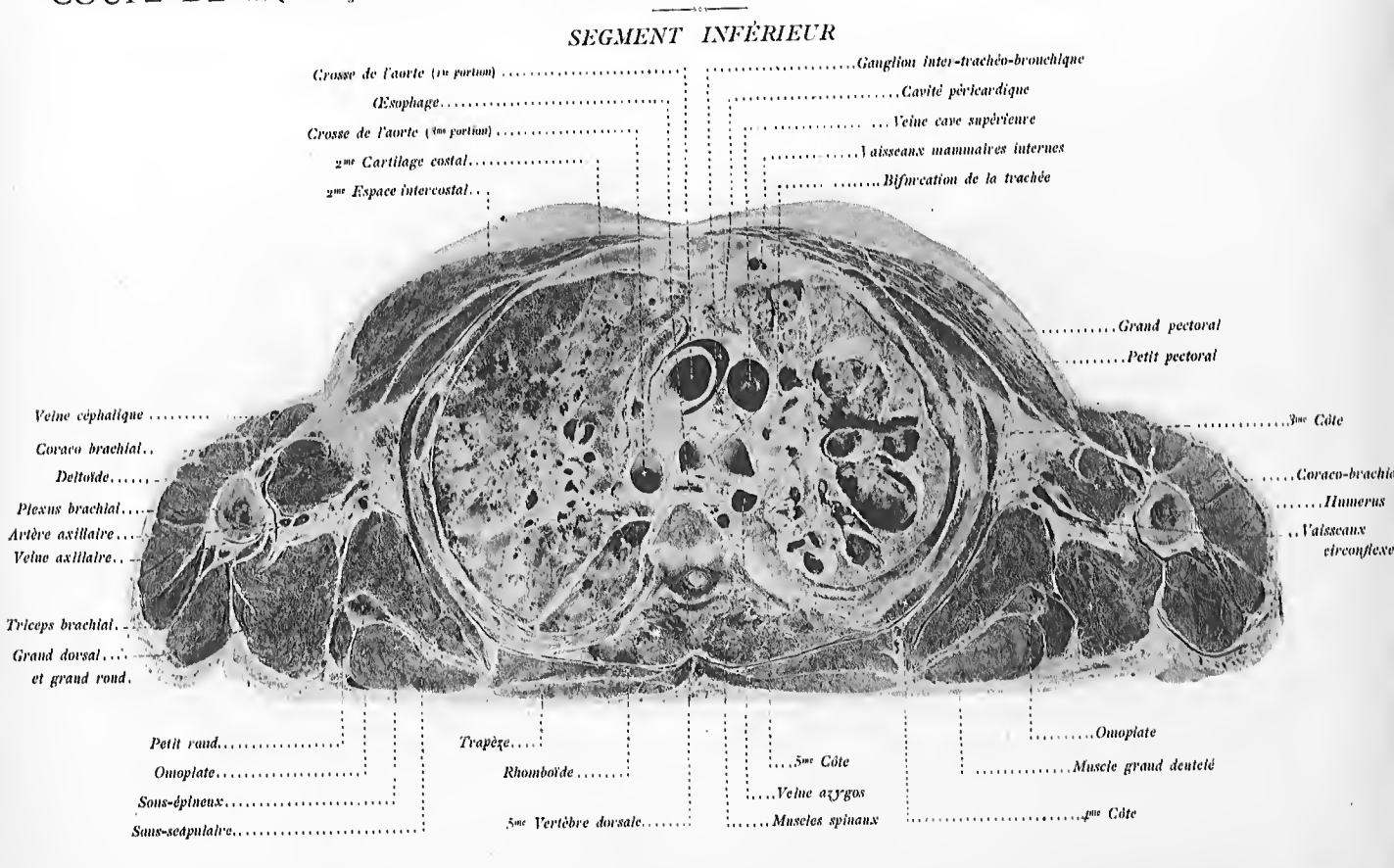


A. Maloine, éditeur

Héliotypie E. Le Deley

COUPE DE TRONÇONNAGE PASSANT PAR LA BIFURCATION DE LA TRACHÉE

SEGMENT INFÉRIEUR

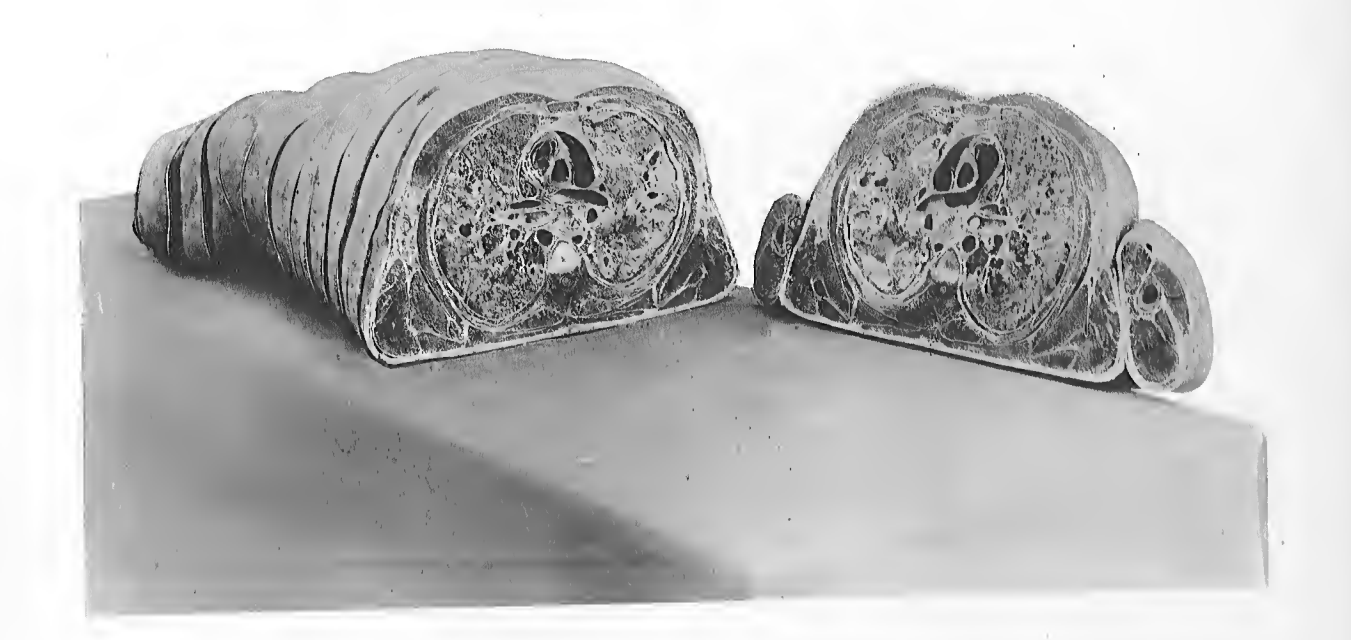


A. Maloine, éditeur

Héliotypie E. Le Deley

COUPE DE TRONÇONNAGE
PASSANT PAR LA BIFURCATION DE L'ARTÈRE PULMONAIRE

PHOTOGRAPHIE D'ENSEMBLE



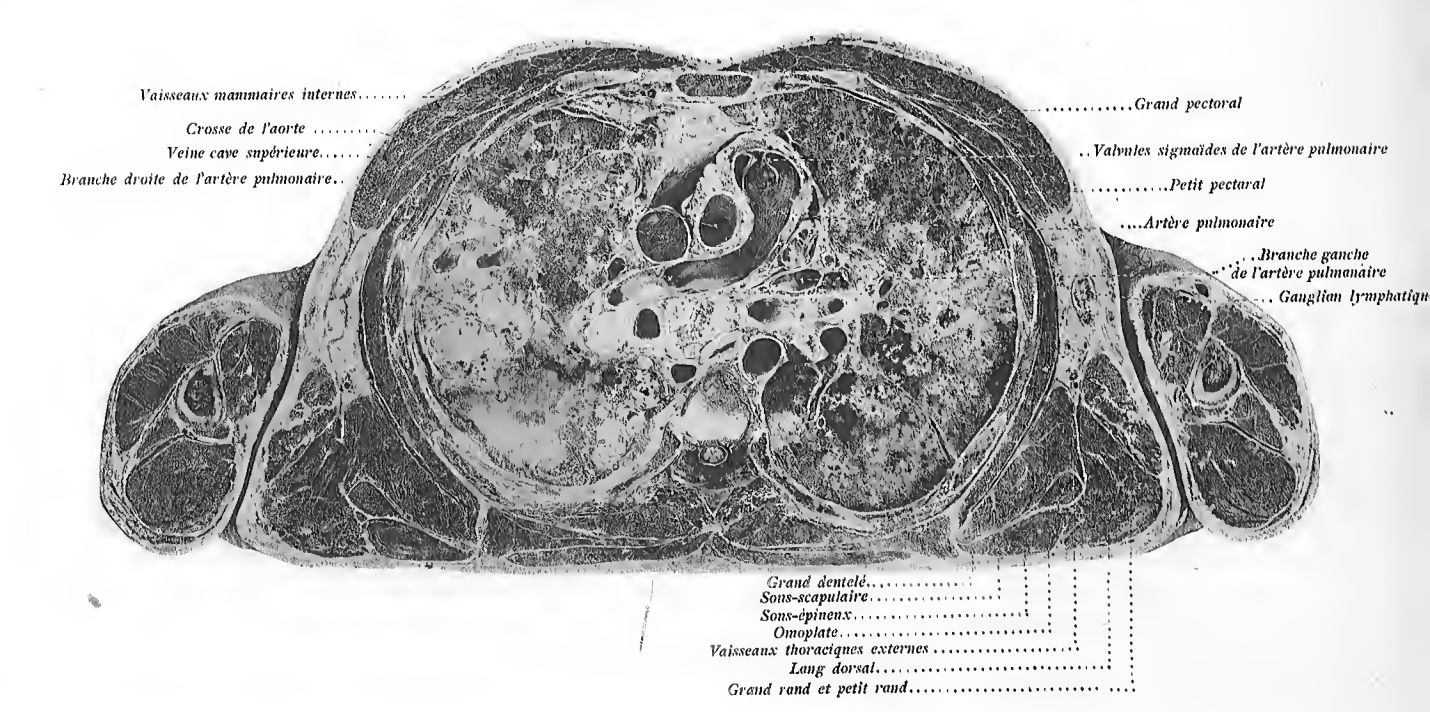
A. Maloine, éditeur

Héliotypie E. Le Deley

COUPE DE TRONÇONNAGE

PASSANT PAR LA BIFURCATION DE L'ARTÈRE PULMONAIRE

SEGMENT SUPÉRIEUR



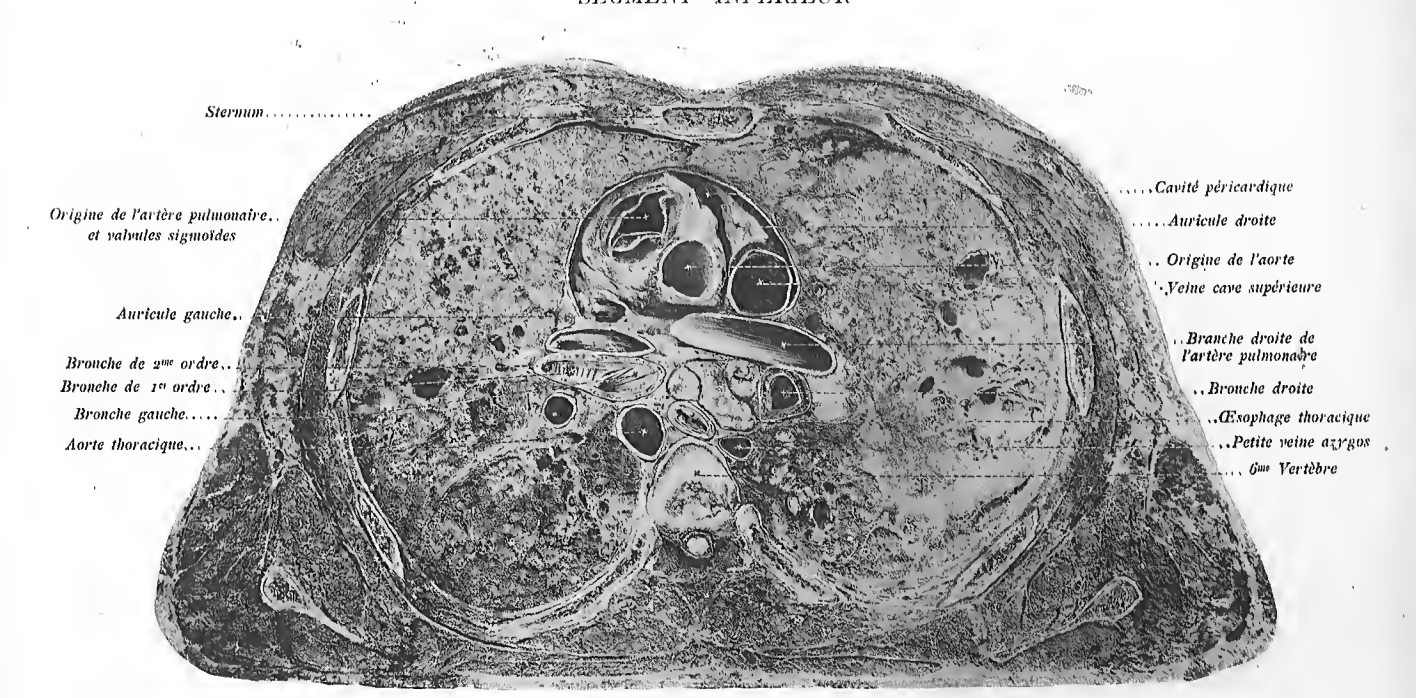
A. Maloine, éditeur

Héliotypie E. Le Deley

COUPE DE TRONÇONNAGE

PASSANT PAR LA BIFURCATION DE L'ARTÈRE PULMONAIRE

SEGMENT INFÉRIEUR

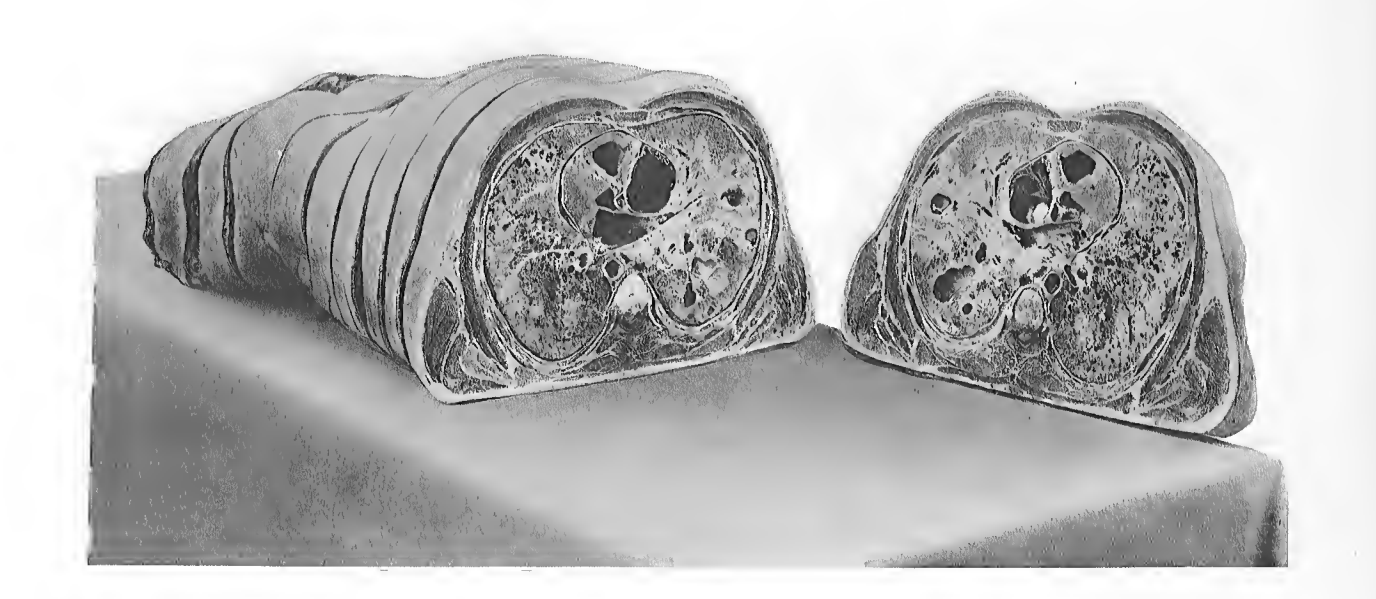


A. Maloine, éditeur

Héliotypie E. Le Deley

COUPE DE TRONÇONNAGE PASSANT PAR LES VEINES PULMONAIRES

PHOTOGRAPHIE D'ENSEMBLE

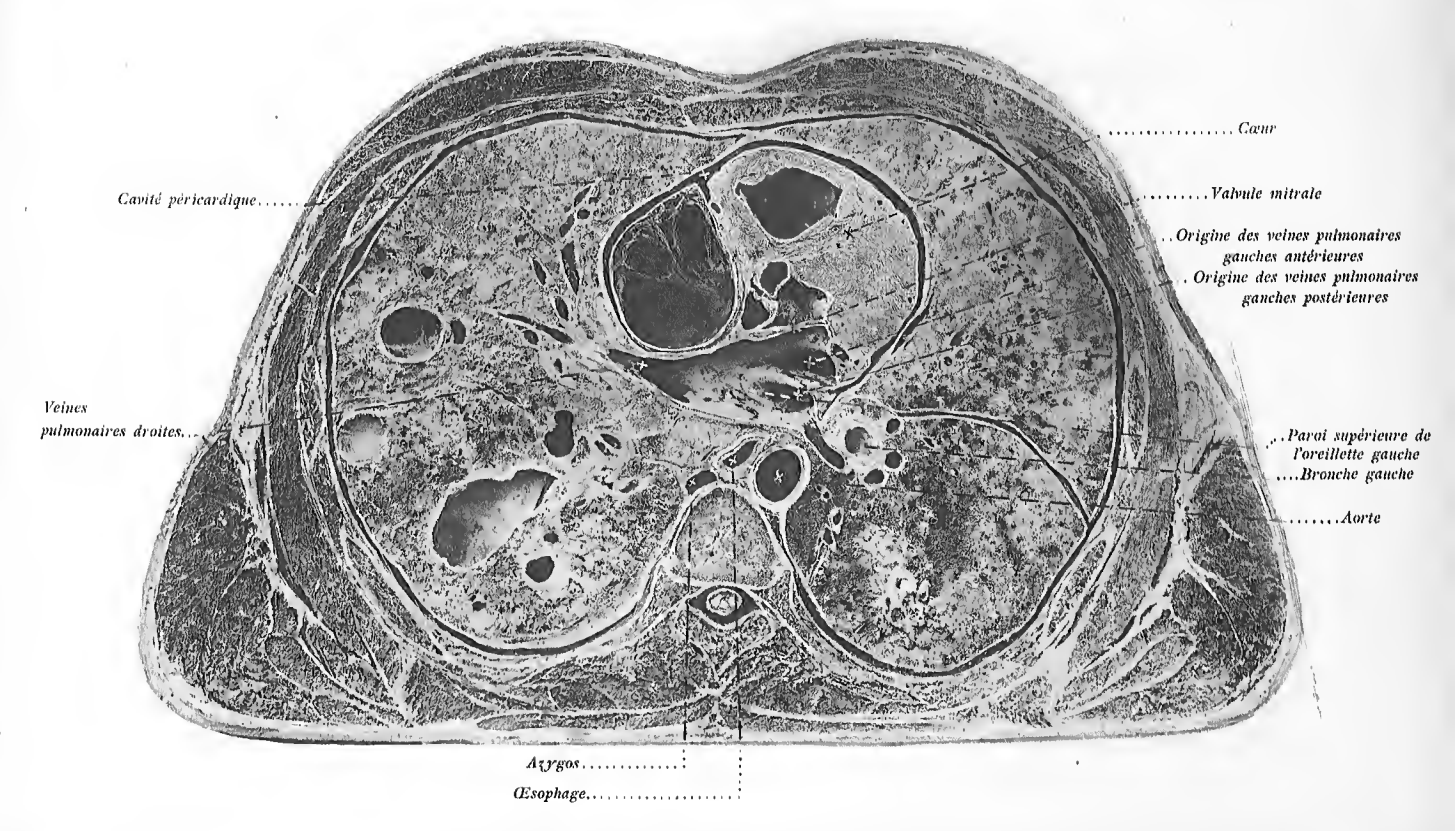


A. Maloine, éditeur

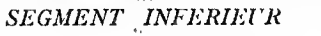
Héliotypie E. Le Deley

COUPE DE TRONÇONNAGE PASSANT PAR LES VEINES PULMONAIRES

SEGMENT SUPÉRIEUR



COUPE DE TRONÇONNAGE PASSANT PAR LES VEINES PULMONAIRES


SEGMENT INFERIEUR

Sternum
Oreillette gauche
Ventricule droit
Ventricule gauche
Valvule mitrale
Artère coronaire postérieure
Artère coronaire antérieure
Oreillette droite
Vaisseaux mammaires internes
Cul de sac péricardique postérieur droit
Veine pulmonaire droite
Grand pectoral
Petit pectoral
4me Côte
Péricarde
Cavité péricardique
Cul de sac péricardique postérieur gauche
Interlobe gauche
Veine pulmonaire gauche
Aorte thoracique
Œsophage thoracique
5me Côte
Grand dentelé
Vaisseaux mammaires externes
Long dorsal
Trapèze
Disque intervertébral placé entre la 7me et la 8me vertèbre dorsale
Azygos
Muscles spinaux
Ganglion péri-bronchique
Angle inférieur de l'omoplate
Sous-épineux
Sous-scapulaire
6me Côte

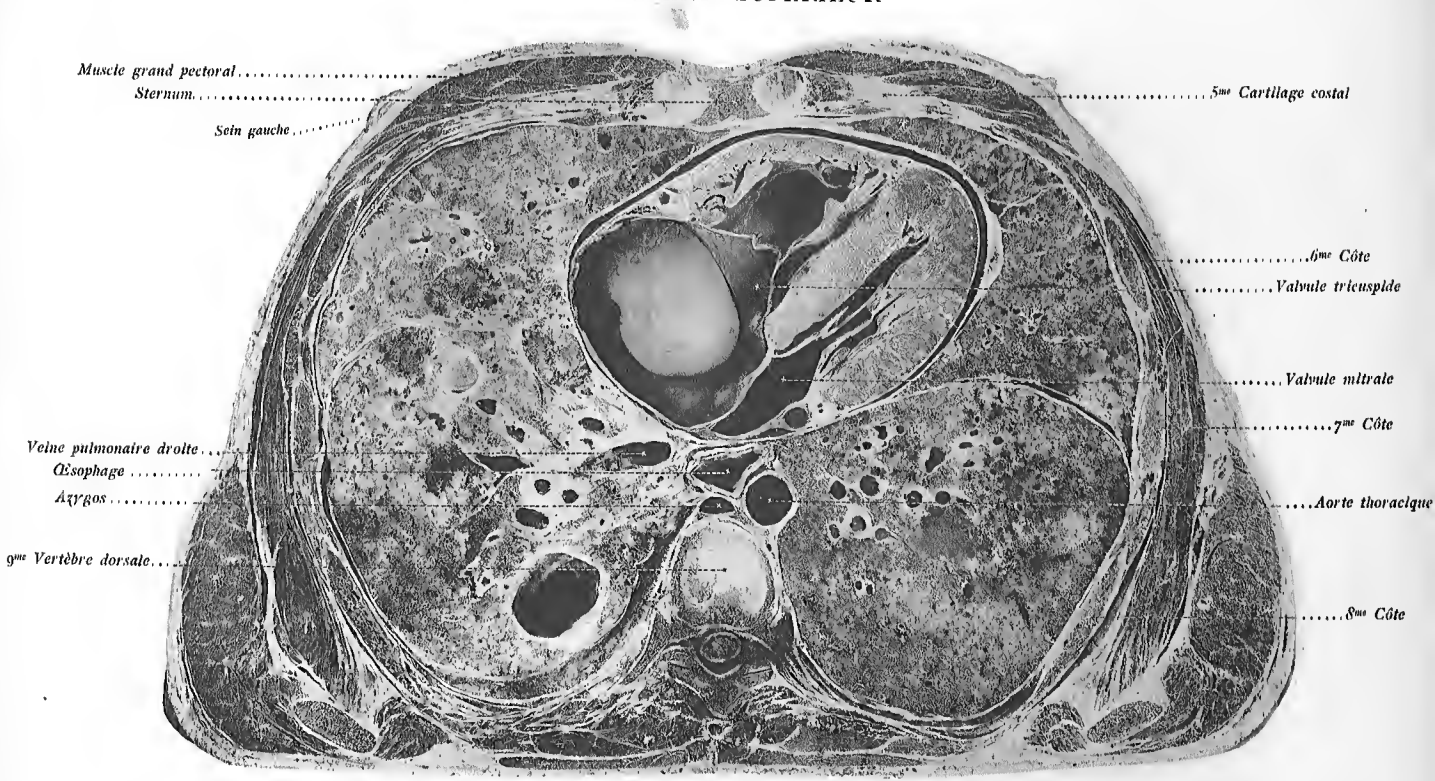
COUPE DE TRONÇONNAGE PASSANT PAR LA LIGNE BI-MAMILLAIRE

PHOTOGRAPHIE D'ENSEMBLE



COUPE DE TRONÇONNAGE PASSANT PAR LA LIGNE BI-MAMILLAIRE

SEGMENT SUPÉRIEUR



A. Maloine éditeur

Héliotypie E. Le Deley

Dr E. DOYEN

J.-P. BOUCHON - R. DOYEN

ATLAS
D'ANATOMIE TOPOGRAPHIQUE

Fascicule N° 1. : *Coupes Sagittales chez l'Homme.*

Fascicule N° 2. : *Coupes Sagittales chez la Femme.*

Fascicule N° 3. : *Coupes Frontales chez l'Homme.*

Fascicules N°s 4 et 4bis. : *Coupes Frontales chez la Femme.*

Fascicules N°s 5 à 5^{quater} : *Coupes de Tronçonnage chez l'Homme.*

Fascicule N° 6. : *Coupes de Tronçonnage chez la Femme.*

Fascicule N° 7. : *Membres.*

PARIS

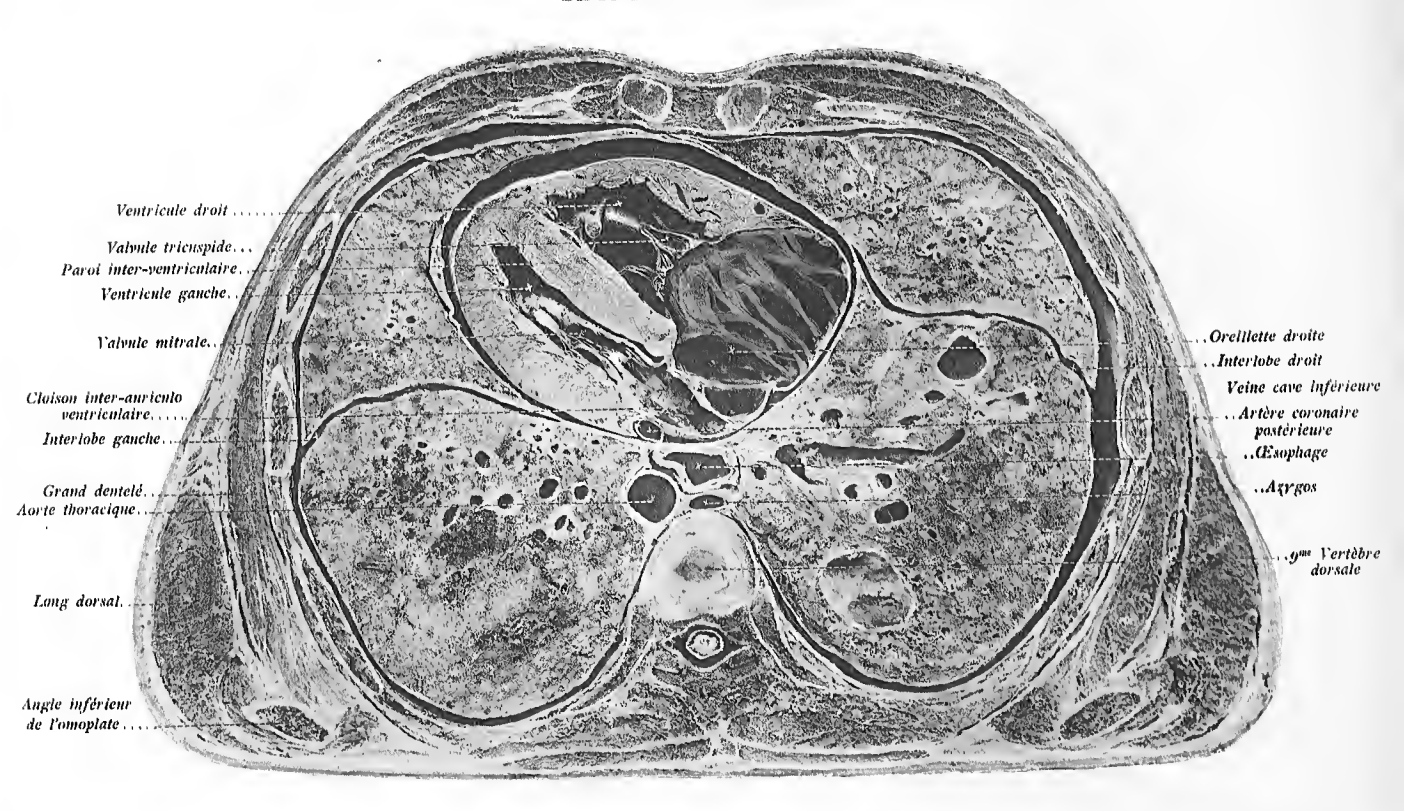
A. MALOINE, ÉDITEUR

25, 27, Rue de l'École de Médecine, 25, 27

1911

COUPE DE TRONÇONNAGE PASSANT PAR LA LIGNE BI-MAMILLAIRE

SEGMENT INFÉRIEUR



A. Maloine, éditeur

Héliotypie E. Le Deley

COUPE DE TRONÇONNAGE
PASSANT PAR LE VENTRICULE ET L'OREILLETTE DROITS

PHOTOGRAPHIE D'ENSEMBLE

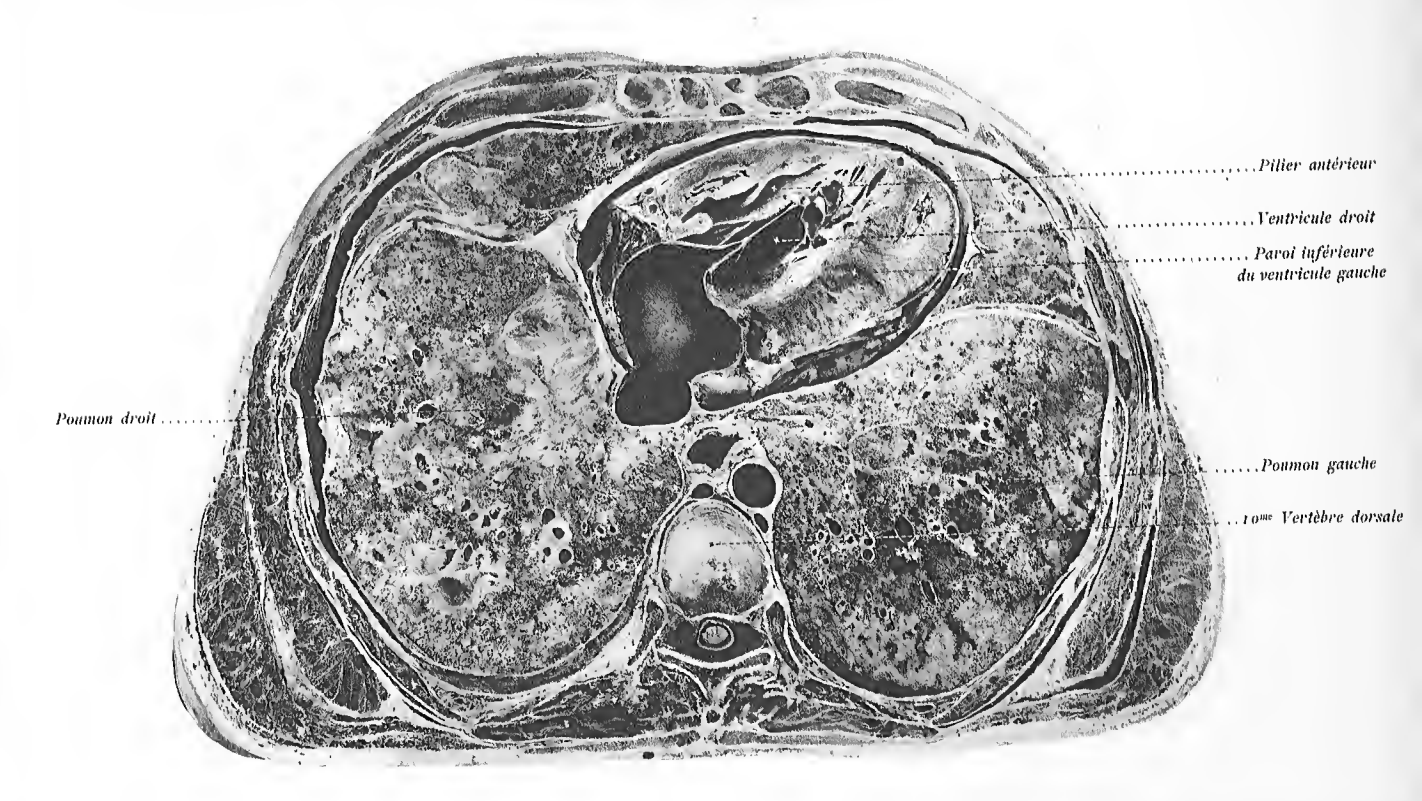


A. Maloine, éditeur

Héliotypie E. Le Deley

COUPE DE TRONÇONNAGE PASSANT PAR LE VENTRICULE ET L'OREILLETTE DROITS

SEGMENT SUPÉRIEUR

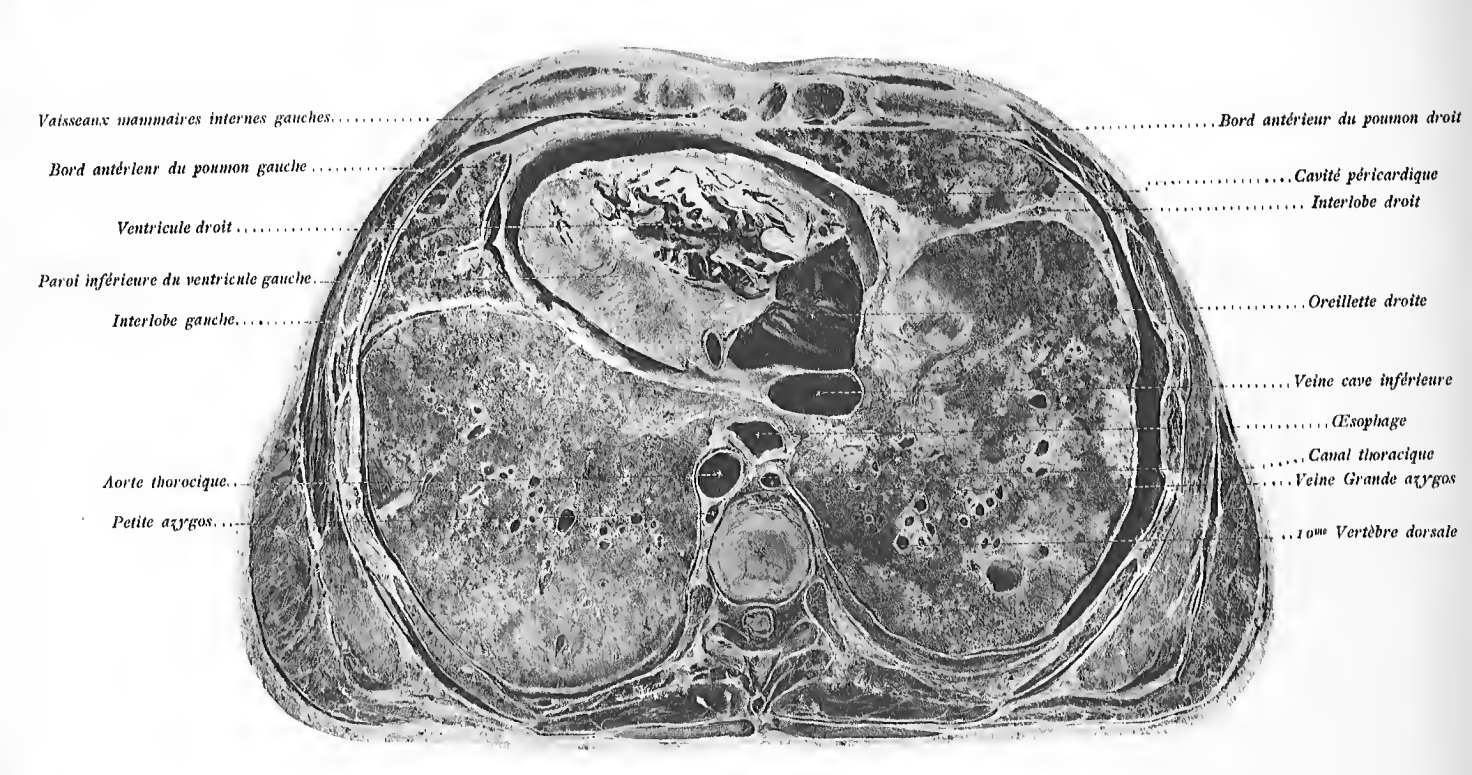


A. Maloine, éditeur

Héliotypie E. Le Deley

COUPE DE TRONÇONNAGE PASSANT PAR LE VENTRICULE ET L'OREILLETTE DROITS

SEGMENT INFÉRIEUR



ATLAS D'ANATOMIE TOPOGRAPHIQUE — Dr E. DOYEN - J.-P. BOUCHON - R. DOYEN

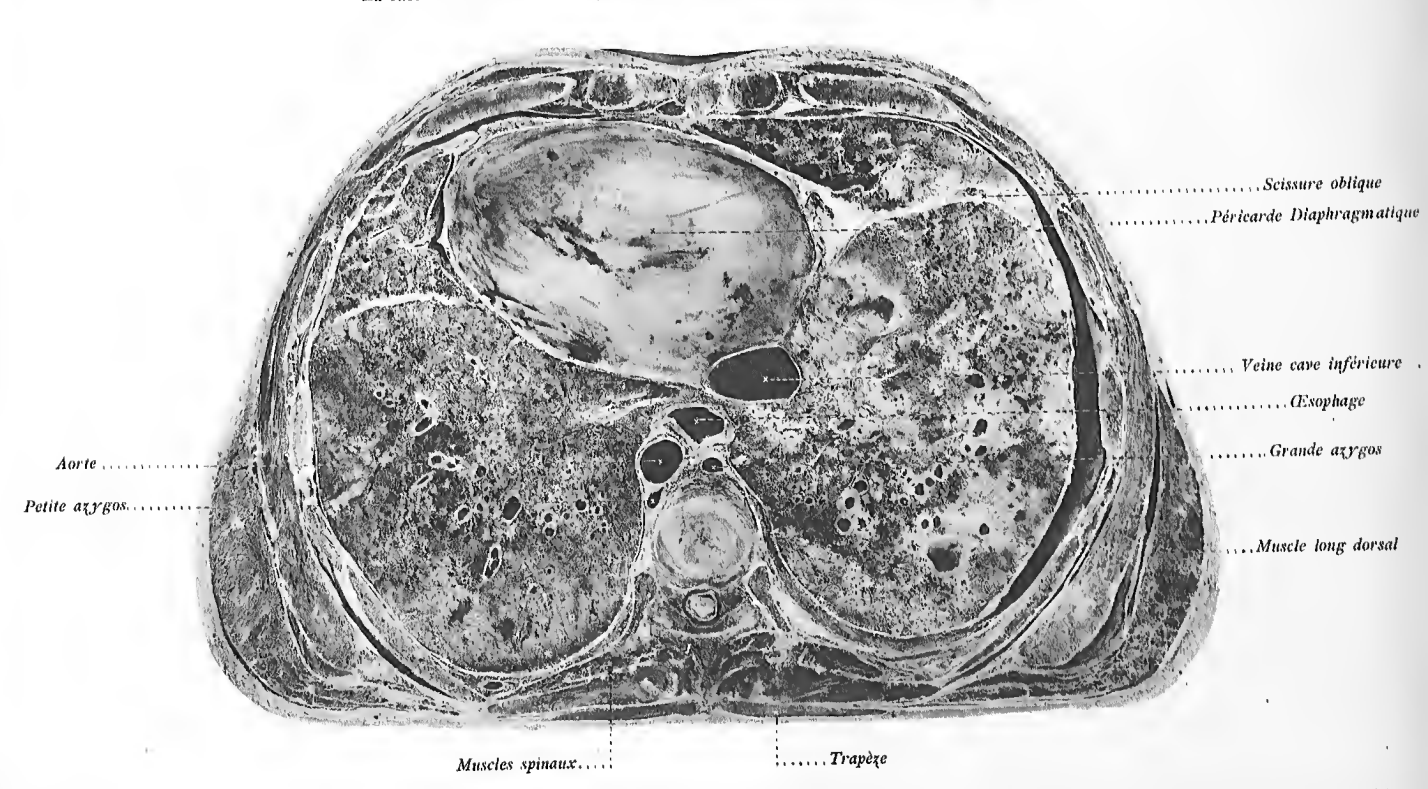
A. Maloine, éditeur

Héliotypie E. Le Deley

COUPE DE TRONÇONNAGE PASSANT PAR LE VENTRICULE ET L'OREILLETTE DROITS

SEGMENT INFÉRIEUR

La face inférieure du cœur ayant été enlevée, l'on voit le péricarde diaphragmatique


A. Maloine éditeur

Héliotypie E. Le Deley

COUPE DE TRONÇONNAGE PASSANT PAR LES VEINES SUS-HÉPATIQUES

PHOTOGRAPHIE D'ENSEMBLE

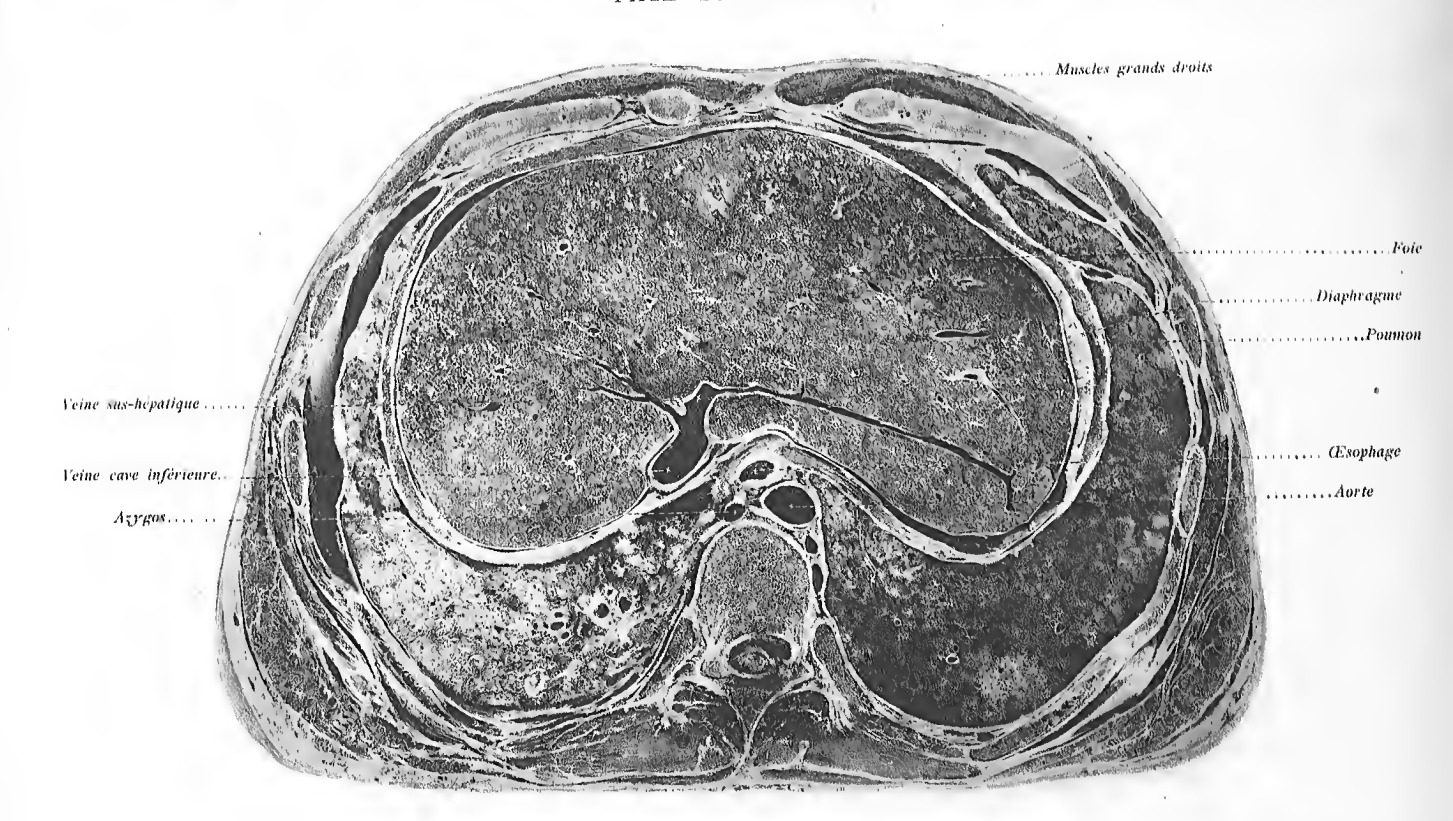


A. Maloine, éditeur

Héliotypie E. Le Deley

COUPE DE TRONÇONNAGE PASSANT PAR LES VEINES SUS-HÉPATIQUES

FACE SUPÉRIEURE



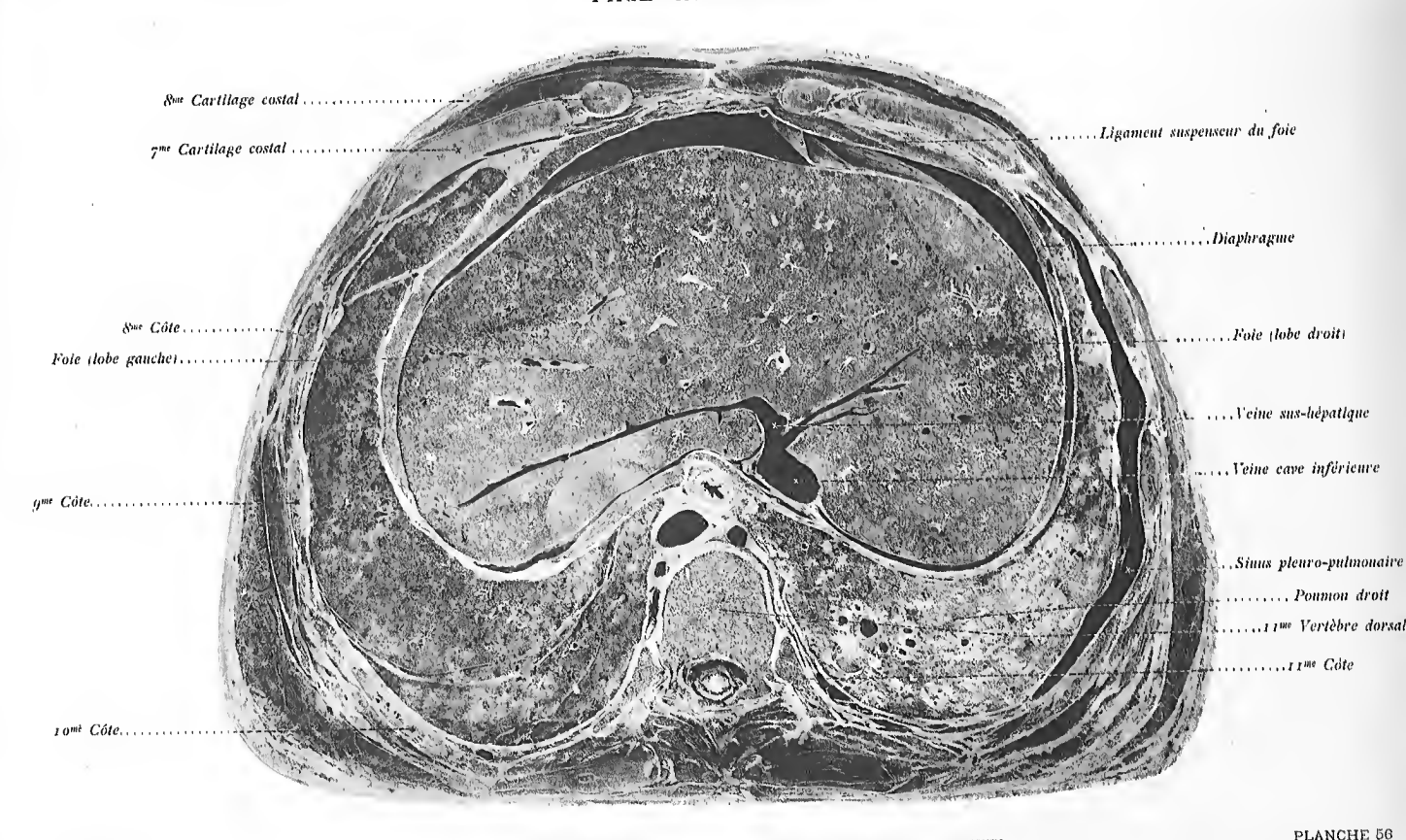
ATLAS D'ANATOMIE TOPOGRAPHIQUE — Dr E. DOYEN - J.-P. BOUCHON - R. DOYEN

A. Maloine, éditeur

Héliotypie E. Le Deley

COUPE DE TRONÇONNAGE PASSANT PAR LES VEINES SUS-HÉPATIQUES

FACE INFÉRIEURE

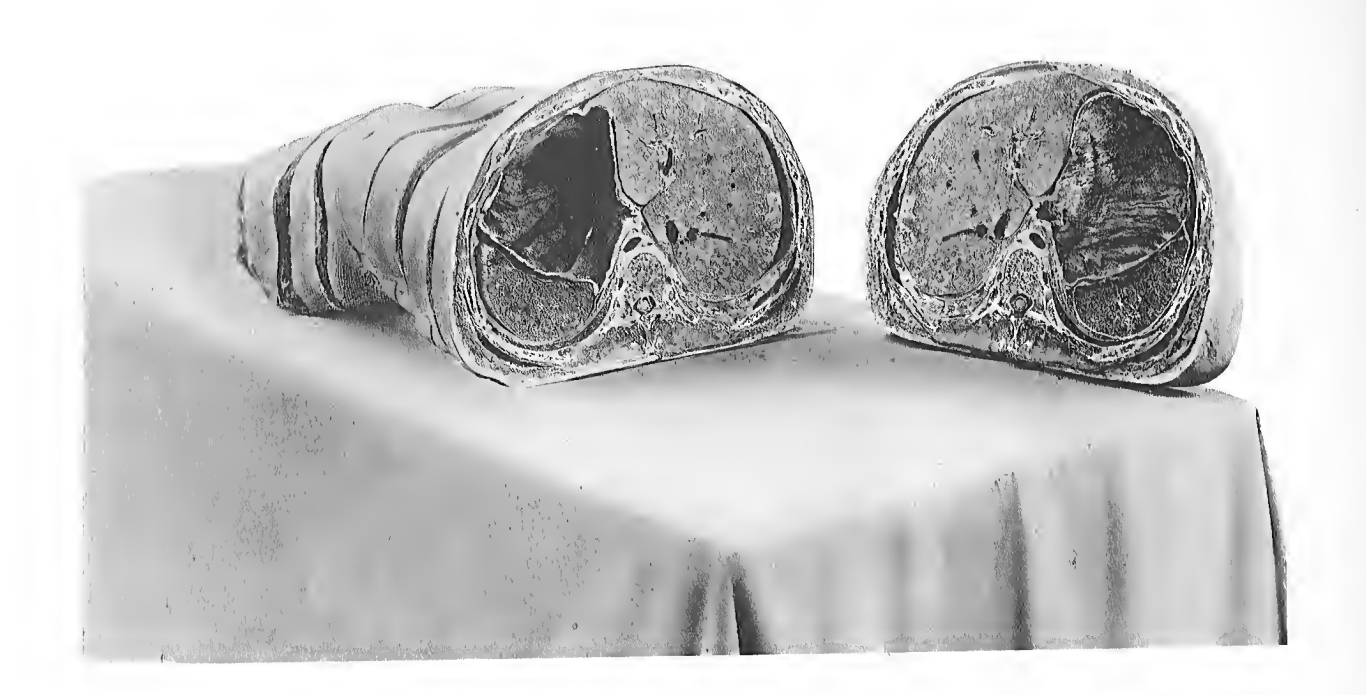


A. Maloine, éditeur

Héliotypie E. Le Deley

COUPE DE TRONÇONNAGE PASSANT PAR LE CARDIA

PHOTOGRAPHIE D'ENSEMBLE

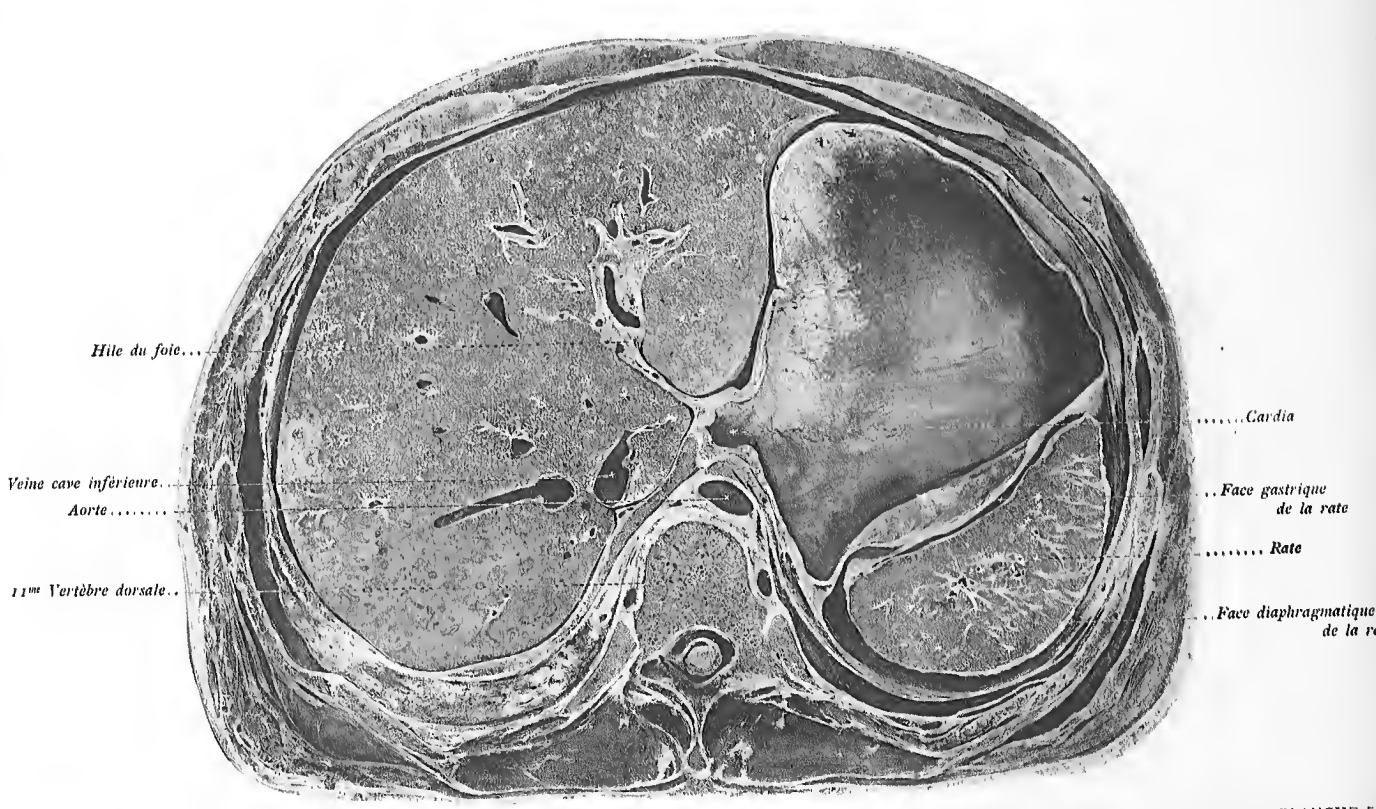


A. Maloine, éditeur

Héliotypie E. Le Deley

COUPE DE TRONÇONNAGE PASSANT PAR LE CARDIA

SEGMENT SUPÉRIEUR



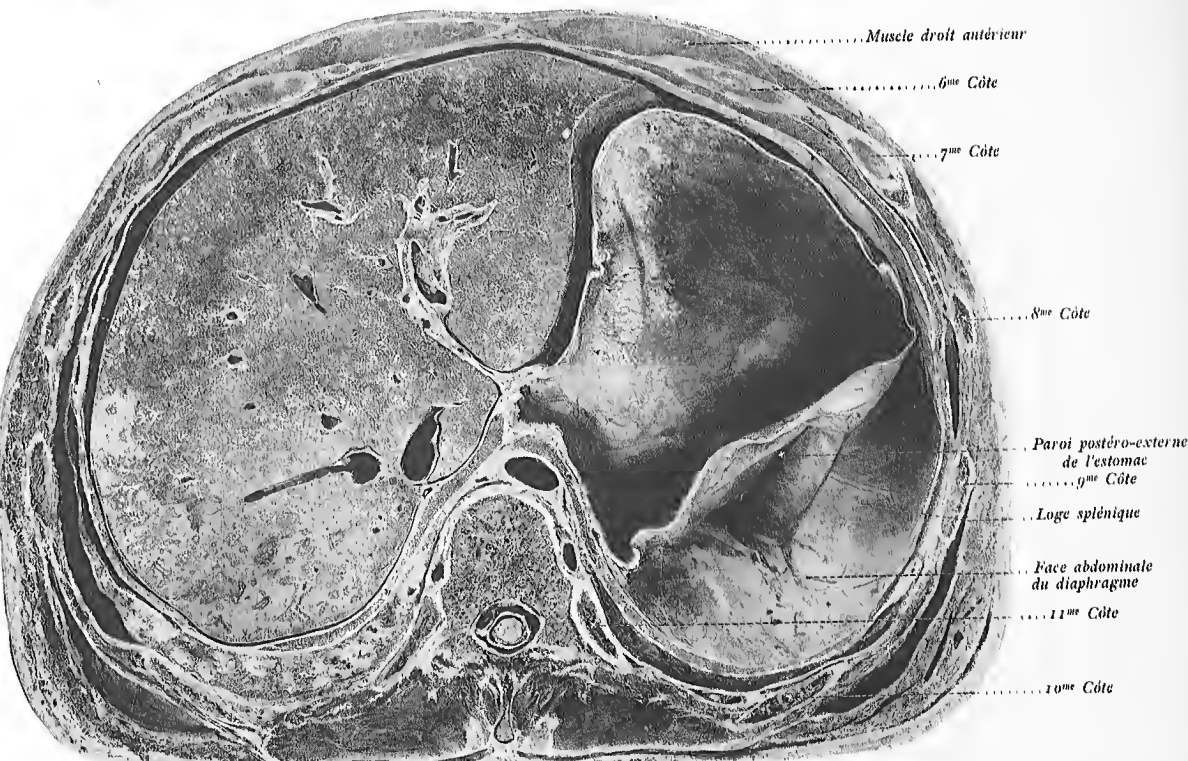
A. Maloine, éditeur

Héliotypie E. Le Deley

COUPE DE TRONÇONNAGE PASSANT PAR LE CARDIA

SEGMENT SUPÉRIEUR

Le segment splénique a été enlevé pour mettre en évidence les rapports de la rate avec le diaphragme et l'estomac

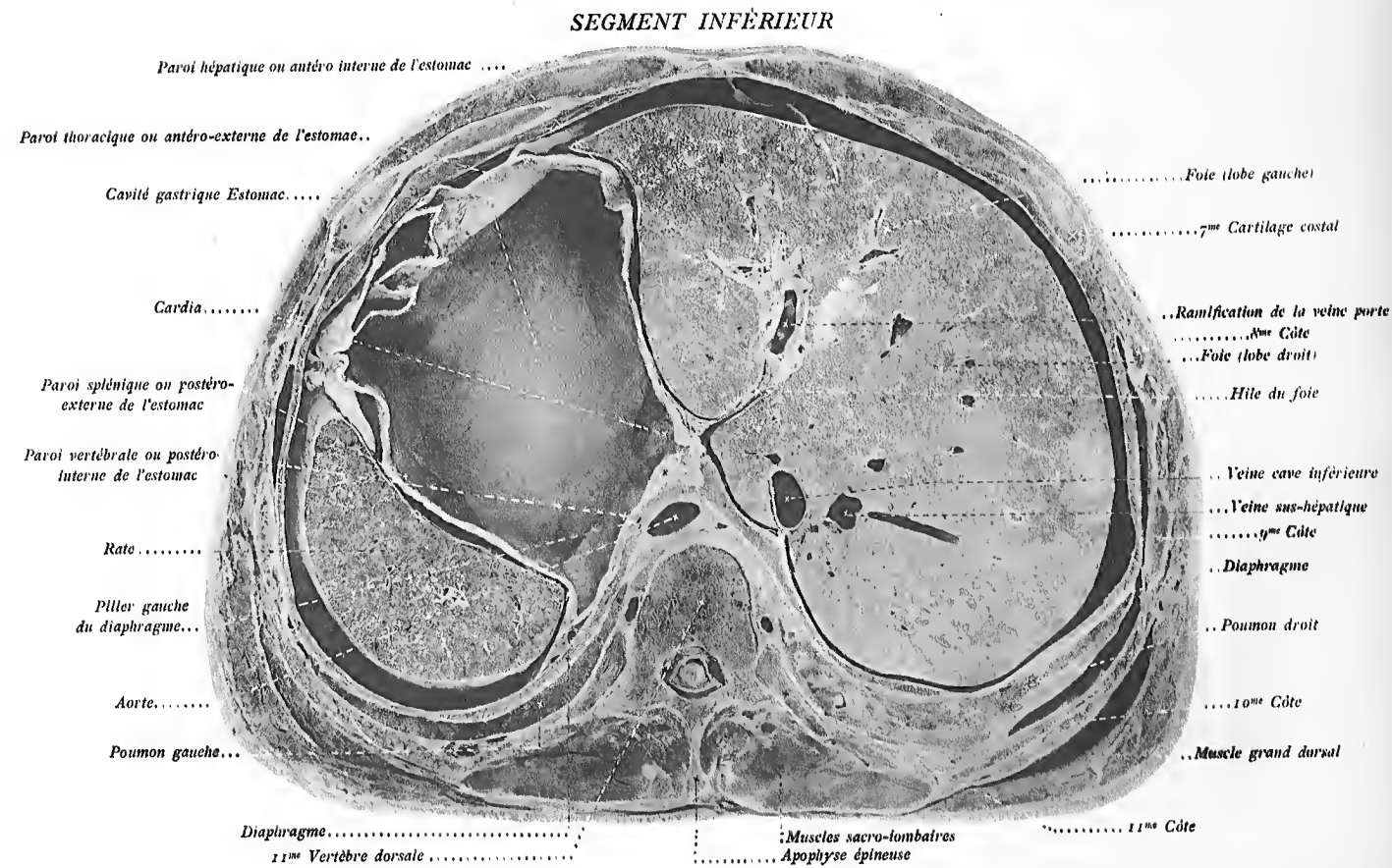


ATLAS D'ANATOMIE TOPOGRAPHIQUE — Dr E. DOYEN - J.-P. BOUCHON - R. DOYEN

A. Maloine, éditeur

Héliotypie E. Le Deley

COUPE DE TRONÇONNAGE PASSANT PAR LE CARDIA

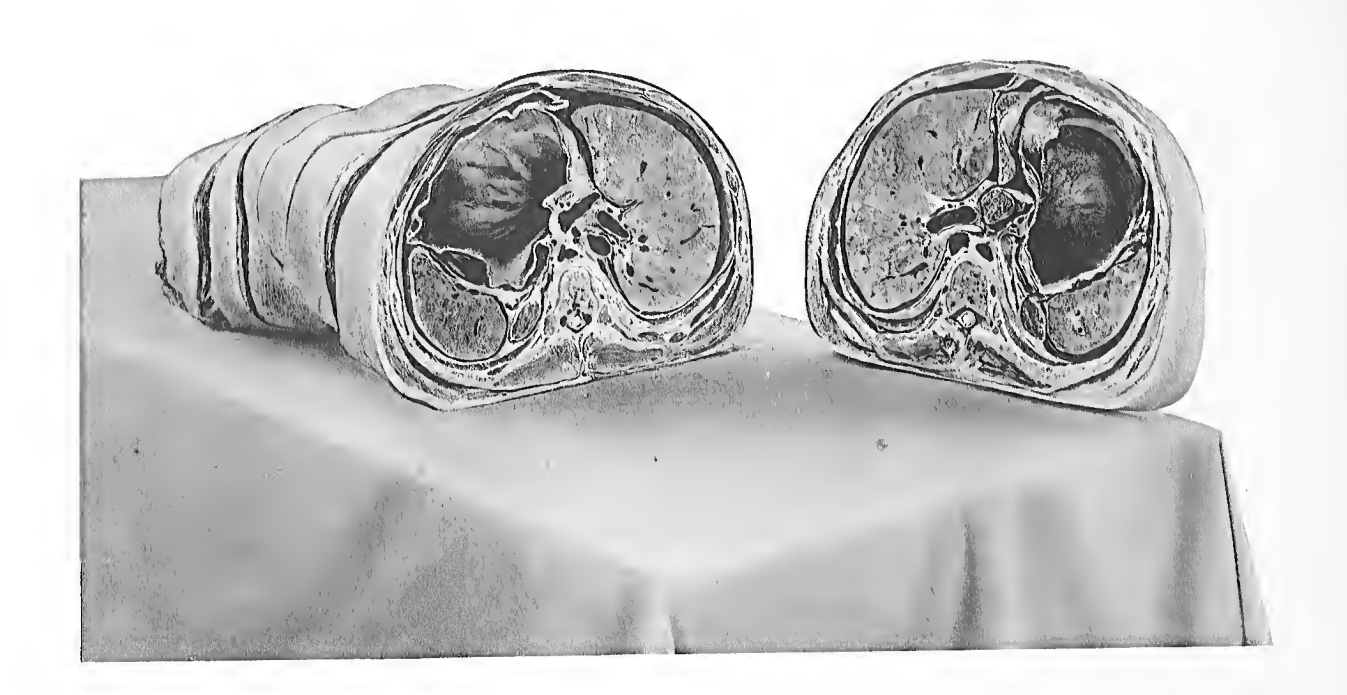


A. Maloine, éditeur

Héliotypie E. Le Deley

COUPE DE TRONÇONNAGE PASSANT PAR LA VEINE PORTE

PHOTOGRAPHIE D'ENSEMBLE

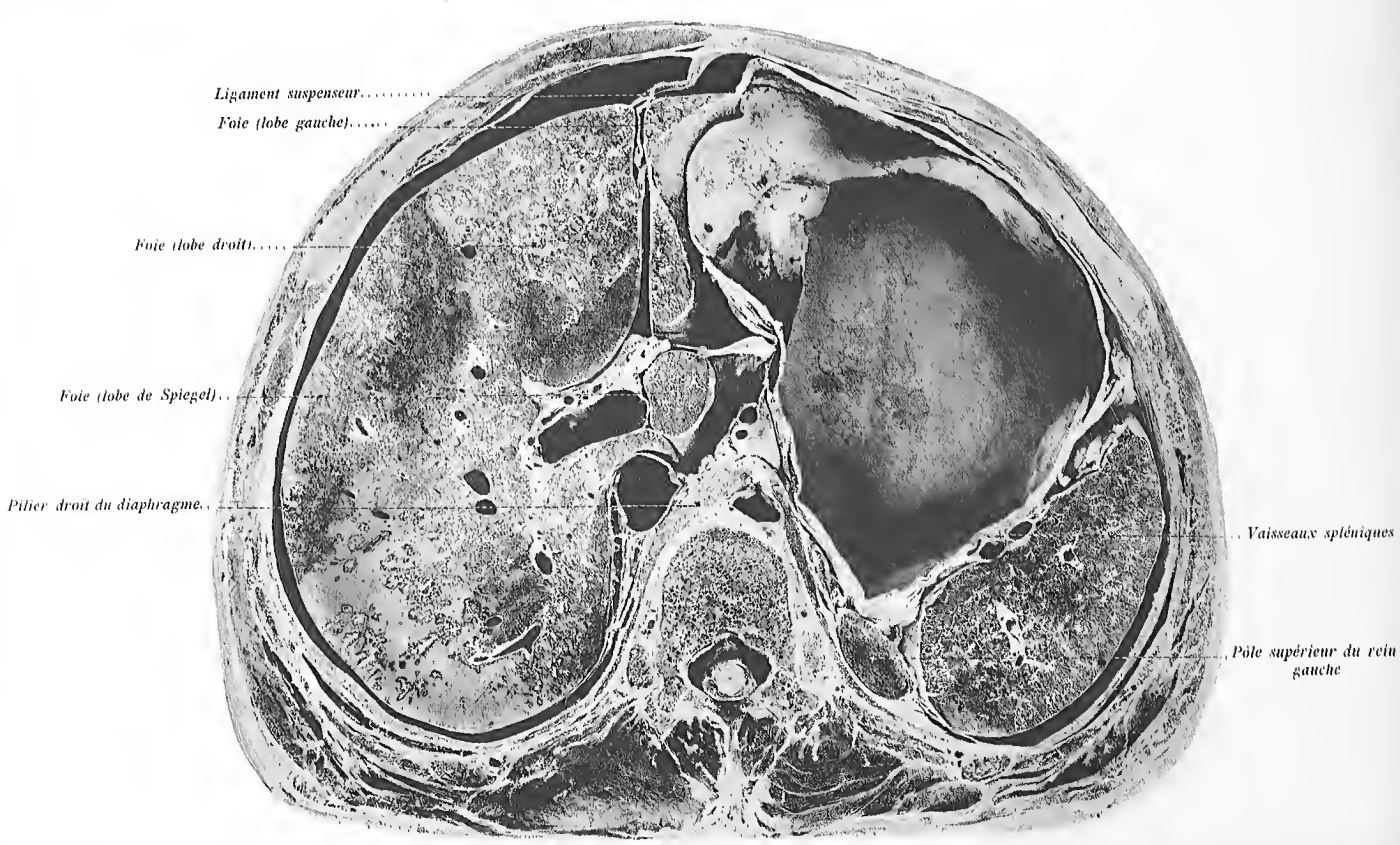


A. Maloine, éditeur

Héliotypie E. Le Deley

COUPE DE TRONÇONNAGE PASSANT PAR LA VEINE PORTE

SEGMENT SUPÉRIEUR

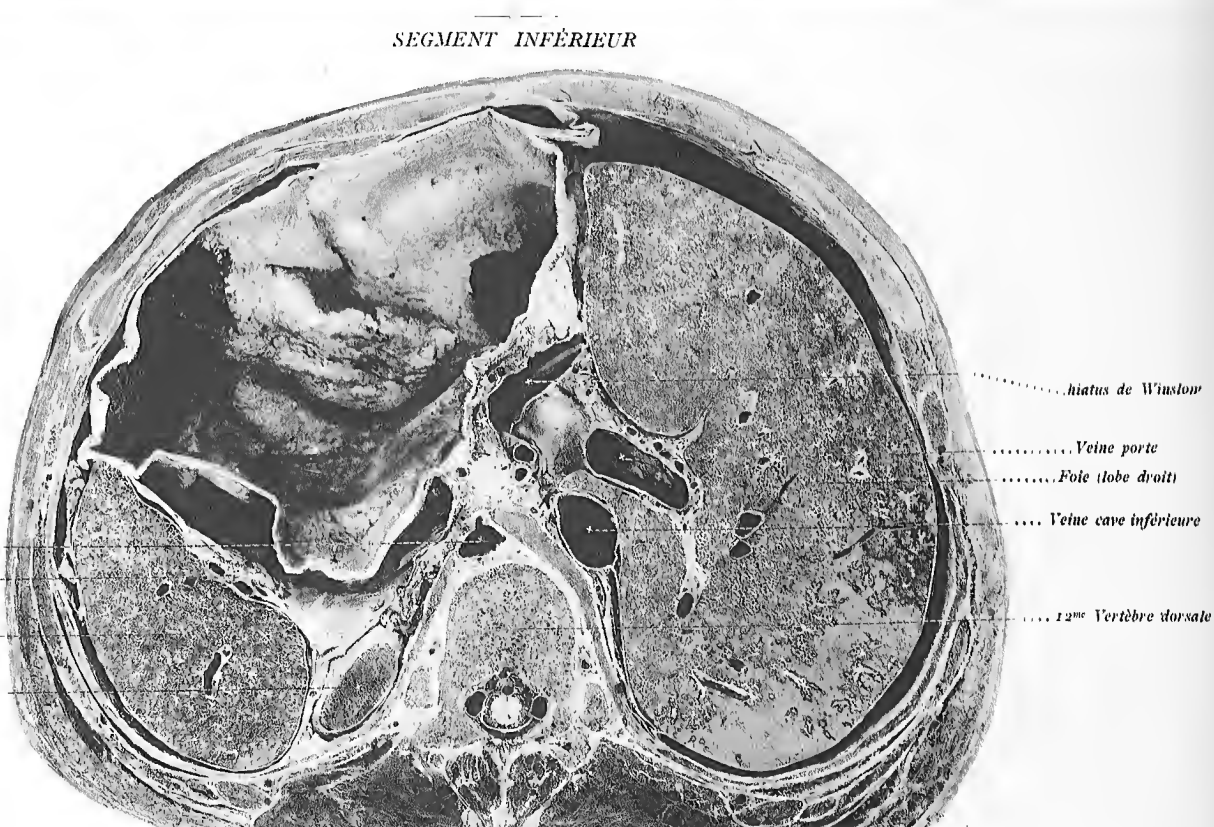


A. Maloine éditeur

Héliotypie E. Le Deley

COUPE DE TRONÇONNAGE PASSANT PAR LA VEINE PORTE

SEGMENT INFÉRIEUR

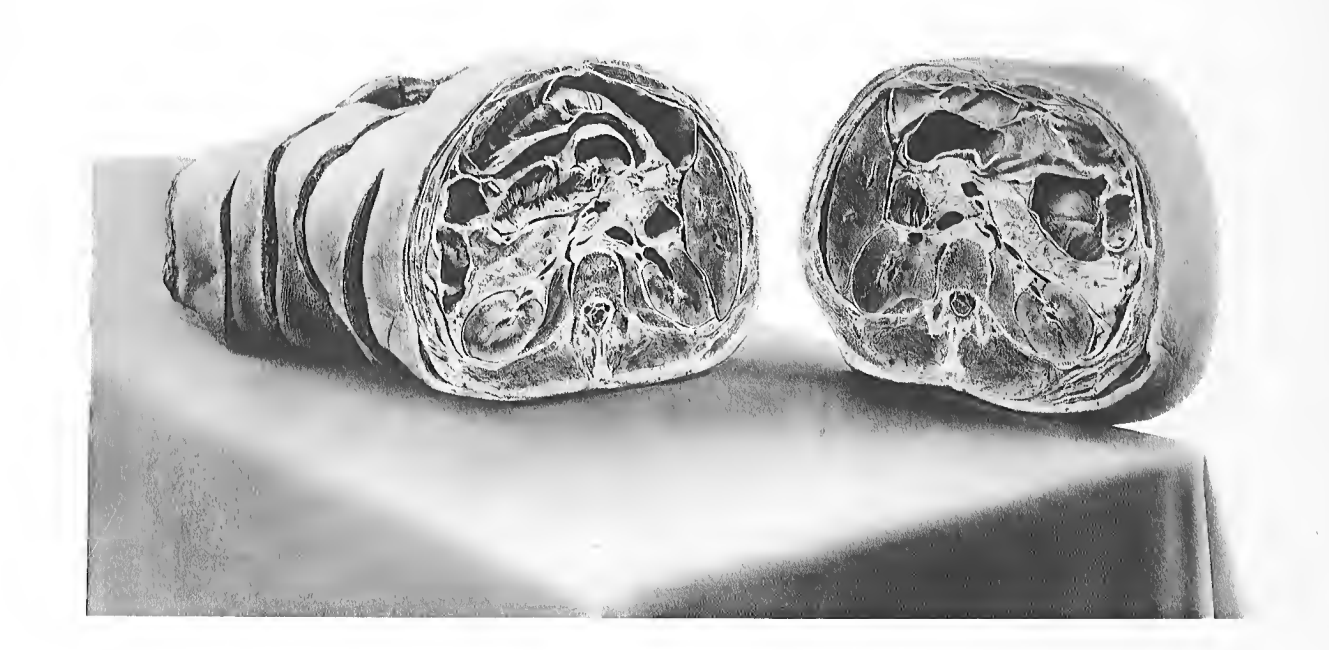


A. Maloine, éditeur

Héliotypie E. Le Deley

COUPE DE TRONÇONNAGE TRANS-PANCREATIQUE

PHOTOGRAPHIE D'ENSEMBLE

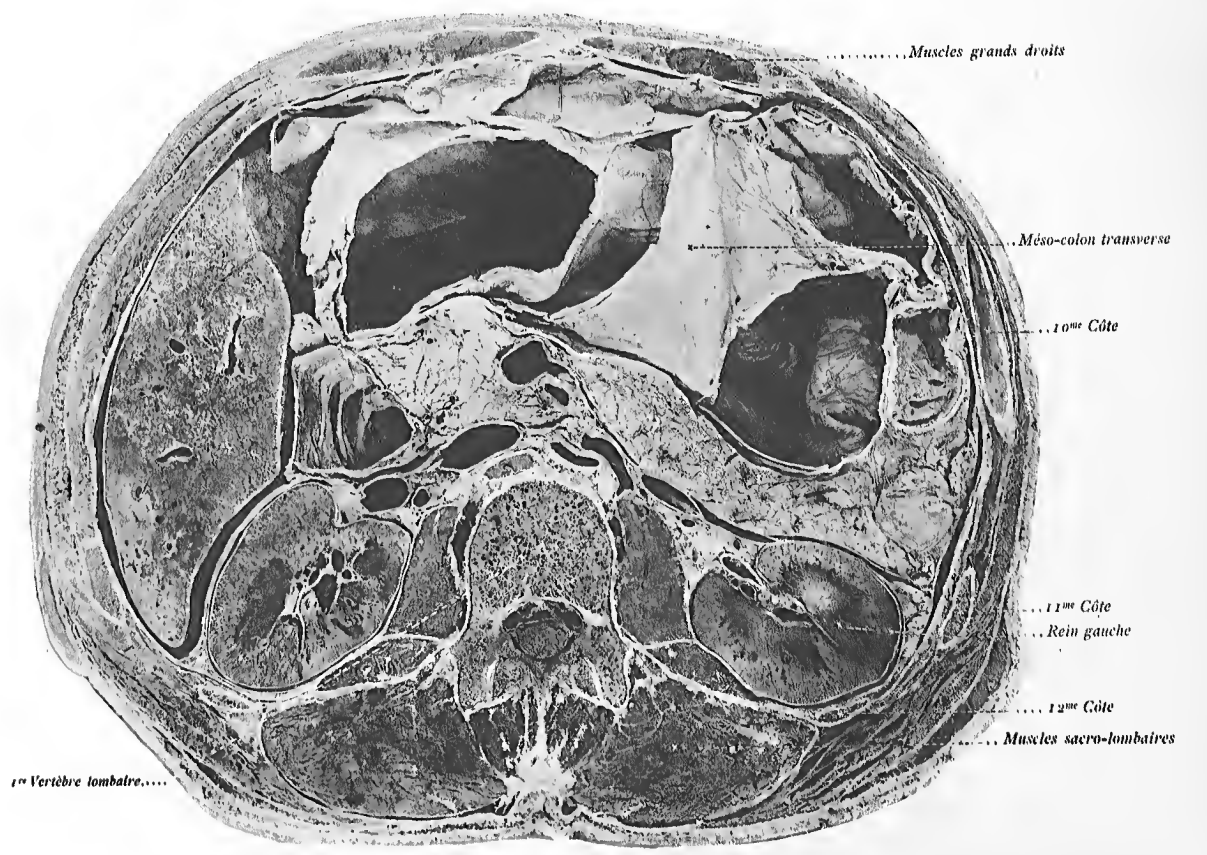


A. Maloine, éditeur

Héliotypie E. Le Deley

COUPE DE TRONÇONNAGE TRANS-PANCRÉATIQUE

SEGMENT SUPÉRIEUR

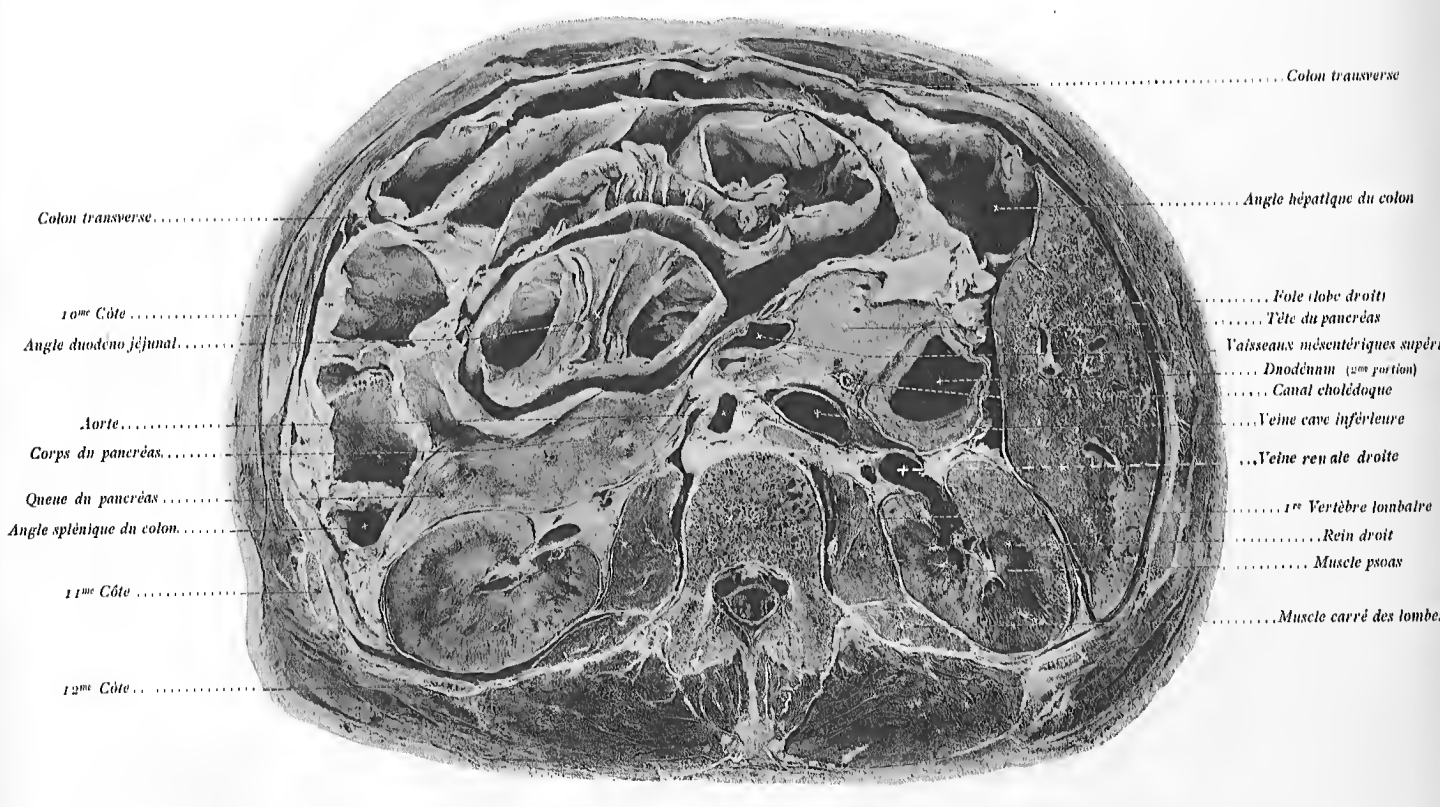


A. Maloine, éditeur

Héliotypie E. Le Deley

COUPE DE TRONÇONNAGE TRANS-PANCRÉATIQUE

SEGMENT INFÉRIEUR



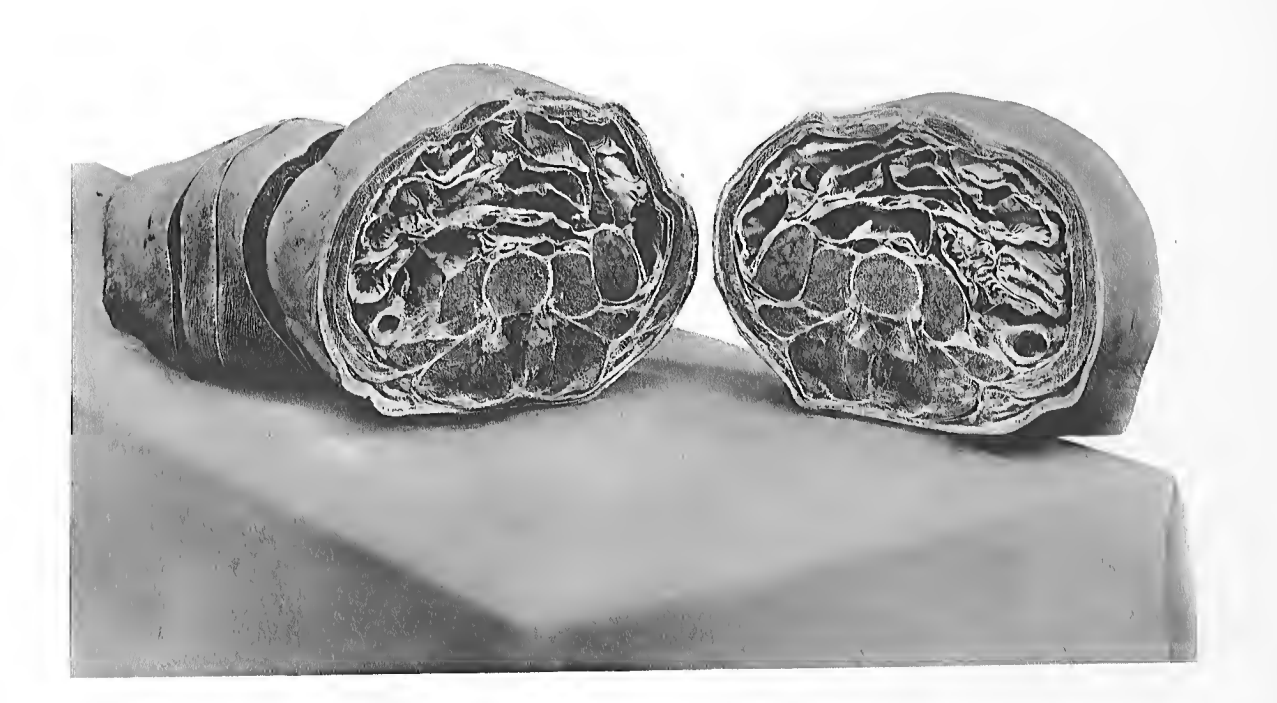
ATLAS D'ANATOMIE TOPOGRAPHIQUE — Dr E. DOYEN - J.-P. BOUCHON - R. DOYEN

A. Maloine, éditeur

Héliotypie E. Le Deley

COUPE DE TRONÇONNAGE PASSANT PAR L'OMBILIC

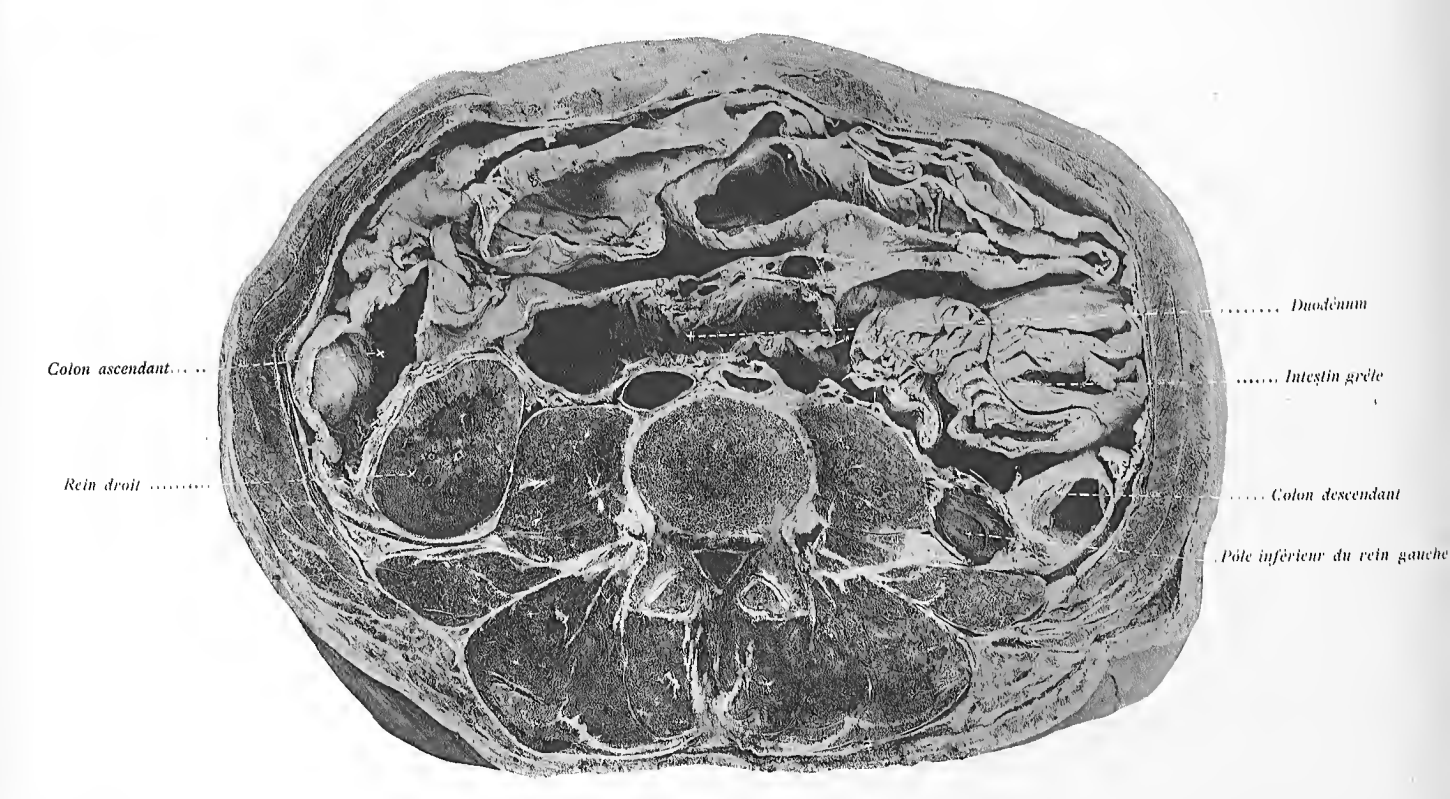
PHOTOGRAPHIE D'ENSEMBLE



A. Maloine, éditeur

Héliotypie E. Le Deley

SEGMENT SUPÉRIEUR



A. Maloine, éditeur
Héliotypie E. Le Deley

COUPE DE TRONÇONNAGE PASSANT PAR L'OMBILIC

SEGMENT INFÉRIEUR

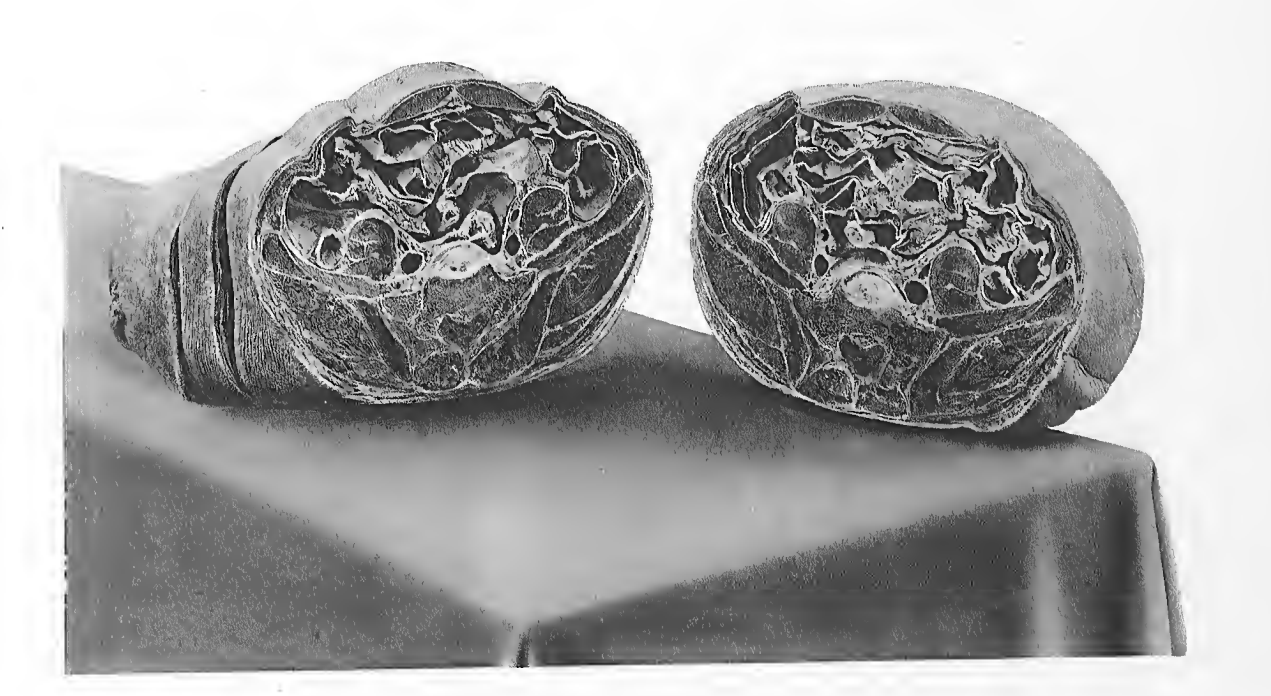


A. Maloine, éditeur

Héliotypie E. Le Deley

COUPE DE TRONÇONNAGE
PASSANT PAR LA VALVULE ILEO-CŒCALE

PHOTOGRAPHIE D'ENSEMBLE

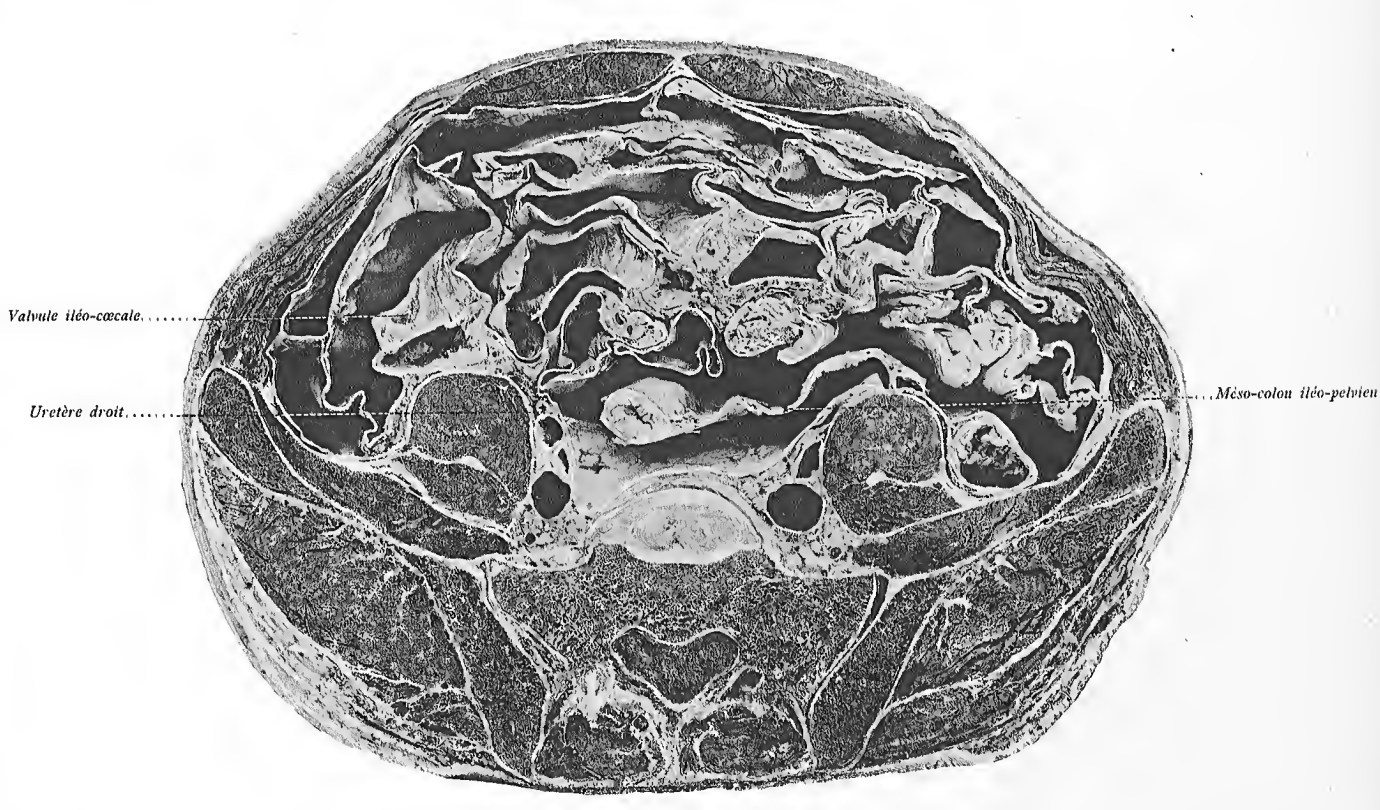


A. Maloine, éditeur

Héliotypie E. Le Deley

COUPE DE TRONÇONNAGE PASSANT PAR LA VALVULE ILÉO-CŒCALE

SEGMENT SUPÉRIEUR

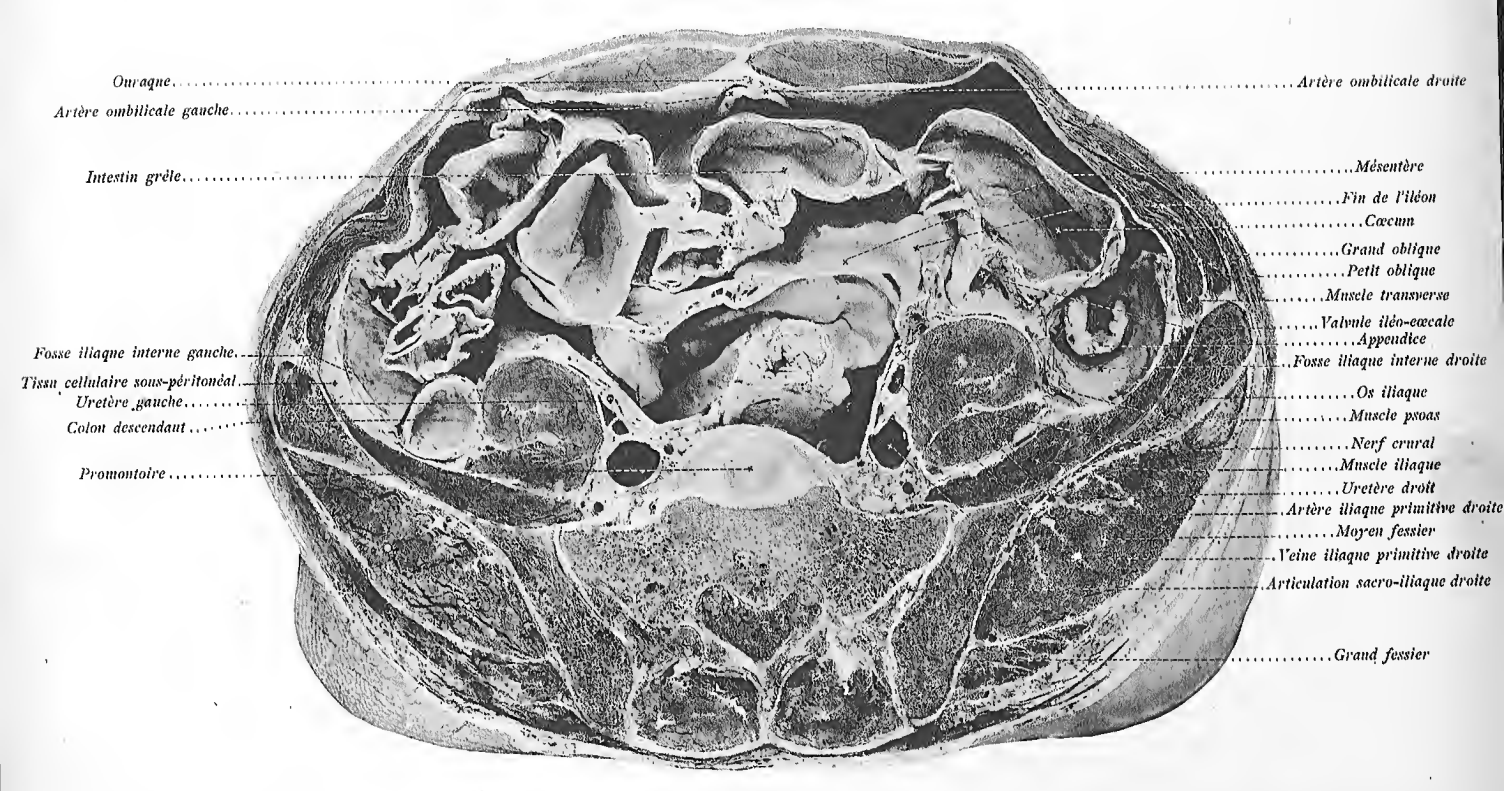


A. Maloine, éditeur.

Héliotypie E. Le Deley

COUPE DE TRONÇONNAGE
PASSANT PAR LA VALVULE ILÉO-CŒCALE

SEGMENT INFÉRIEUR



A. Maloine, éditeur

Héliotypie E. Le Deley

Dr E. DOYEN

J.-P. BOUCHON - R. DOYEN

ATLAS
D'ANATOMIE TOPOGRAPHIQUE

Fascicule N° 1. : *Coupes Sagittales chez l'Homme.*

Fascicule N° 2. : *Coupes Sagittales chez la Femme.*

Fascicule N° 3. : *Coupes Frontales chez l'Homme.*

Fascicules Nos 4 et 4bis. : *Coupes Frontales chez la Femme.*

Fascicules Nos 5 à 5quater : *Coupes de Tronçonnage chez l'Homme.*

Fascicule N° 6. : *Coupes de Tronçonnage chez la Femme.*

Fascicule N° 7. : *Membres.*

PARIS

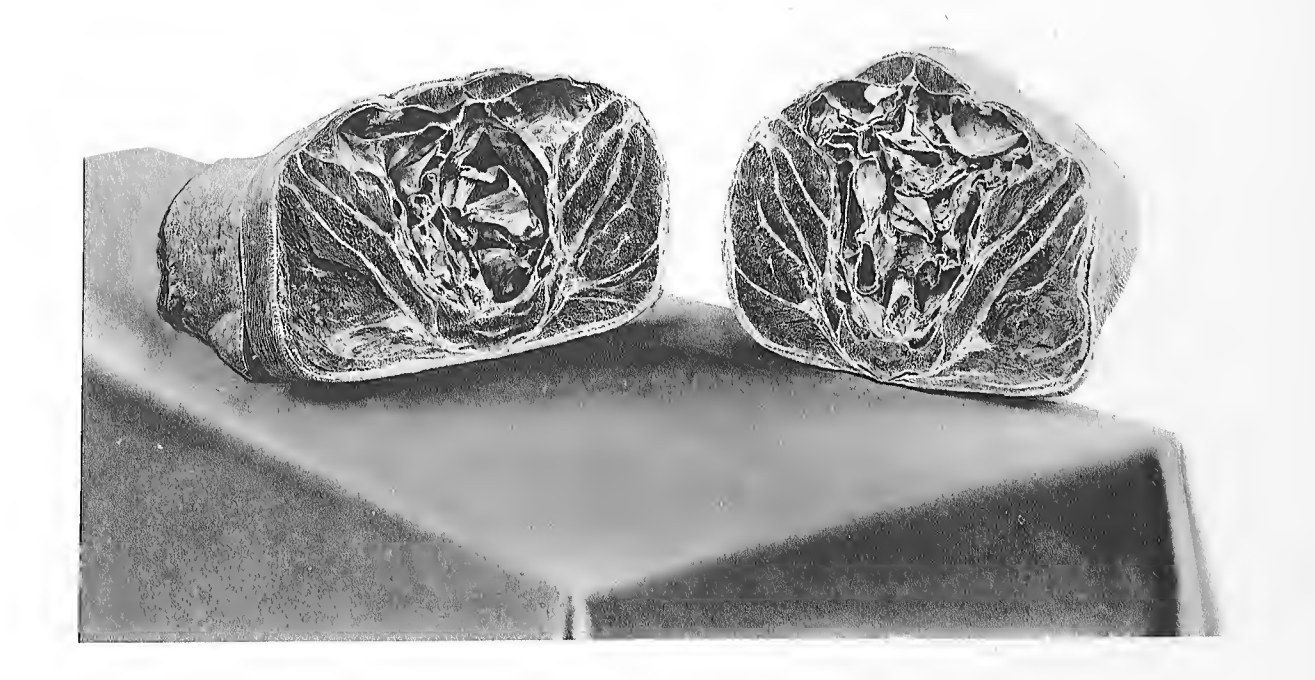
A. MALOINE, ÉDITEUR

25, 27, Rue de l'École de Médecine, 25, 27

1911

COUPE DE TRONÇONNAGE
PASSANT PAR LA GRANDE ÉCHANCRURE SCIATIQUE

PHOTOGRAPHIE D'ENSEMBLE

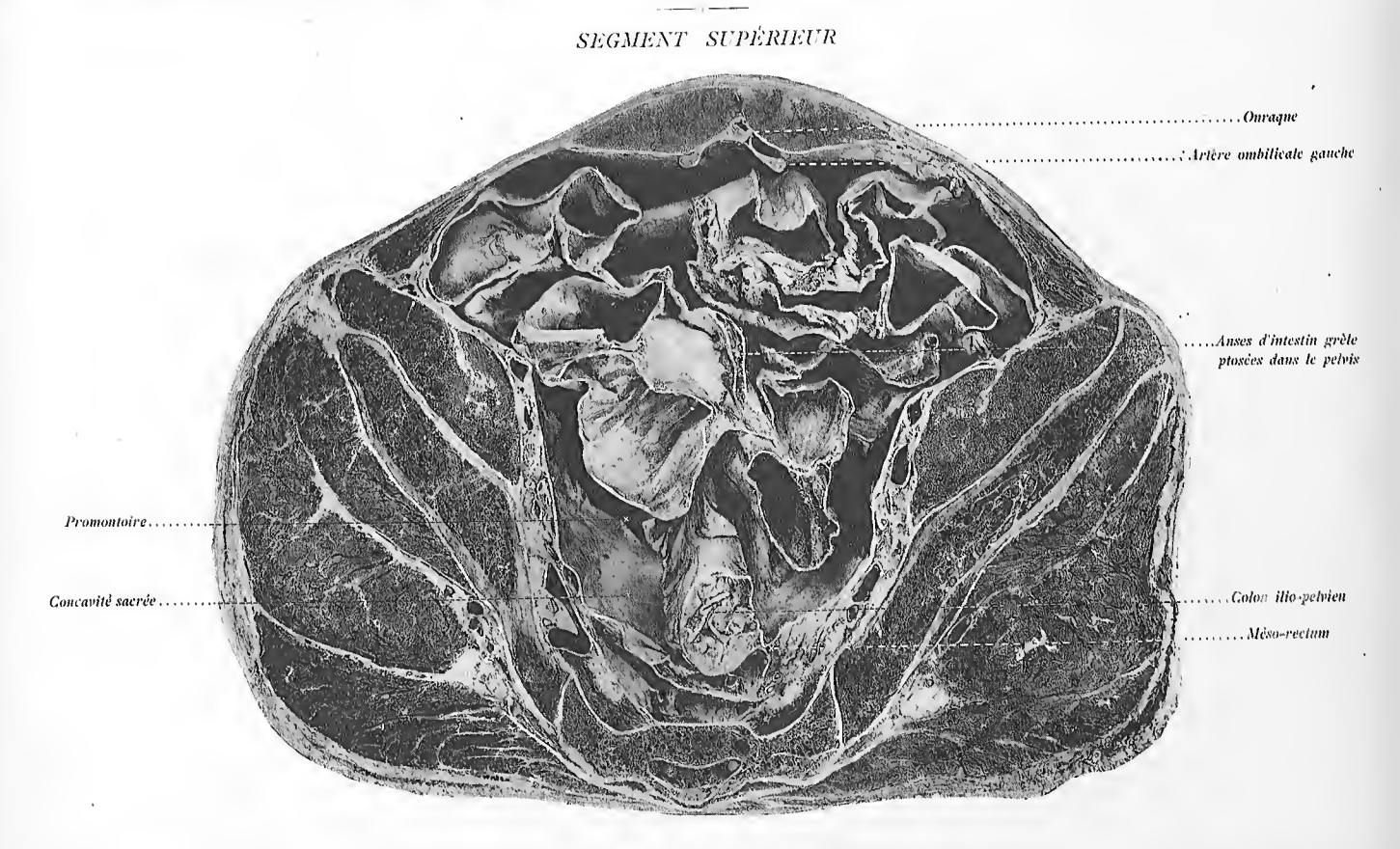


A. Maloine, éditeur

Héliotypie E. Le Deley

COUPE DE TRONÇONNAGE PASSANT PAR LA GRANDE ÉCHANCRURE SCIATIQUE

SEGMENT SUPÉRIEUR

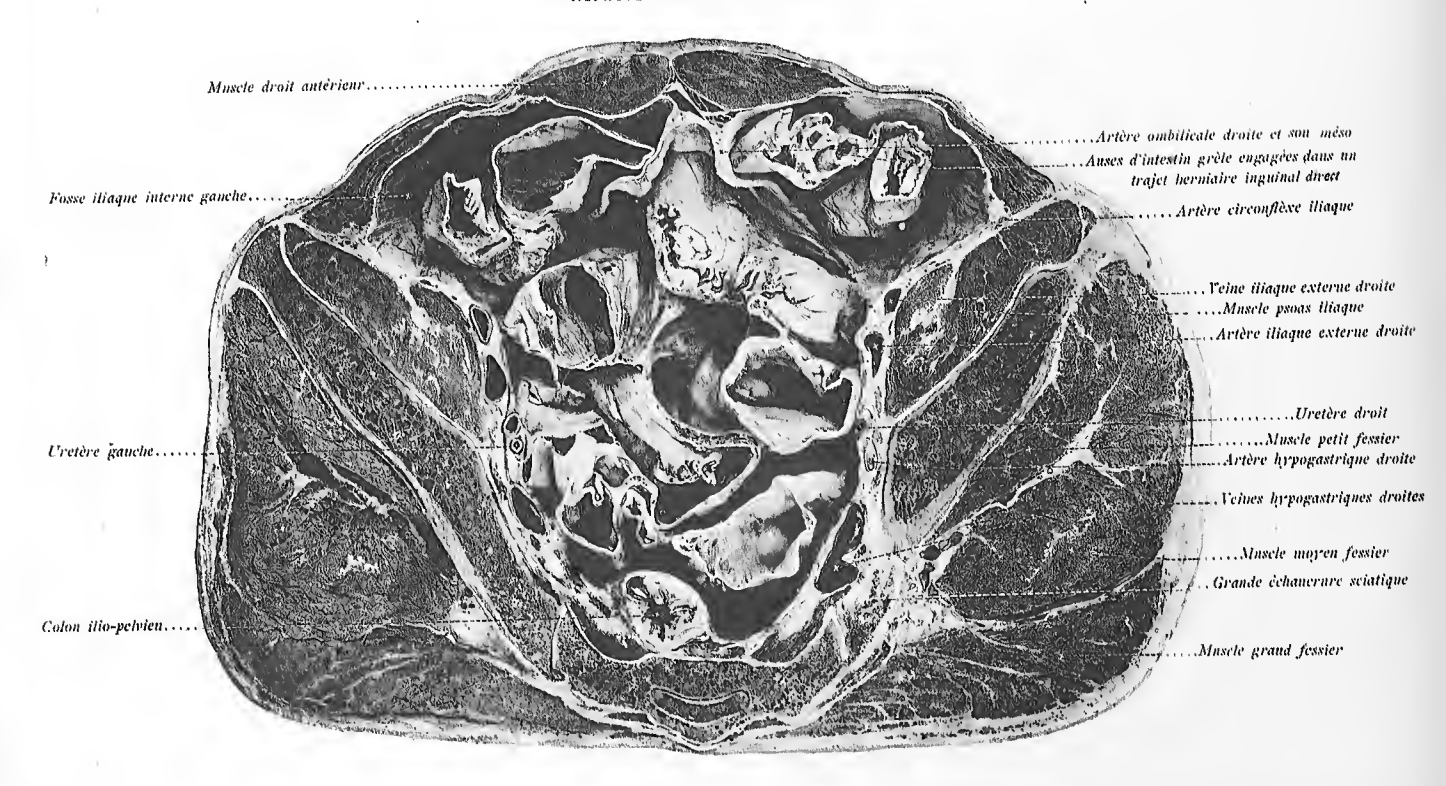


A. Maloine éditeur

Héliotypie E. Le Deley

COUPE DE TRONÇONNAGE PASSANT PAR LA GRANDE ÉCHANCRURE SCIATIQUE

SEGMENT INFÉRIEUR

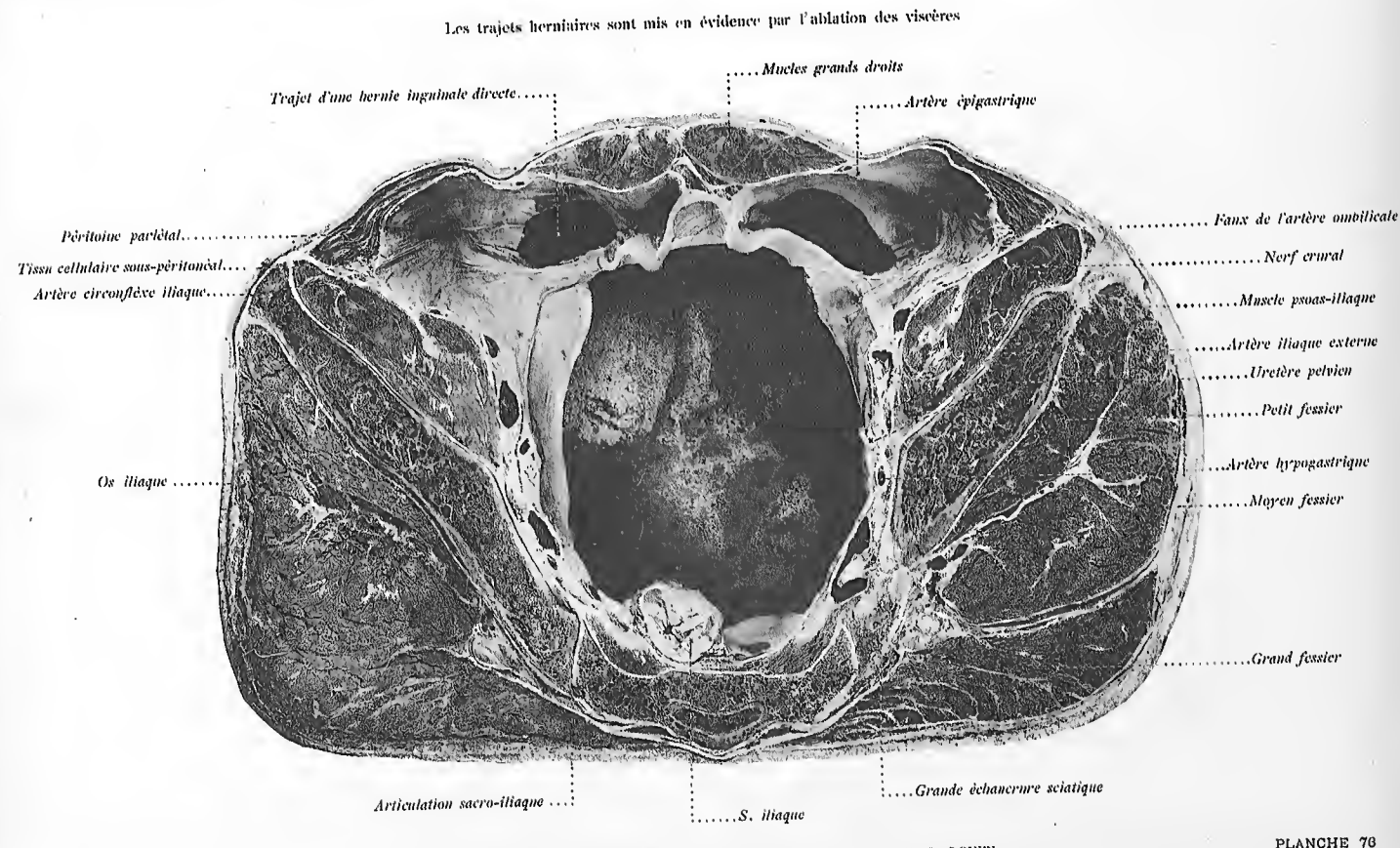


A. Maloine, éditeur

Héliotypie E. Le Deley

COUPE DE TRONÇONNAGE PASSANT PAR LA GRANDE ÉCHANCRURE SCIATIQUE

Les trajets herniaires sont mis en évidence par l'ablation des viscères



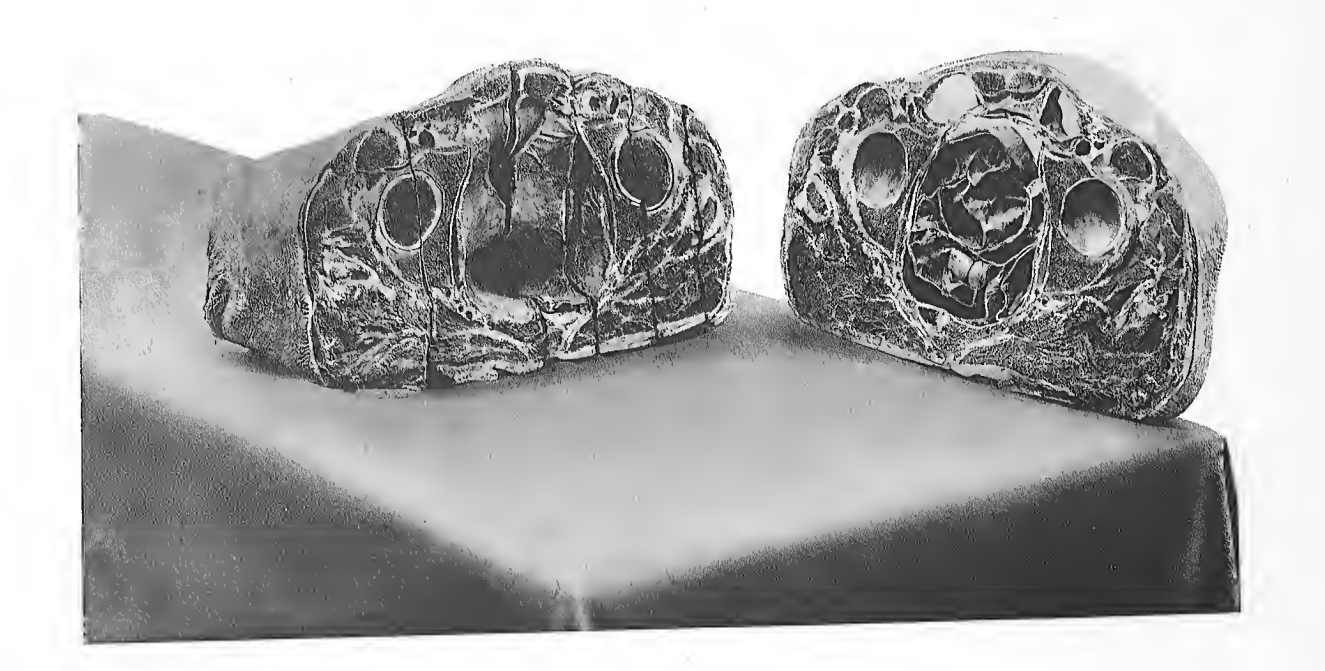
ATLAS D'ANATOMIE TOPOGRAPHIQUE — Dr E. DOYEN - J.-P. BOUCHON - R. DOYEN

A. Maloine, éditeur

Héliotypie E. Le Deley

COUPE DE TRONÇONNAGE SUS-PUBIENNE

PHOTOGRAPHIE D'ENSEMBLE



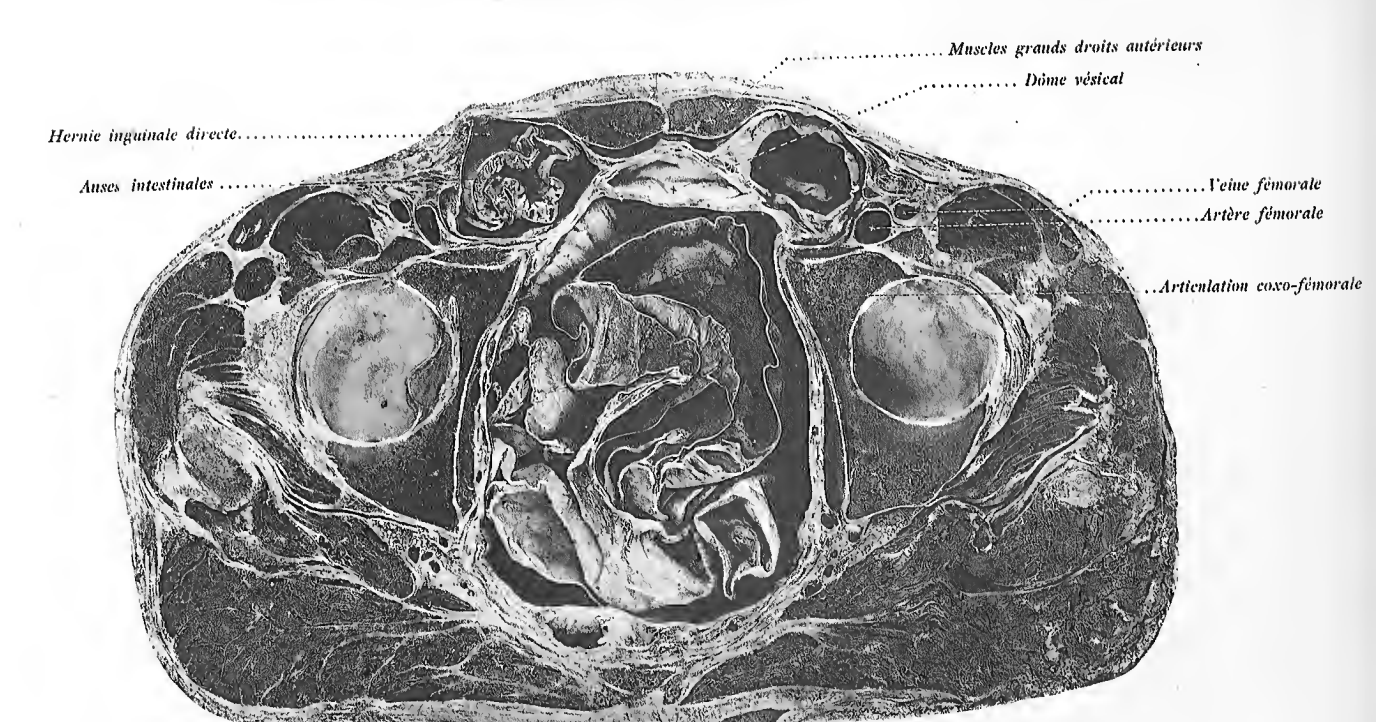
ATLAS D'ANATOMIE TOPOGRAPHIQUE — Dr E. DOYEN - J.-P. BOUCHON - R. DOYEN

A. Maloine, éditeur

Héliotypie E. Le Deley

COUPE DE TRONÇONNAGE SUS-PUBIENNE

SEGMENT SUPÉRIEUR

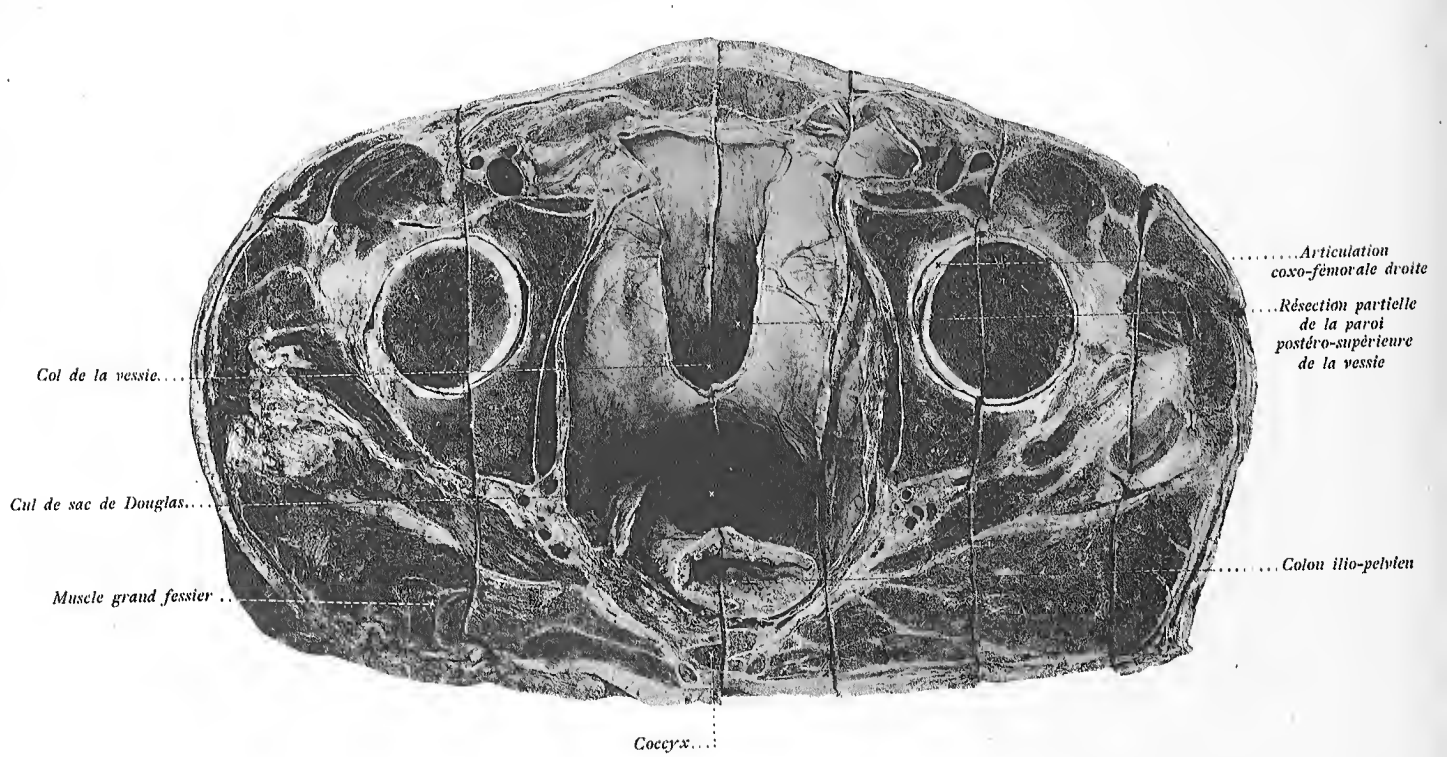


A. Maloine, éditeur

Héliotypie E. Le Deley

COUPE DE TRONÇONNAGE SUS-PUBIENNE

SEGMENT INFÉRIEUR



ATLAS D'ANATOMIE TOPOGRAPHIQUE — Dr E. DOYEN - J.-P. BOUCHON - R. DOYEN

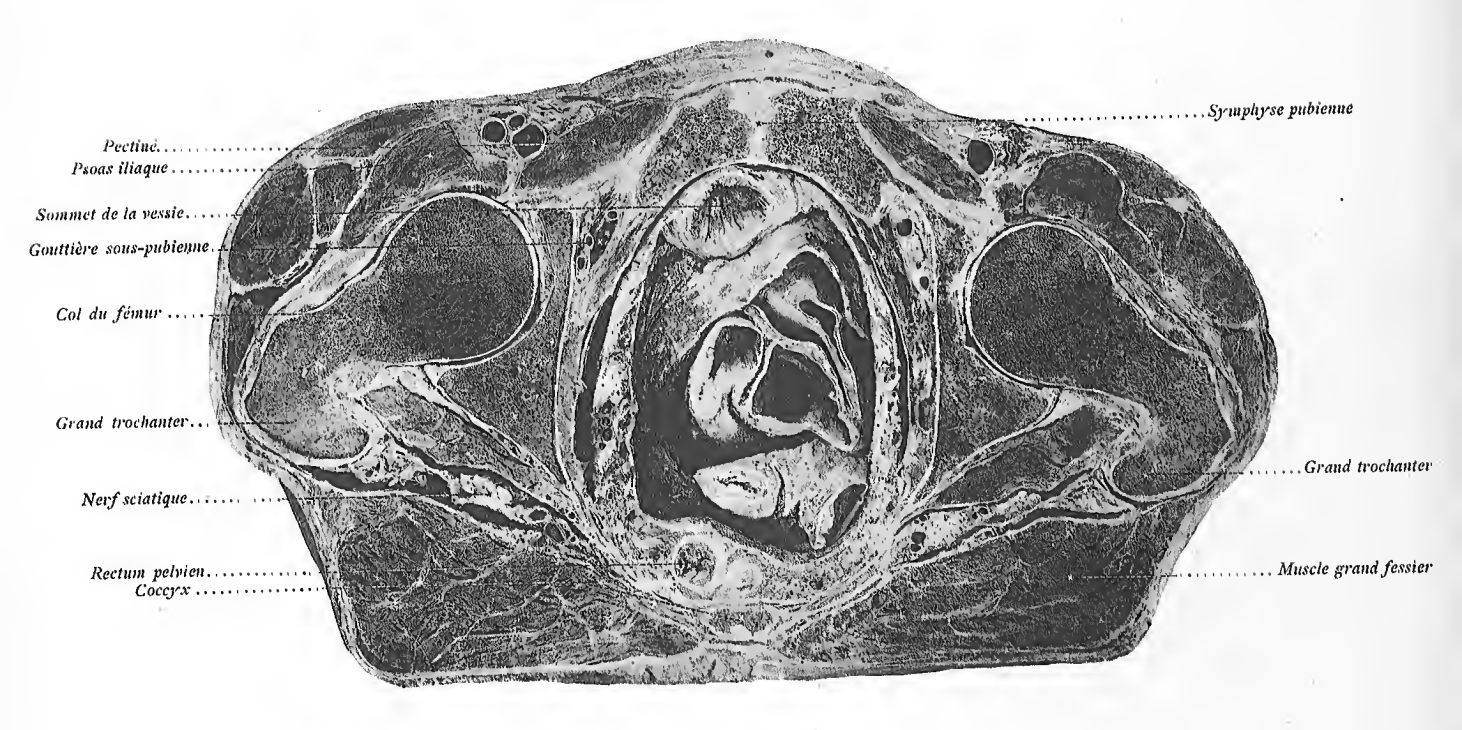
A. Maloine, éditeur

Héliotypie E. Le Deley

COUPES DE TRONÇONNAGE HORS-SÉRIE

COUPE DE TRONÇONNAGE TRANS-PUBIENNE

SEGMENT SUPÉRIEUR



A. Maloine, éditeur

ATLAS D'ANATOMIE TOPOGRAPHIQUE — Dr E. DOYEN - J.-P. BOUCHON - R. DOYEN

Héliotypie E. Le Deley

COUPE DE TRONÇONNAGE TRANS-PUBIENNE

SEGMENT INFÉRIEUR
HORS-SÉRIE

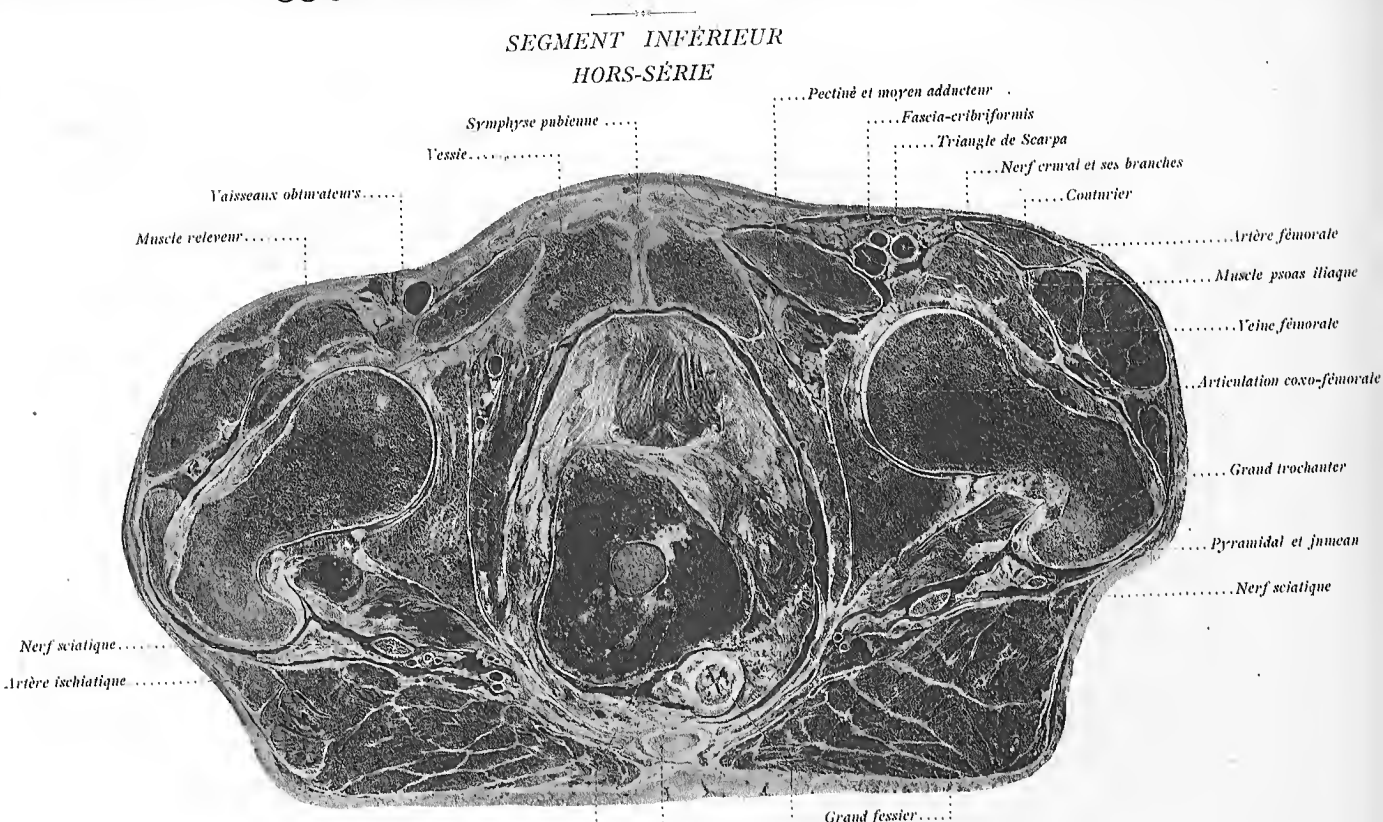


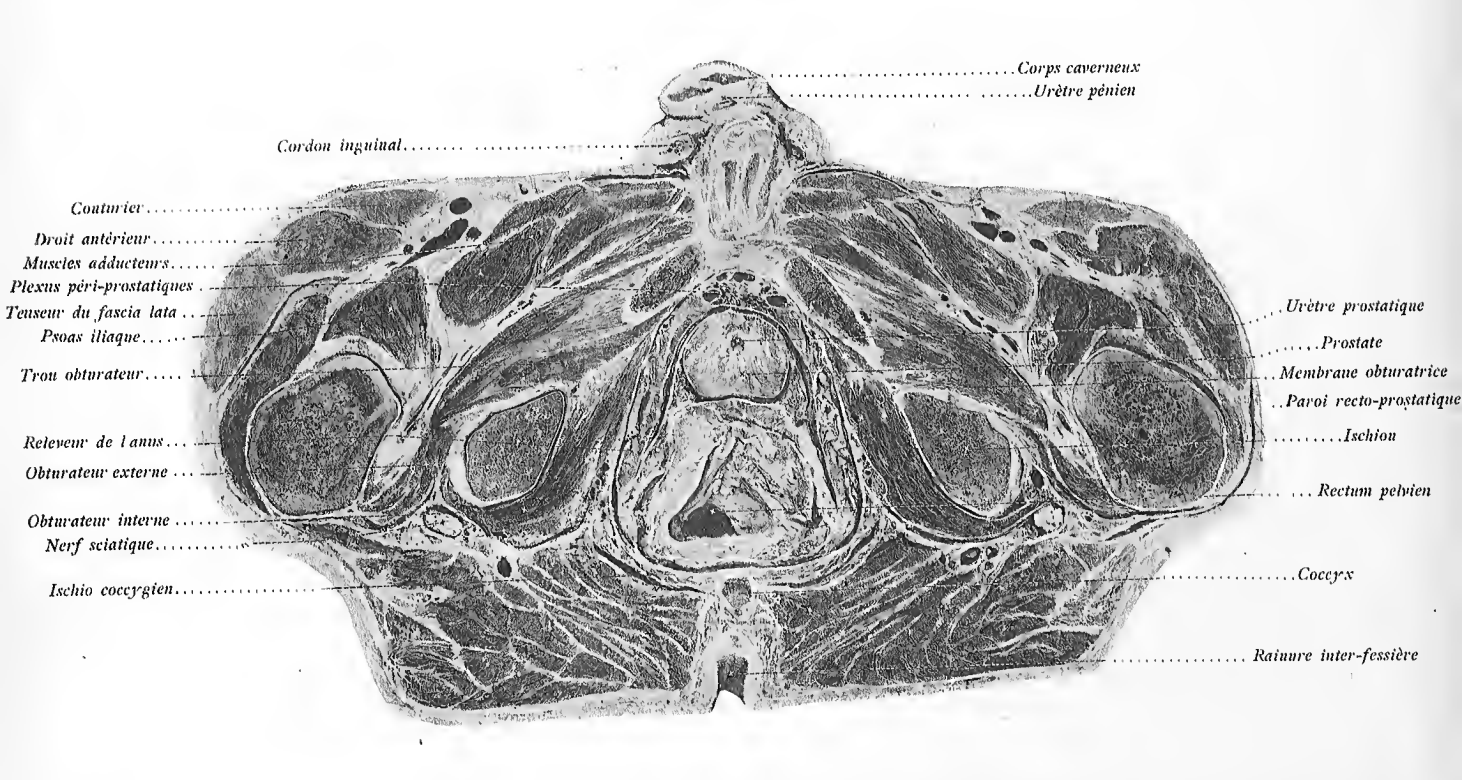
PLANCHE 81

ATLAS D'ANATOMIE TOPOGRAPHIQUE — Dr E. DOYEN - J.-P. BOUCHON - R. DOYEN

A. Maloine, éditeur

COUPE DE TRONÇONNAGE SOUS-SYMPHYSAIRE

SEGMENT INFÉRIEUR
HORS-SÉRIE



ATLAS D'ANATOMIE TOPOGRAPHIQUE — Dr E. DOYEN - J.-P. BOUCHON - R. DOYEN

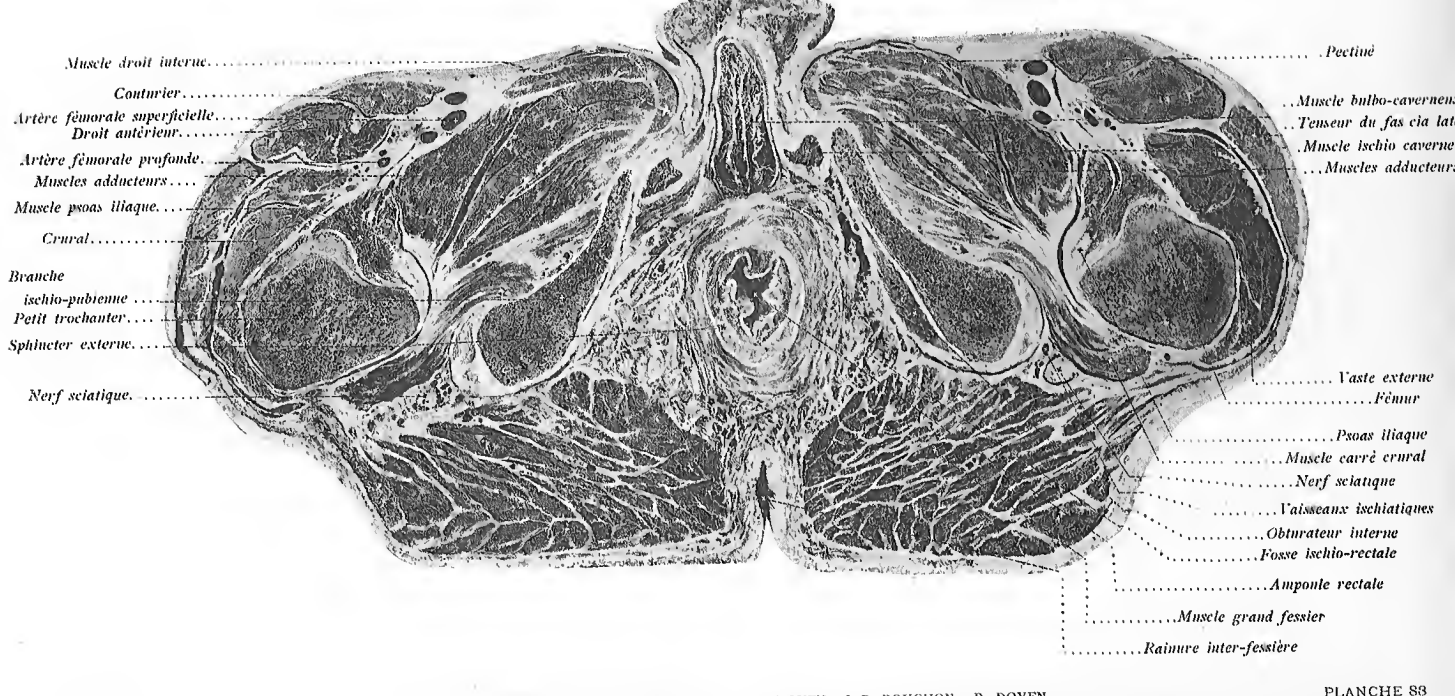
A. Maloine, éditeur

Héliotypie E. Le Deley

COUPE DE TRONÇONNAGE TRANS-ISCHIATIQUE

SEGMENT INFÉRIEUR

HORS-SÉRIE



A. Maloine, éditeur

Héliotypie E. Le Deley

Dr E. DOYEN

J.-P. BOUCHON - R. DOYEN

ATLAS
D'ANATOMIE TOPOGRAPHIQUE

Fascicule N° 1. : *Coupes Sagittales chez l'Homme.*

Fascicule N° 2. : *Coupes Sagittales chez la Femme.*

Fascicule N° 3. : *Coupes Frontales chez l'Homme.*

Fascicules Nos 4 et 4bis. : *Coupes Frontales chez la Femme.*

Fascicules Nos 5 à 5quater : *Coupes de Tronçonnage chez l'Homme.*

Fascicule N° 5quinter : *Coupes de Tronçonnage chez un Nègre.*

Fascicule N 6. : *Coupes de Tronçonnage chez la Femme.*

Fascicule N° 7. : *Membres.*

PARIS

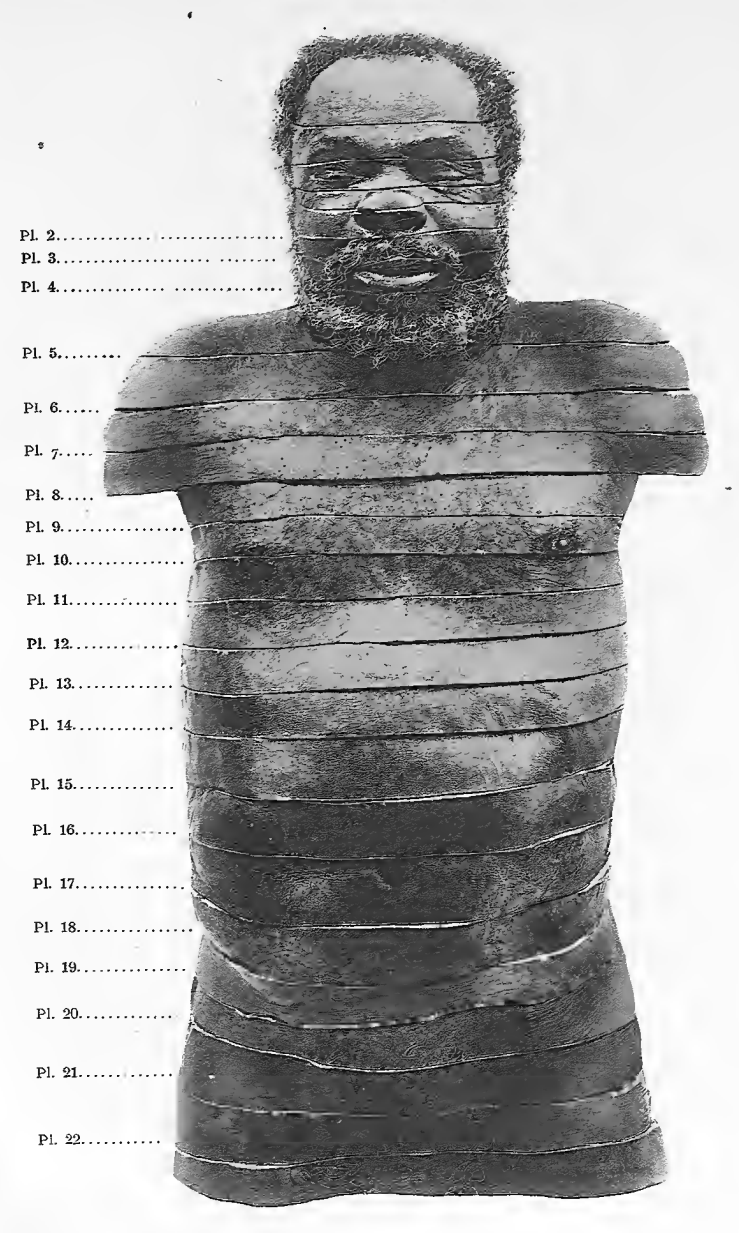
A. MALOINE, ÉDITEUR

25, 27, RUE DE L'ÉCOLE DE MÉDECINE, 25, 27

1911

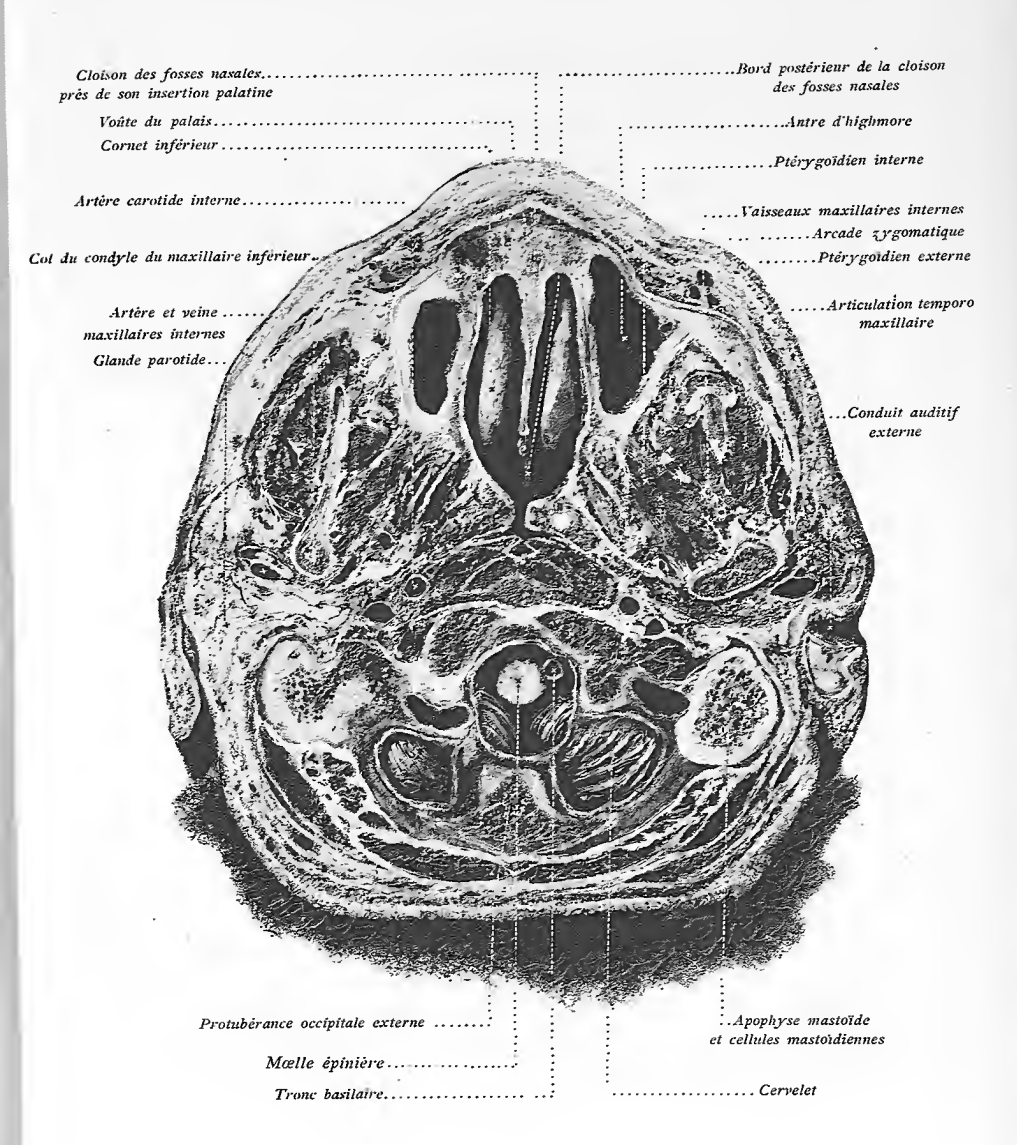
COUPES DE TRONÇONNAGE CHEZ UN NÈGRE

PHOTOGRAPHIE D'ENSEMBLE



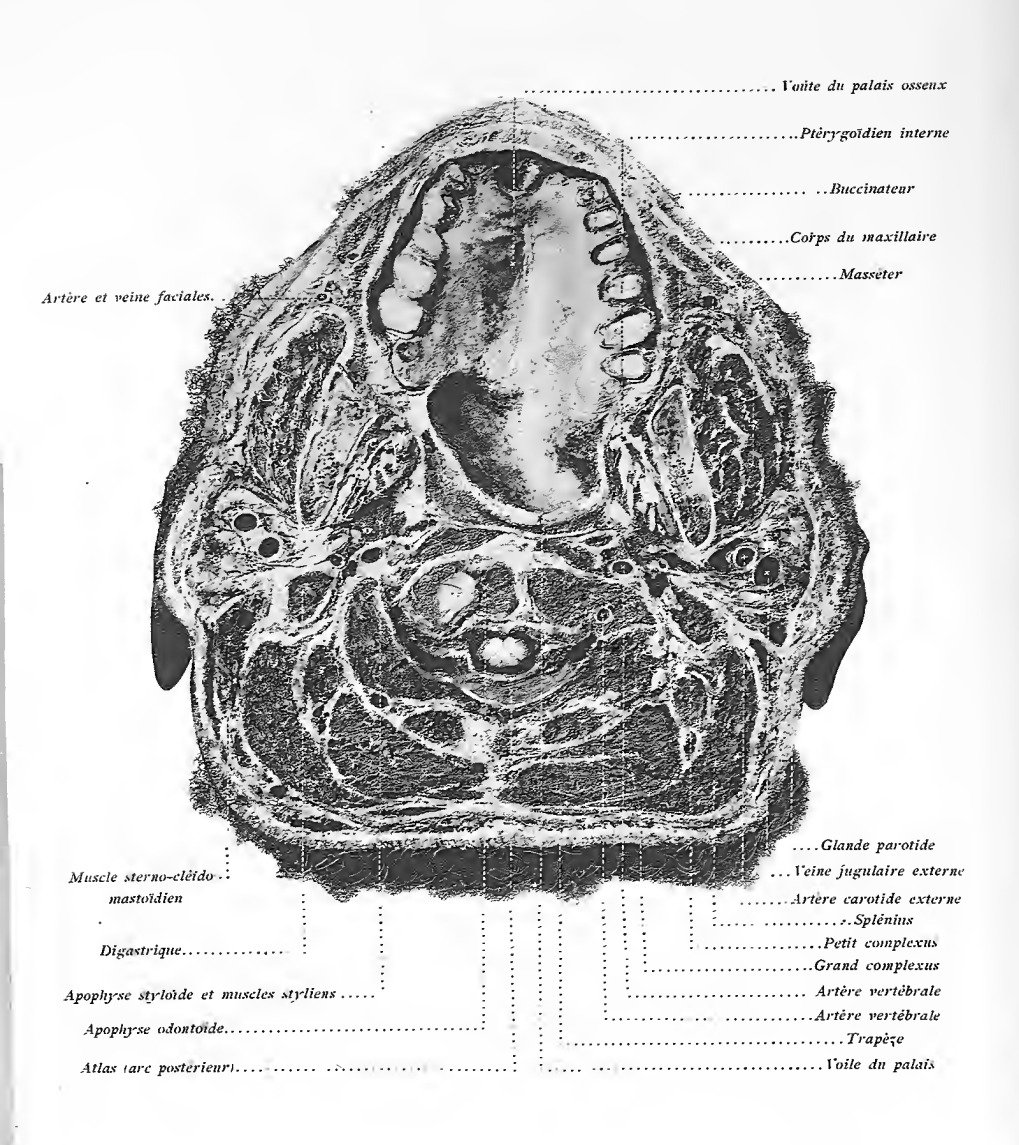
COUPE DE TRONÇONNAGE SUS-PALATINE

FACE INFÉRIEURE DU SEGMENT SUPÉRIEUR



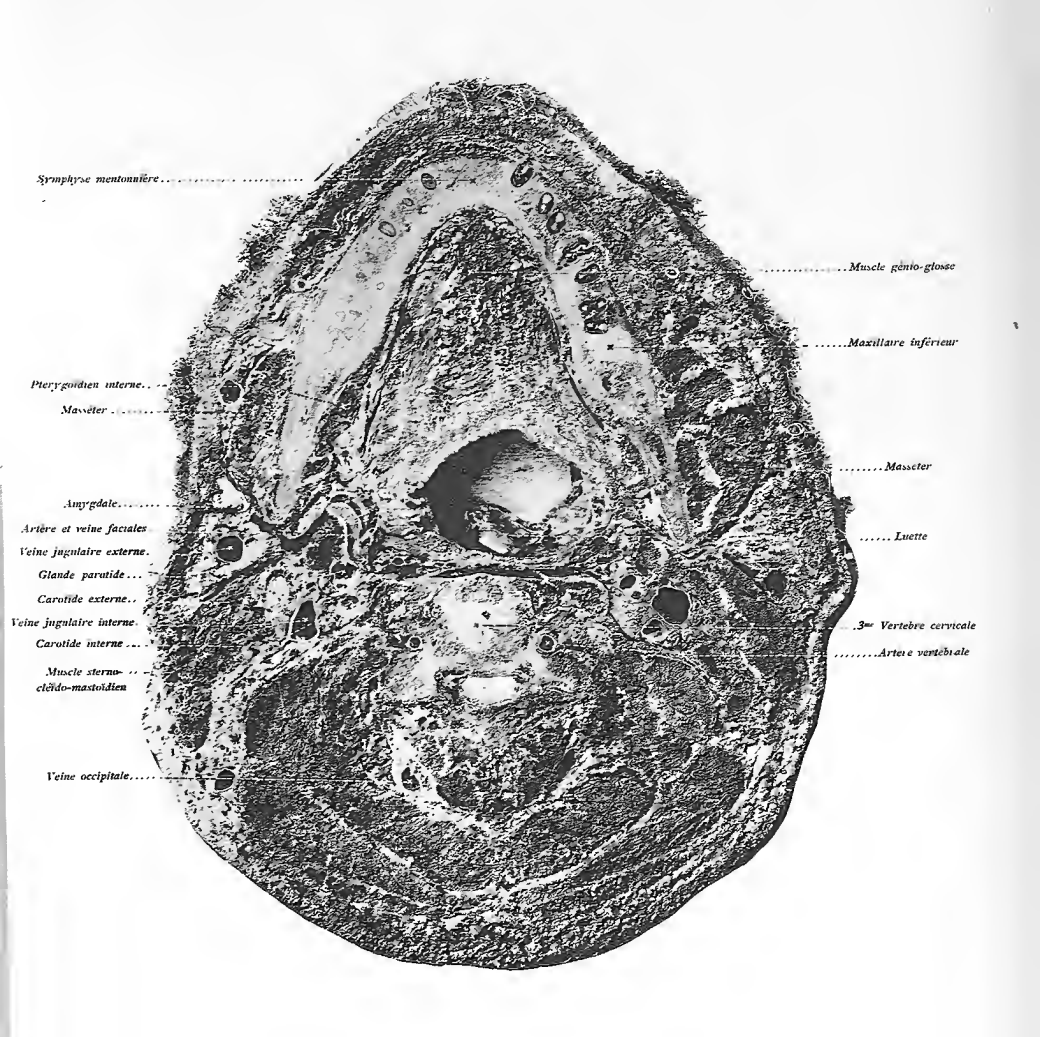
COUPE DE TRONÇONNAGE
PASSANT AU DESSUS DES COMMISSURES LABIALES

FACE INFÉRIEURE DU SEGMENT SUPÉRIEUR



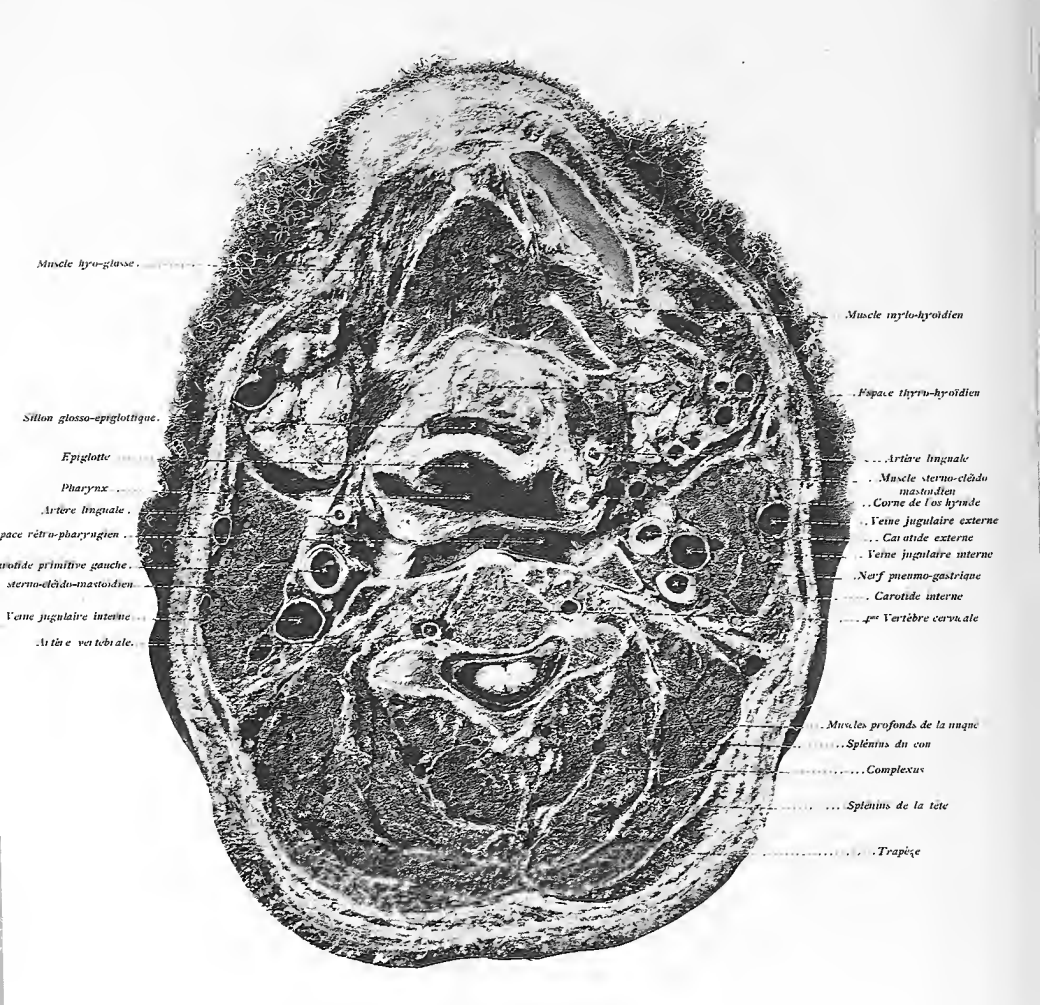
COUPE DE TRONÇONNAGE TRANS-MANDIBULAIRE

FACE INFÉRIEURE DU SEGMENT SUPÉRIEUR



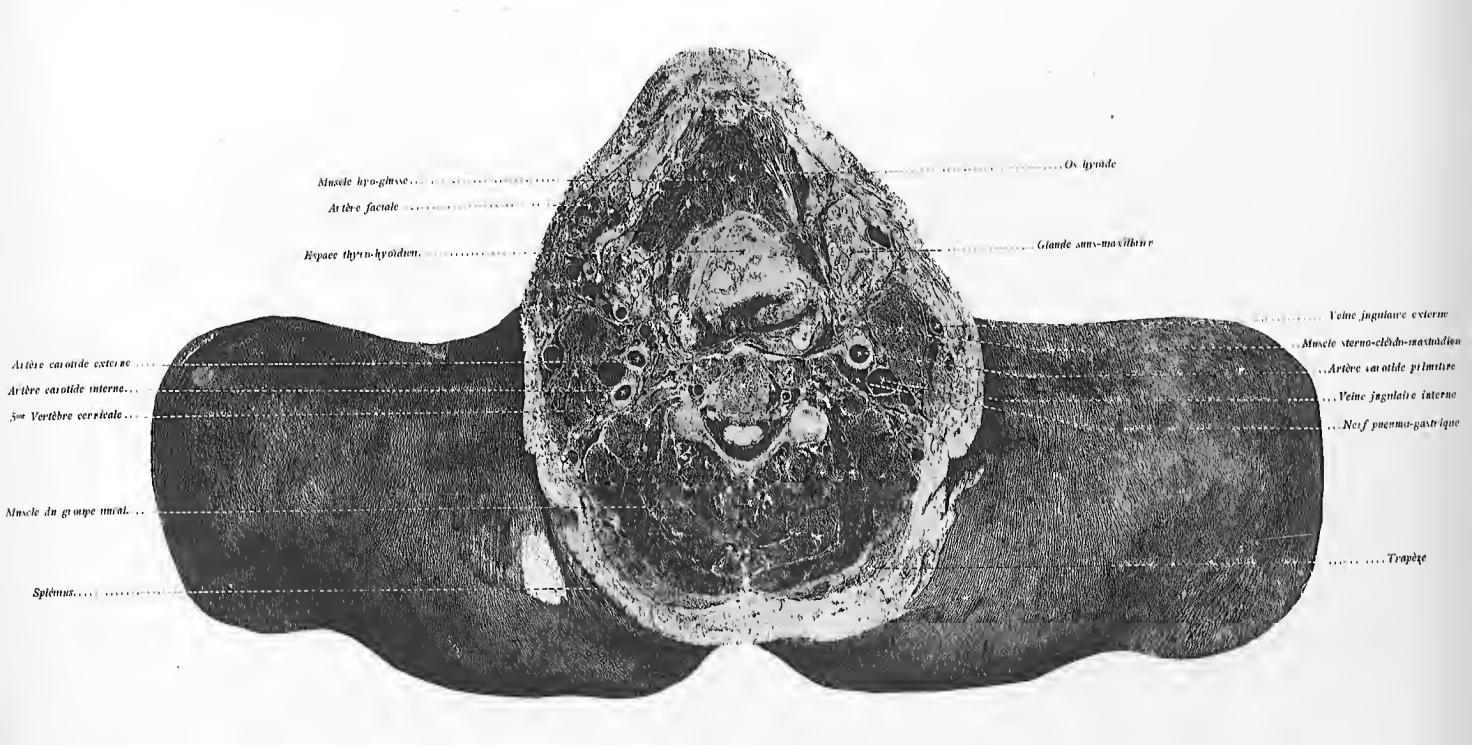
COUPE DE TRONÇONNAGE SUS-HYOIDIENNE

FACE INFÉRIEURE DU SEGMENT SUPÉRIEUR



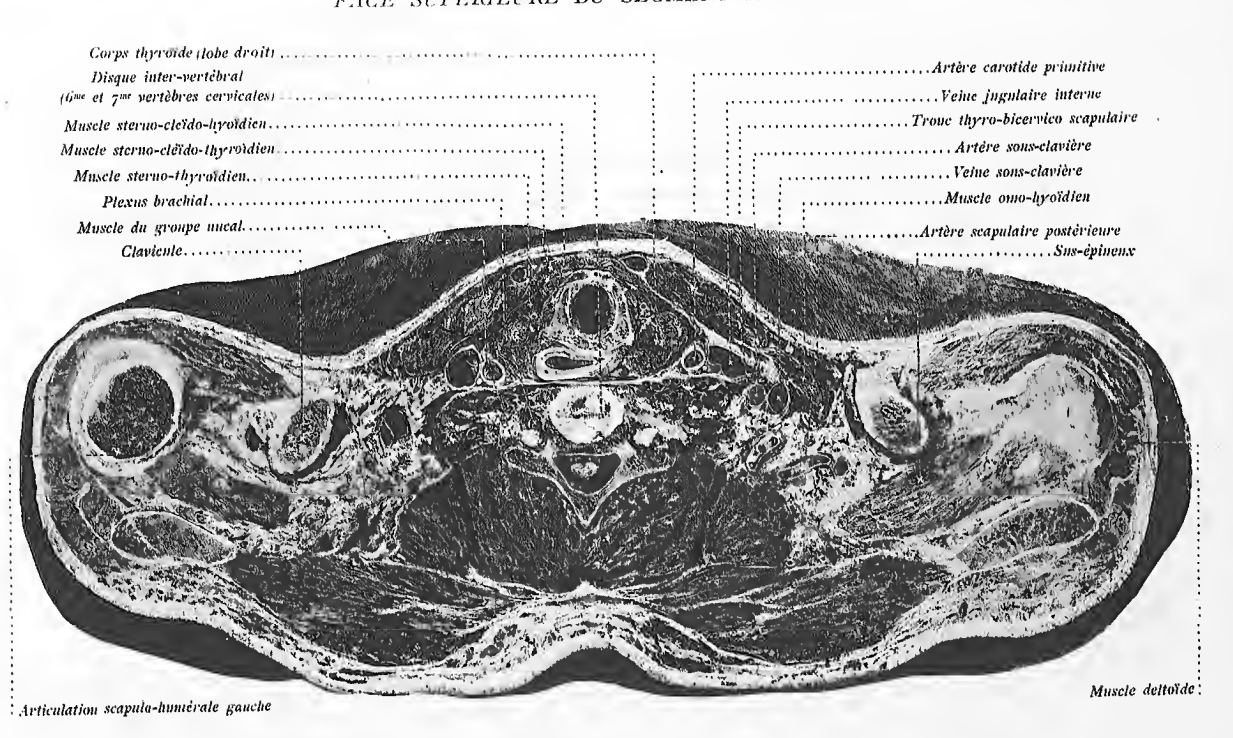
COUPE DE TRONÇONNAGE SUS-HYOÏDIENNE

FACE SUPÉRIEURE DU SEGMENT INFÉRIEUR



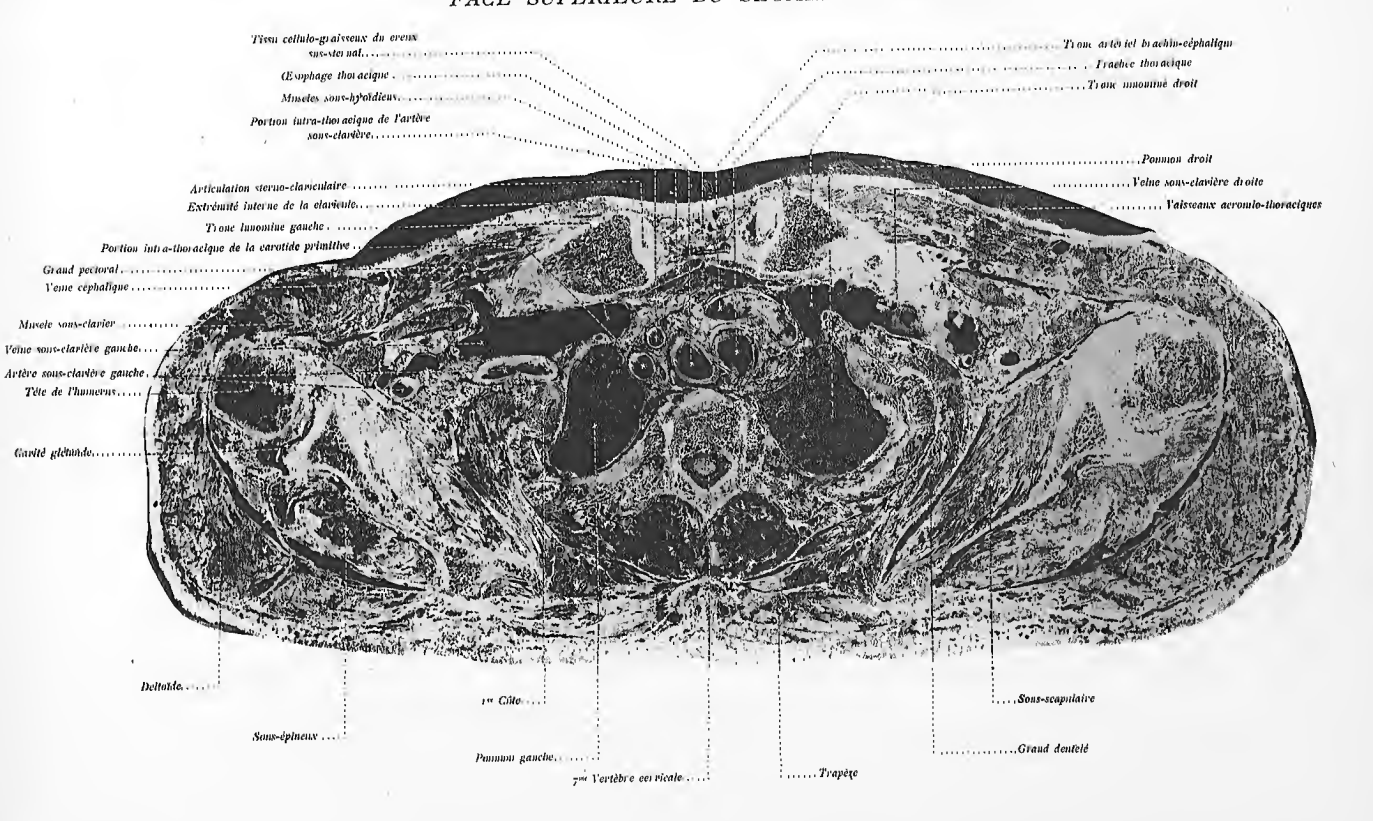
COUPE DE TRONÇONNAGE TRANS CRICOÏDIENNE

FACE SUPÉRIEURE DU SEGMENT INFÉRIEUR



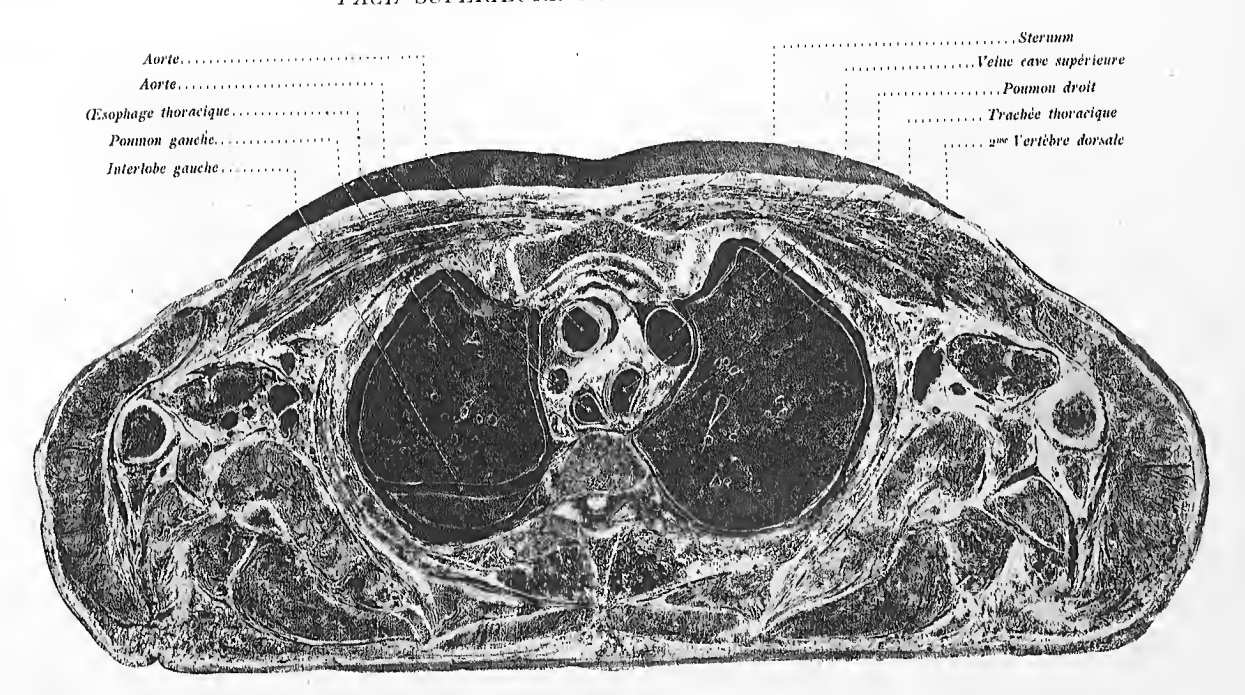
COUPE DE TRONÇONNAGE TRANS-SCAPULO HUMÉRALE

FACE SUPÉRIEURE DU SEGMENT INFÉRIEUR



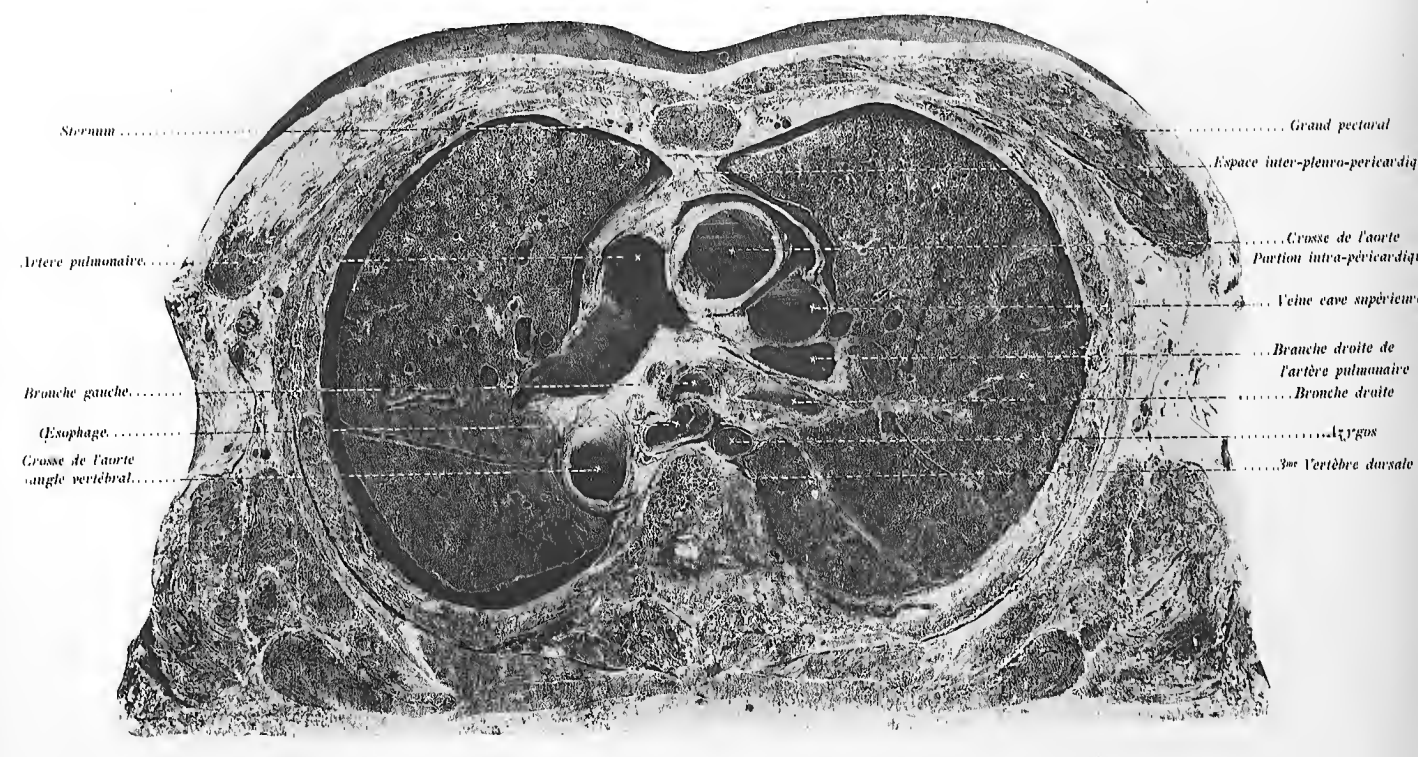
COUPE DE TRONÇONNAGE SOUS-SCAPULO HUMÉRALE

FACE SUPÉRIEURE DU SEGMENT INFÉRIEUR

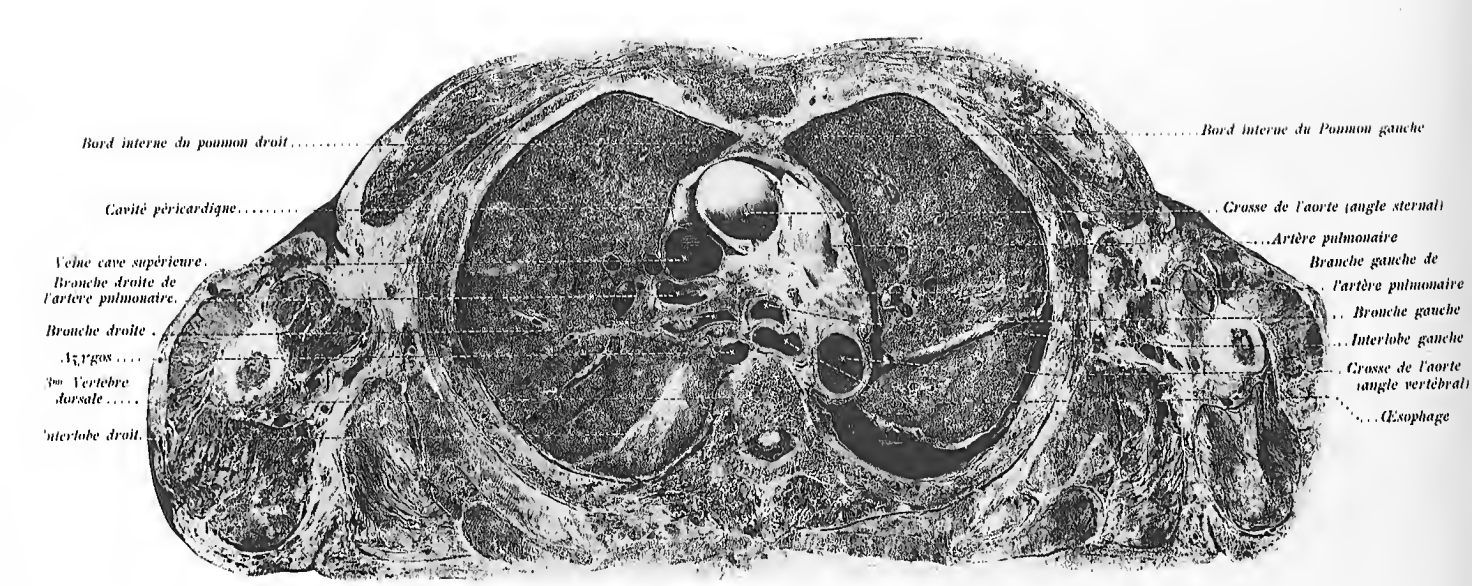


COUPE DE TRONÇONNAGE
PASSANT PAR LA BIFURCATION DE LA TRACHÉE

FACE SUPÉRIEURE DU SEGMENT INFÉRIEUR



COUPE DE TRONÇONNAGE
PASSANT PAR LA BIFURCATION DE LA TRACHÉE
FACE INFÉRIEURE DU SEGMENT SUPÉRIEUR



COUPE DE TRONÇONNAGE

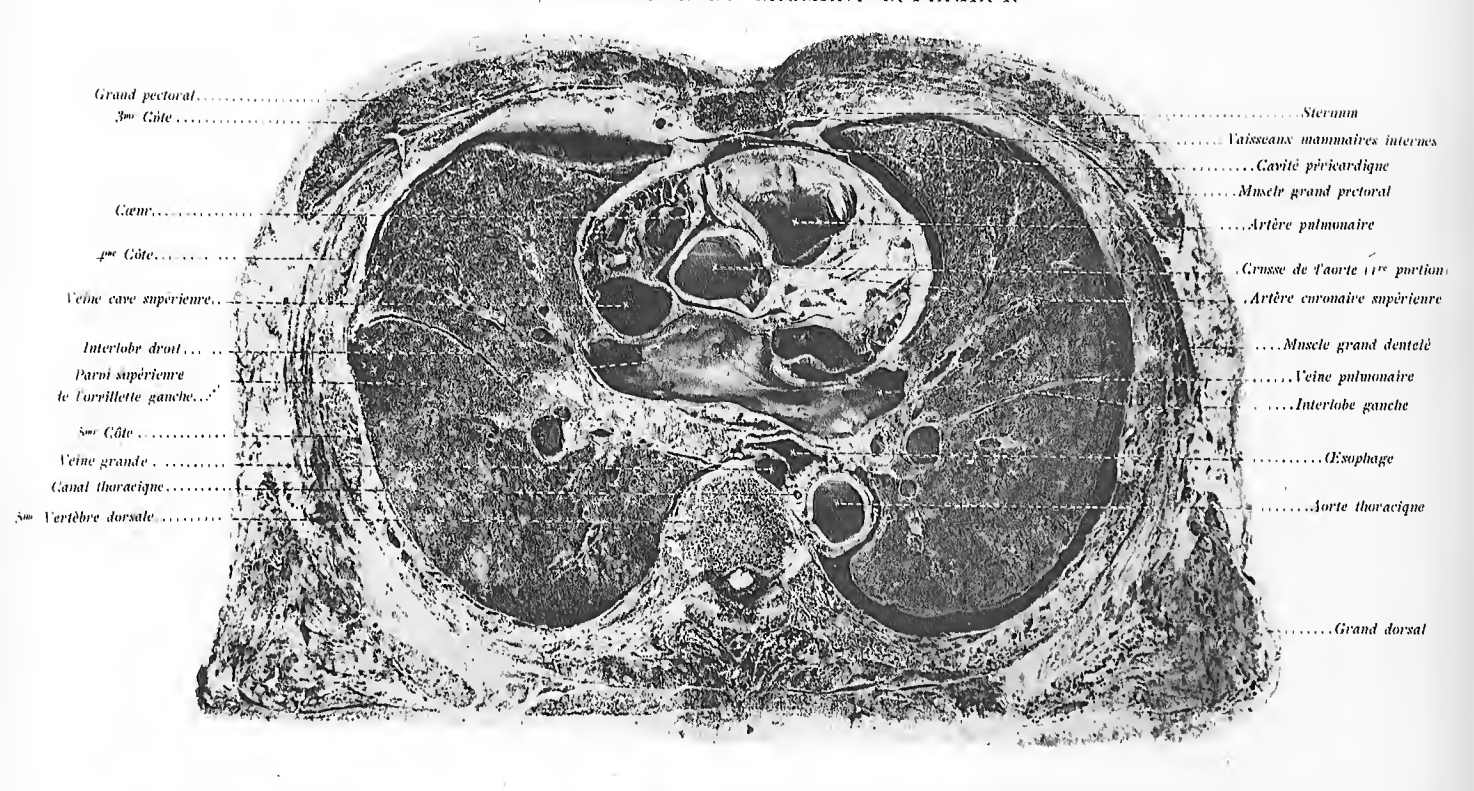
PASSANT PAR LES VEINES PULMONAIRES

FACE SUPÉRIEURE DU SEGMENT INFÉRIEUR

Artère pulmonaire
Artère coronaire moyenne
Valvules sygmoïdes de l'aorte
Artère coronaire postérieure
Veine pulmonaire gauche
Œsophage
Azygos
Canal thoracique
Aorte

3me Côte
Artère coronaire antérieure
4me Côte
Veine cave supérieure
Oreillette gauche
Veine pulmonaire droite
5me Côte
5me Vertèbre dorsale
Angle inférieur de l'omoplate

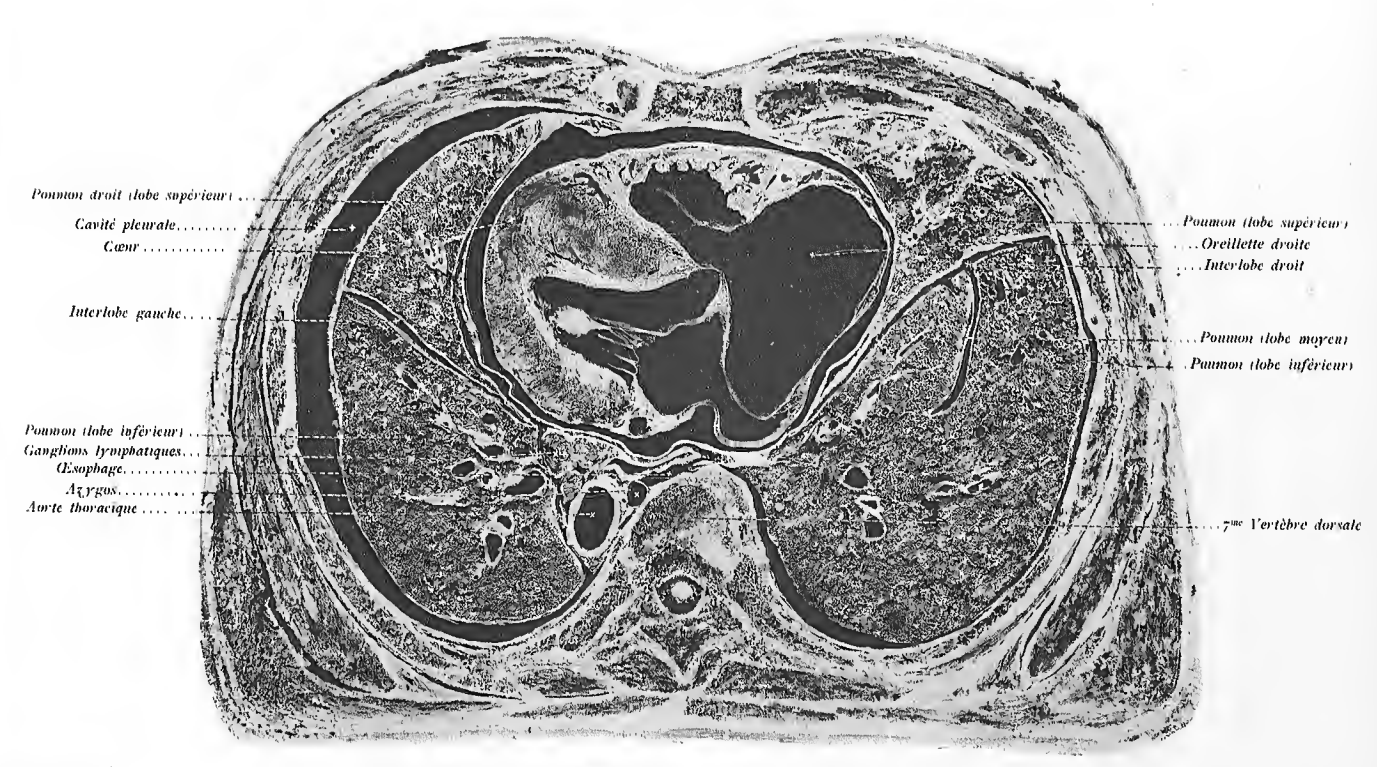
COUPE DE TRONÇONNAGE
PASSANT PAR LES VEINES PULMONAIRES
FACE INFÉRIEURE DU SEGMENT SUPÉRIEUR



Héliotypie E. Le Deley

COUPE DE TRONÇONNAGE
PASSANT PAR LES 4 CAVITÉS DU CŒUR

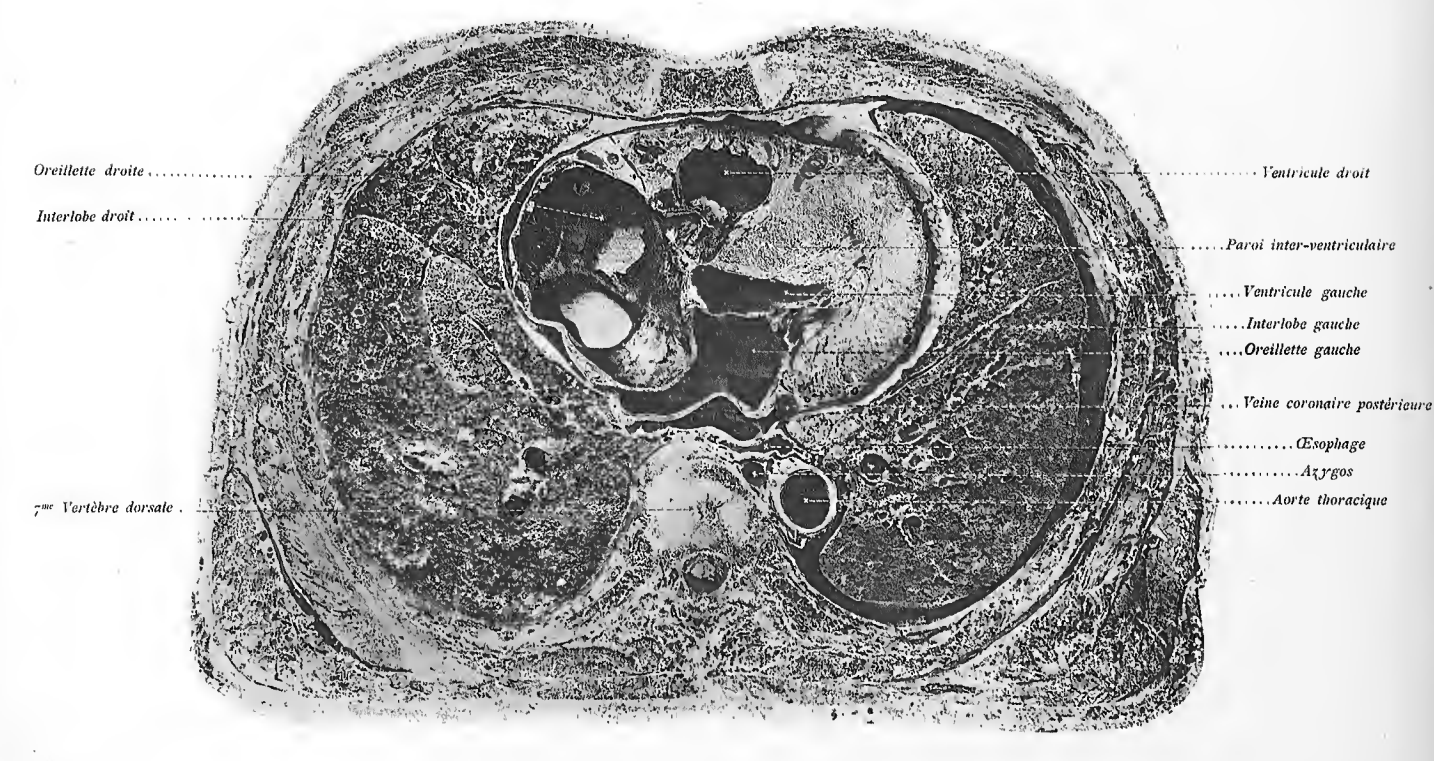
FACE SUPÉRIEURE DU SEGMENT INFÉRIEUR



Héliotypie E. Le Deley

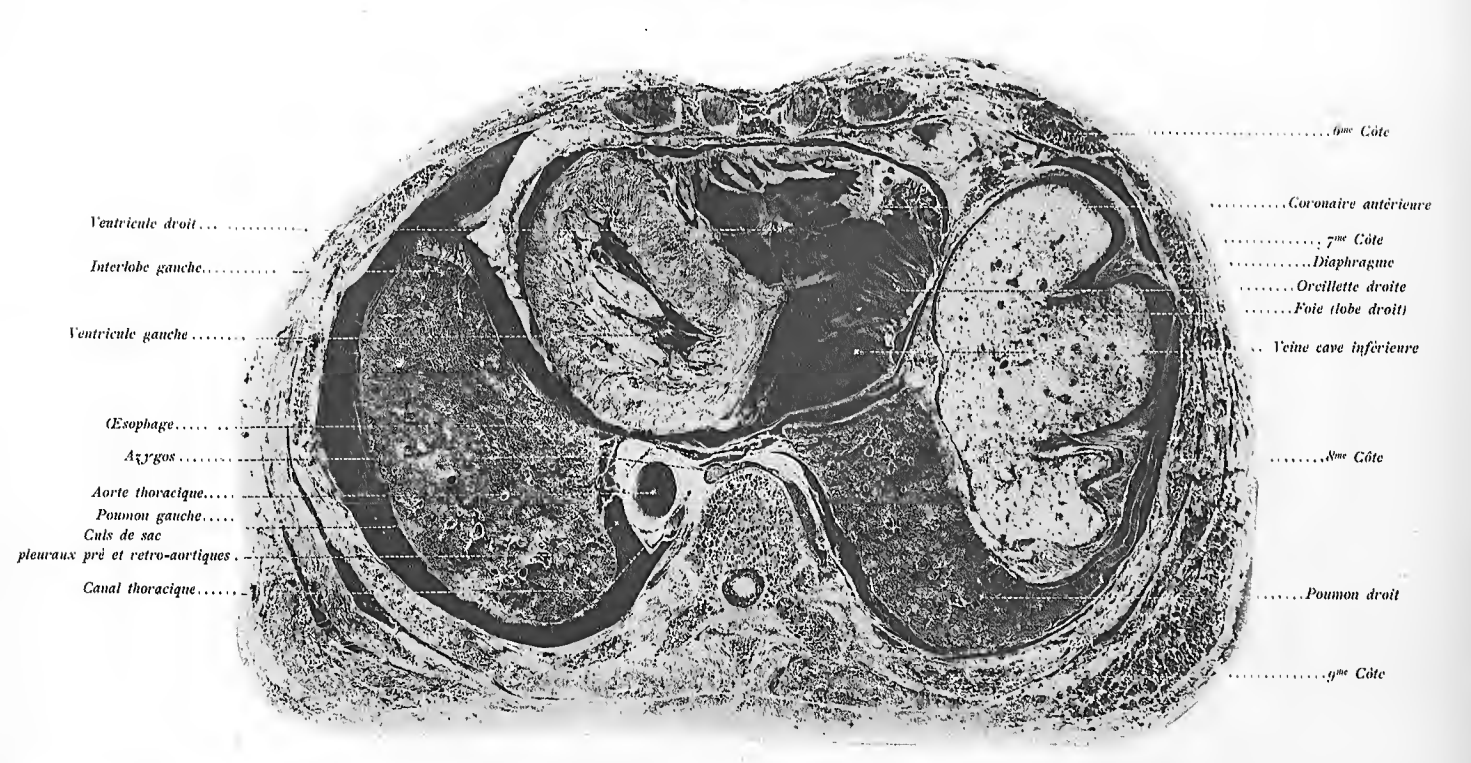
COUPE DE TRONÇONNAGE
PASSANT PAR LES 4 CAVITÉS DU CŒUR

FACE INFÉRIEURE DU SEGMENT SUPÉRIEUR



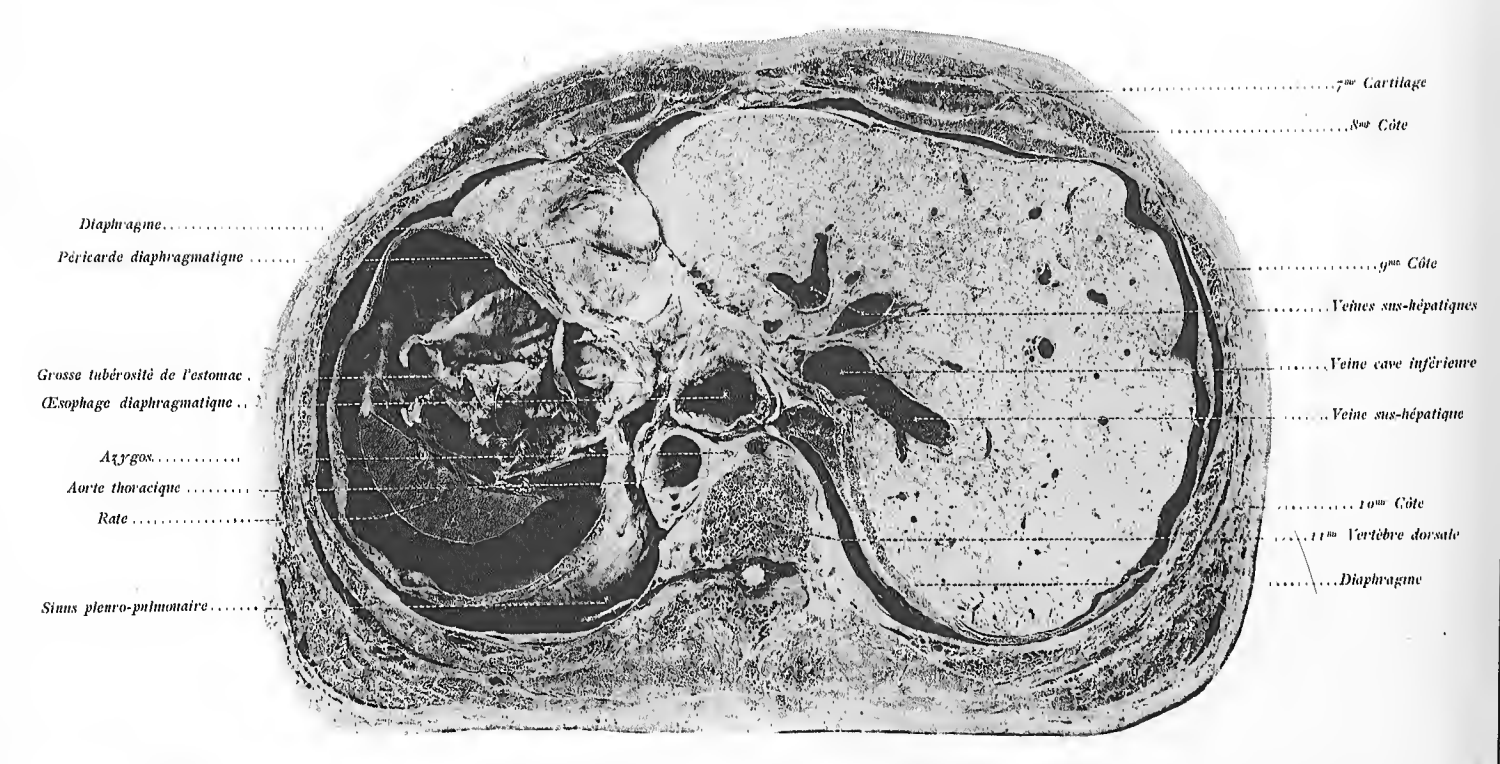
COUPE DE TRONÇONNAGE
PASSANT PAR LA BASE DE L'APPENDICE XYPHOIDE

FACE SUPÉRIEURE DU SEGMENT INFÉRIEUR



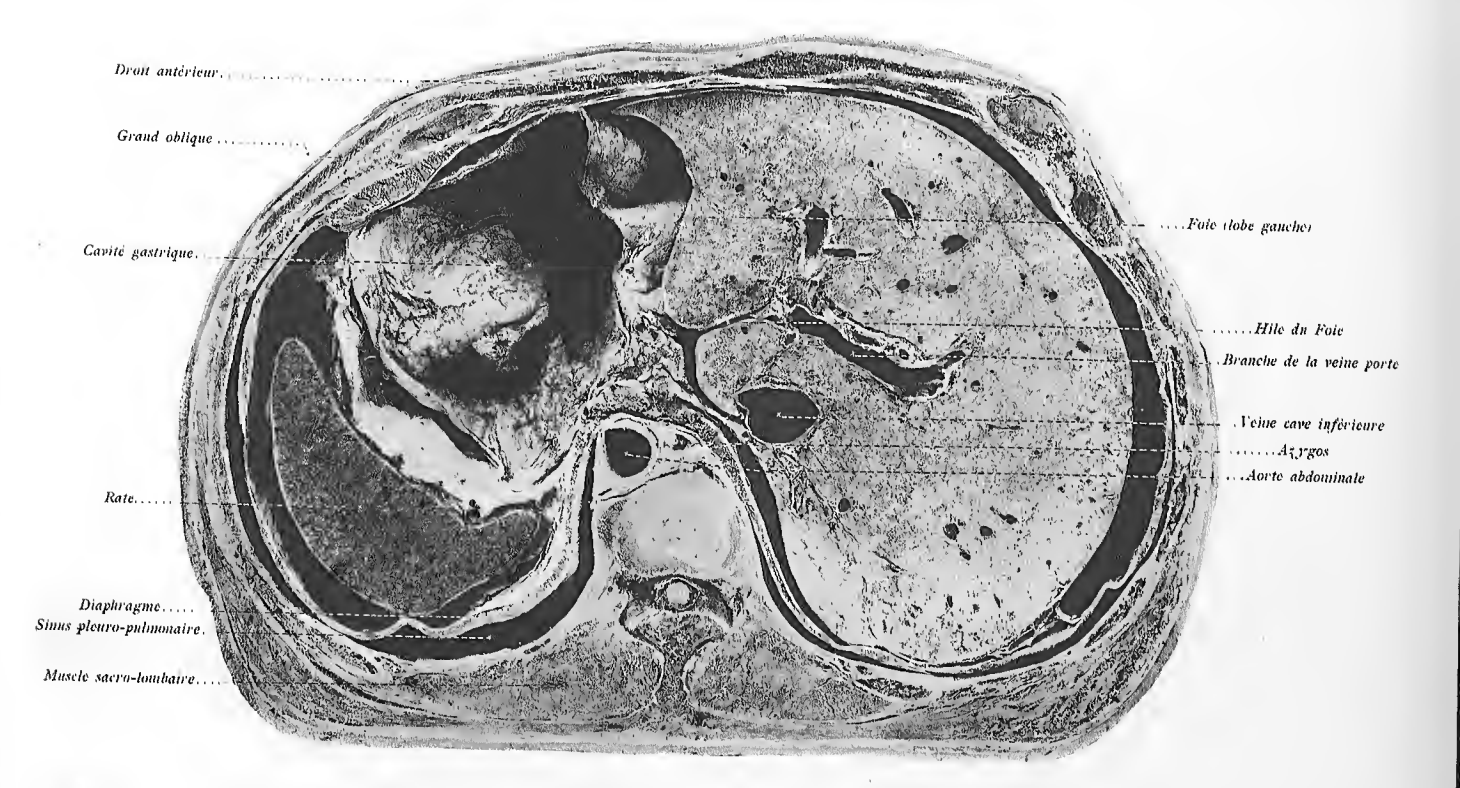
COUPE DE TRONÇONNAGE
PASSANT PAR LES VEINES SUS-HÉPATIQUES

FACE SUPÉRIEURE DU SEGMENT INFÉRIEUR



COUPE DE TRONÇONNAGE PASSANT PAR LA I^RE^ VERTÈBRE LOMBAIRE

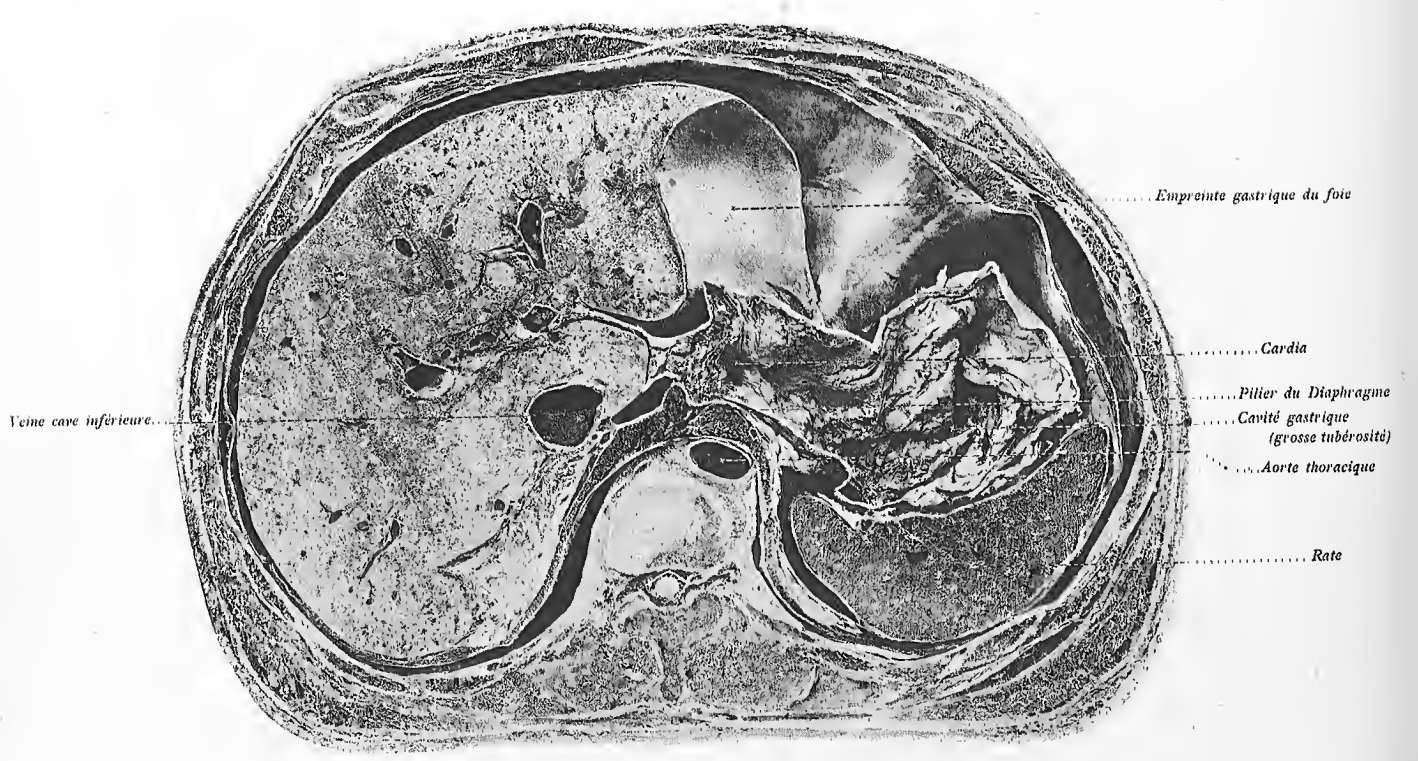
FACE SUPÉRIEURE DU SEGMENT INFÉRIEUR



Héliotypie E. Le Deley

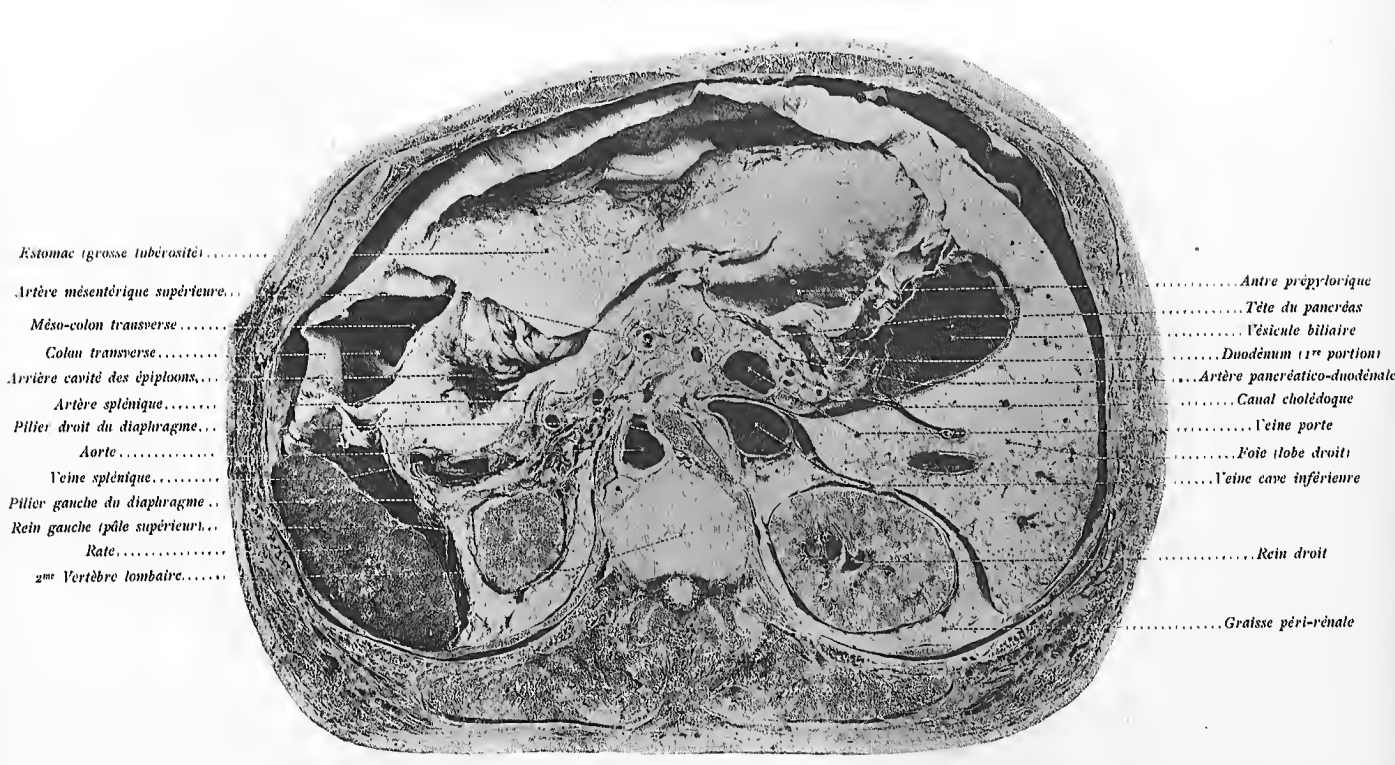
COUPE DE TRONÇONNAGE
PASSANT AU DESSOUS DU CARDIA

FACE INFÉRIEURE DU SEGMENT SUPÉRIEUR



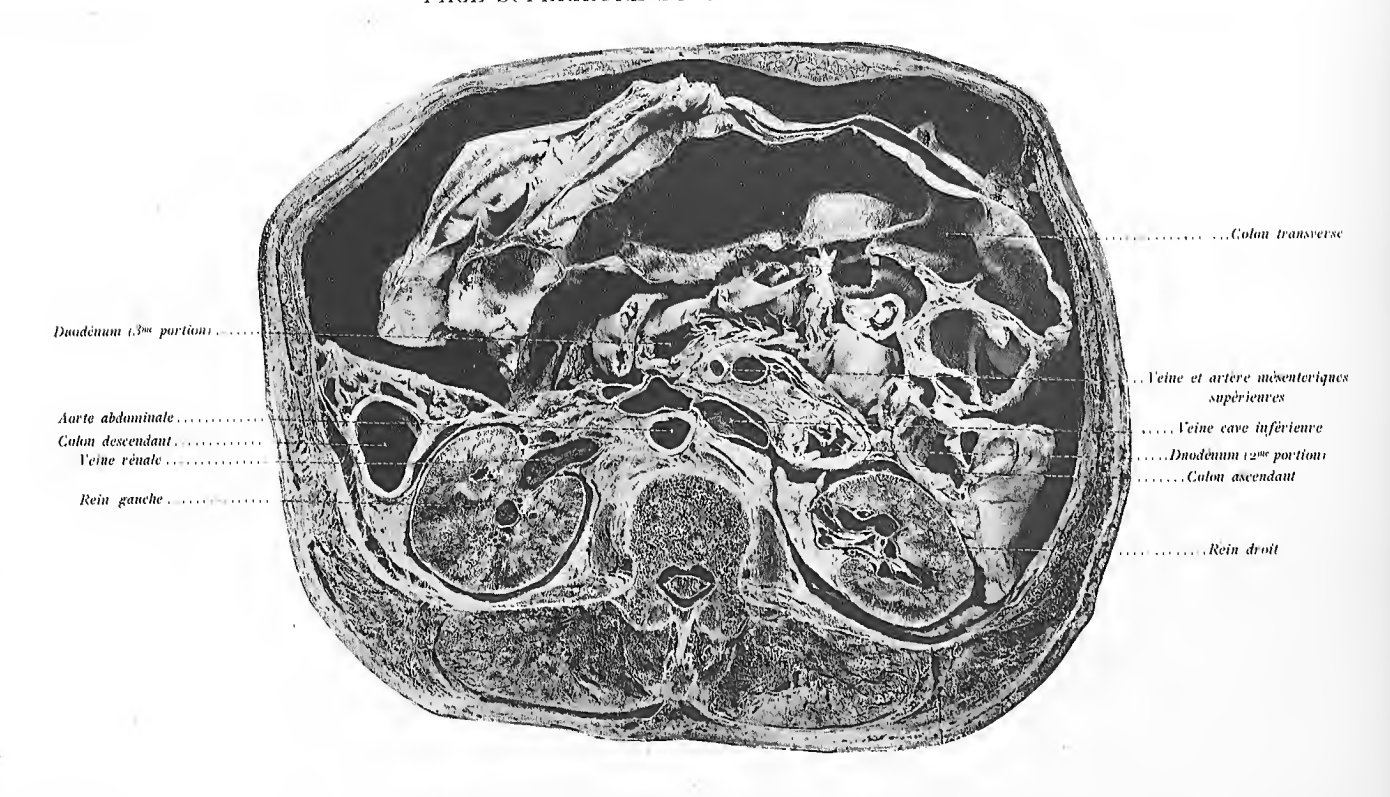
COUPE DE TRONÇONNAGE PASSANT PAR LE PYLORE

FACE SUPÉRIEURE DU SEGMENT INFÉRIEUR



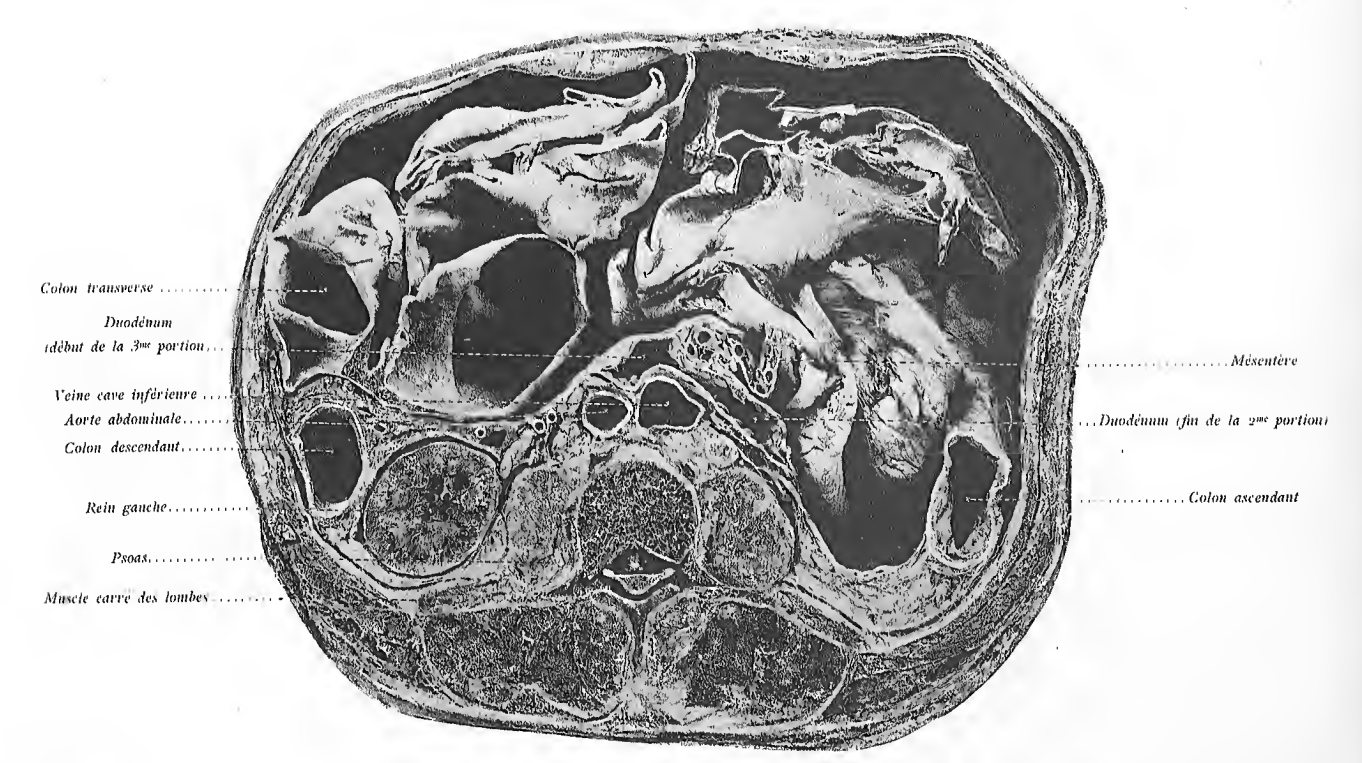
COUPE DE TRONÇONNAGE PASSANT PAR LE COLON TRANSVERSE

FACE SUPÉRIEURE DU SEGMENT INFÉRIEUR



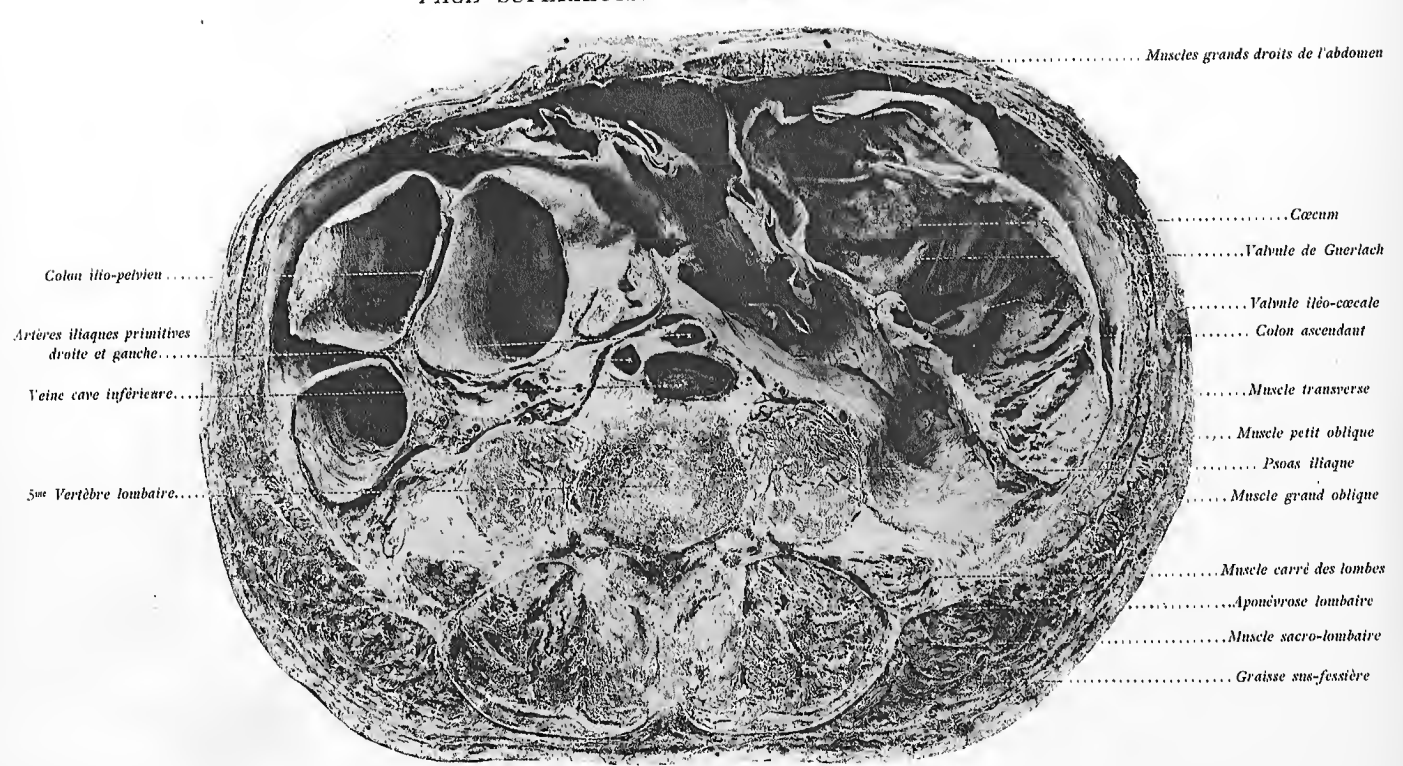
COUPE DE TRONÇONNAGE
PASSANT PAR L'ANGLE INFÉRIEUR DU DUODÉNUM

FACE SUPÉRIEURE DU SEGMENT INFÉRIEUR



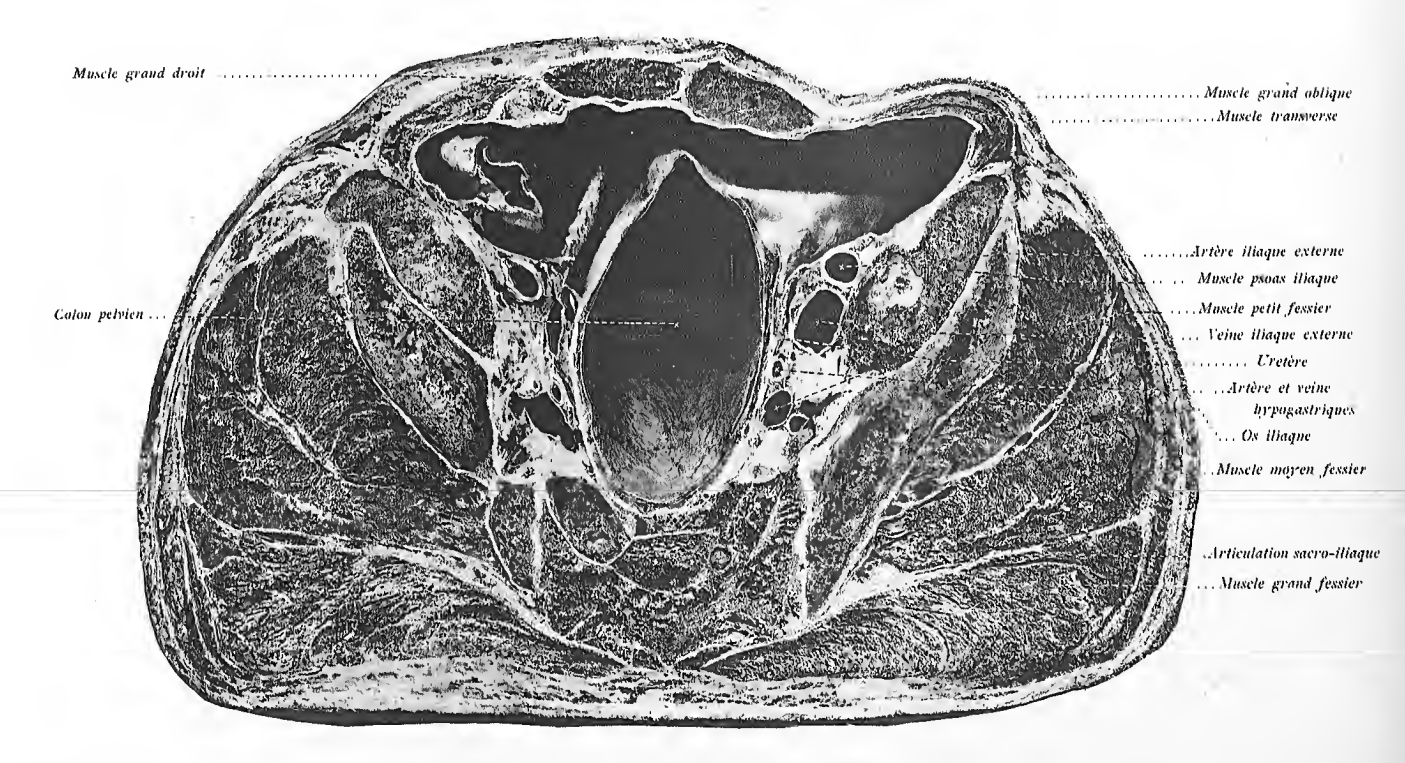
COUPE DE TRONÇONNAGE
PASSANT AU DESSOUS DE LA BIFURCATION DE L'AORTE

FACE SUPÉRIEURE DU SEGMENT INFÉRIEUR



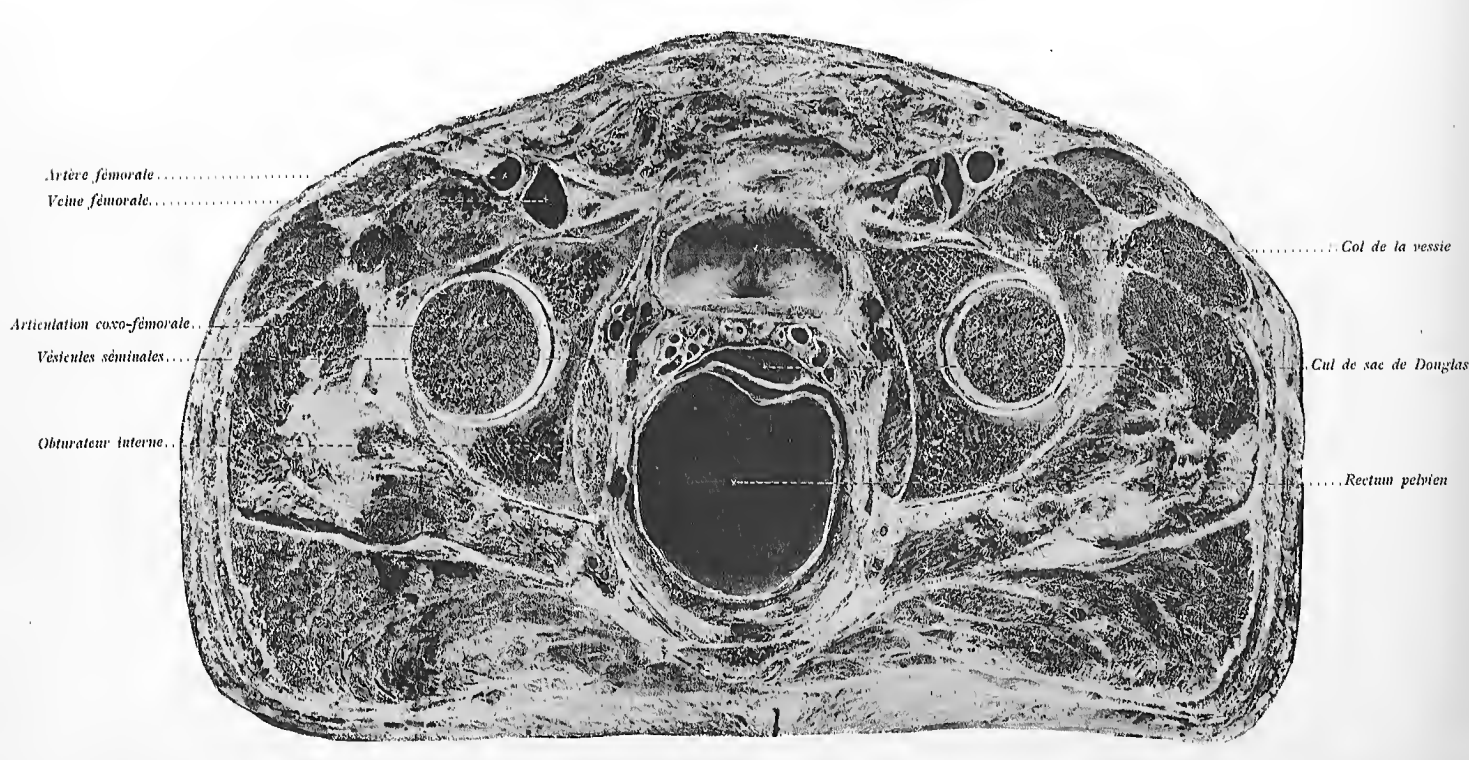
COUPE DE TRONÇONNAGE
PASSANT AU-DESSUS DE LA GRANDE ÉCHANCRURE SCIATIQUE

FACE SUPÉRIEURE DU SEGMENT INFÉRIEUR



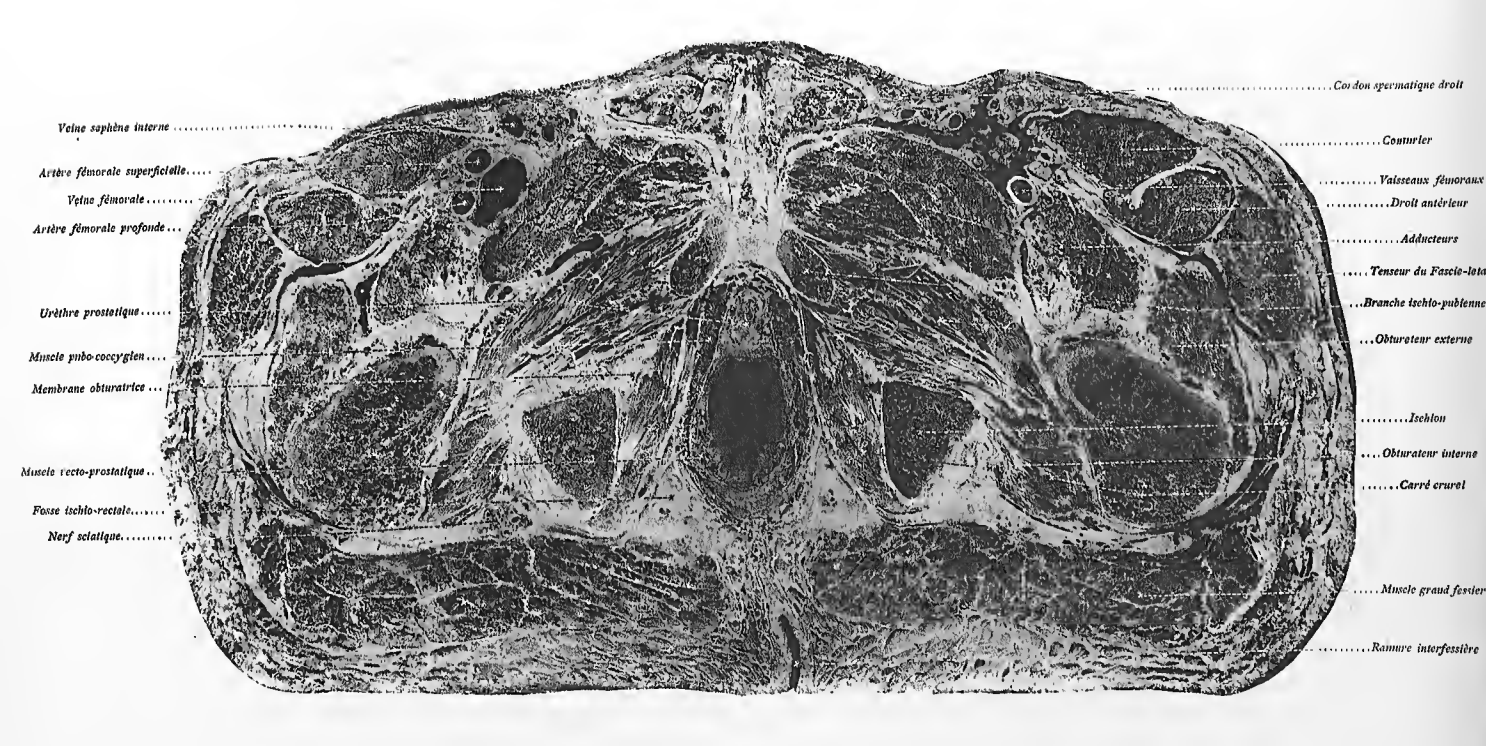
COUPE DE TRONÇONNAGE
PASSANT PAR LES DEUX ARTICULATIONS COXO-FÉMORALES

FACE SUPÉRIEURE DU SEGMENT INFÉRIEUR



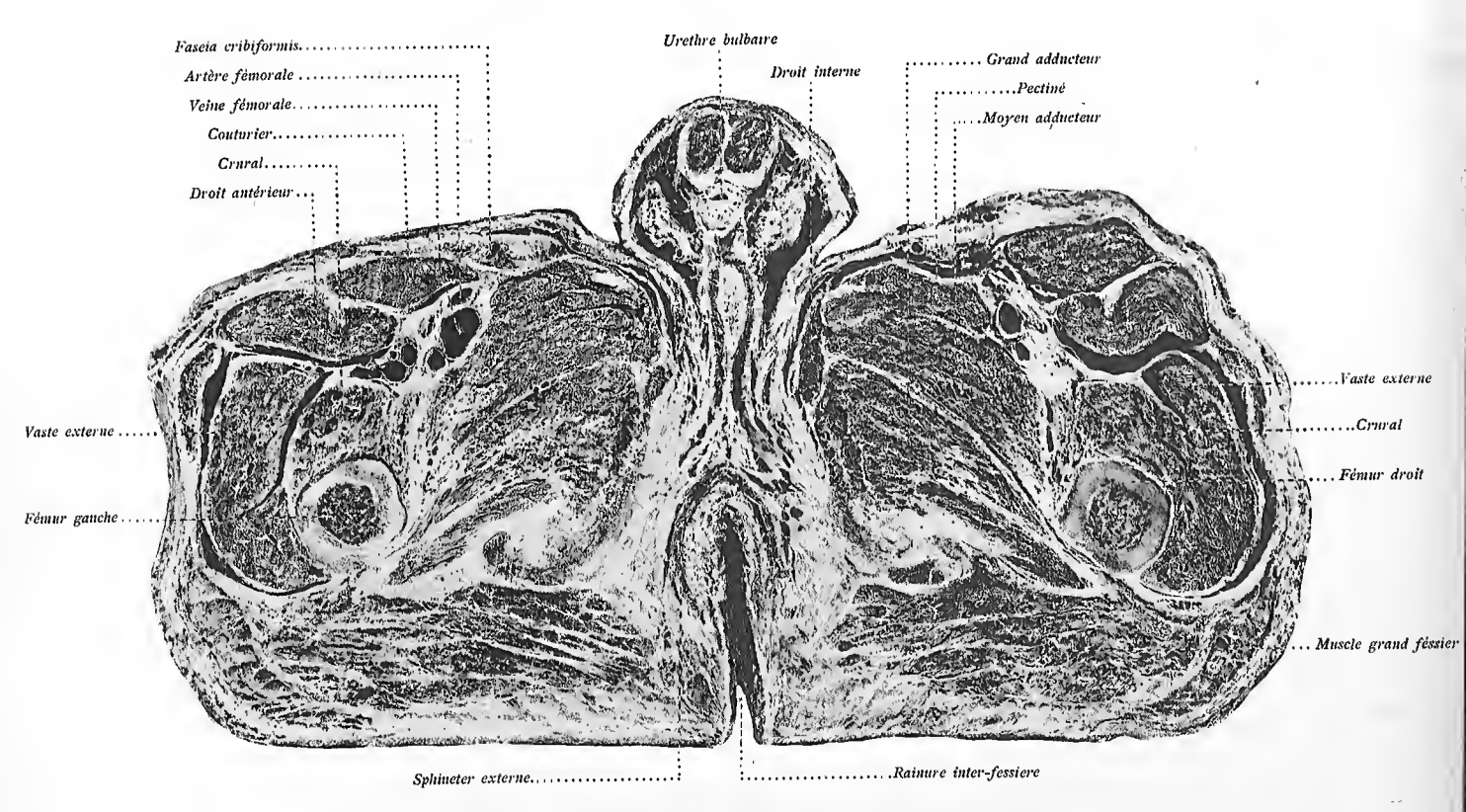
COUPE DE TRONÇONNAGE SOUS-PUBIENNE

FACE SUPÉRIEURE DU SEGMENT INFÉRIEUR

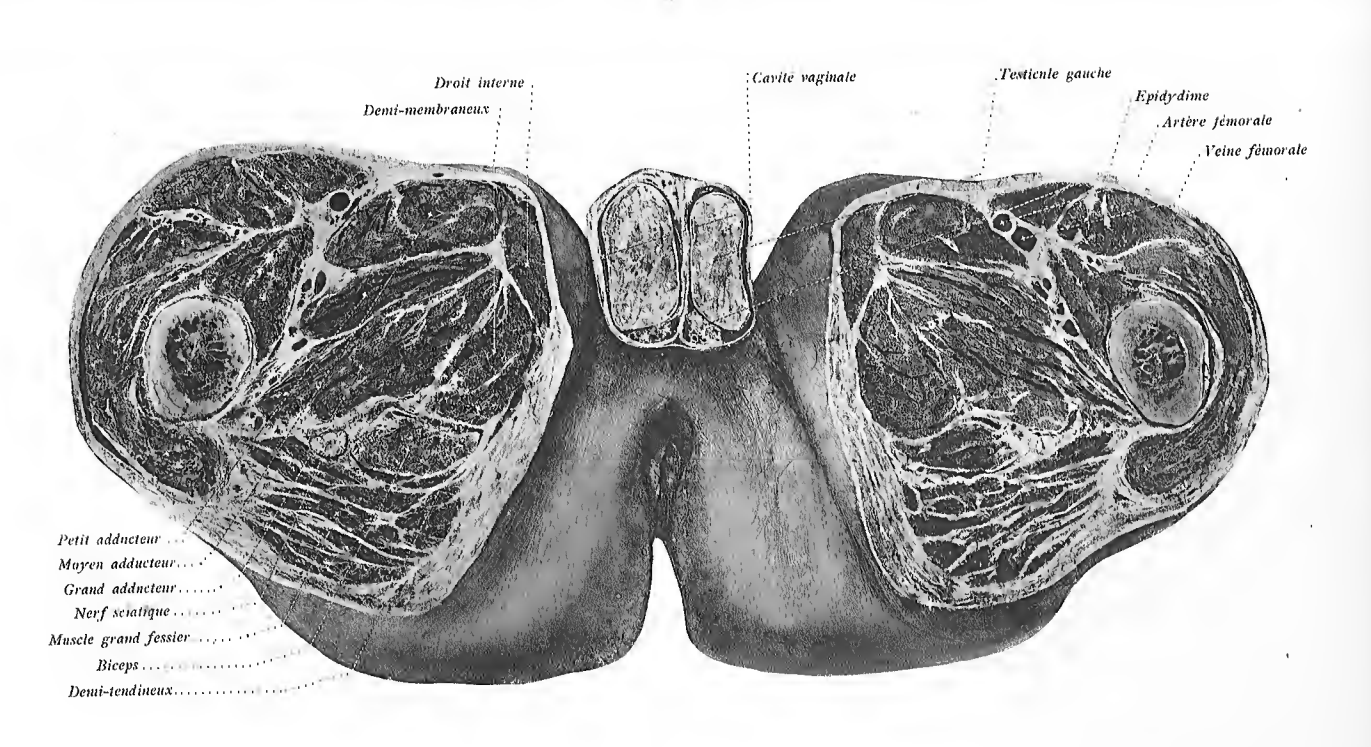


COUPE DE TRONÇONNAGE SUS-PÉRINÉALE

FACE SUPÉRIEURE DU SEGMENT INFÉRIEUR



COUPE DE TRONÇONNAGE SOUS-PÉRINÉALE



COUPE DE TRONÇONNAGE CHEZ L'HOMME PASSANT PAR L'OMBILIC

HORS SÉRIE

